Gastrointestinální trakt I.část

MUDr. Bártová

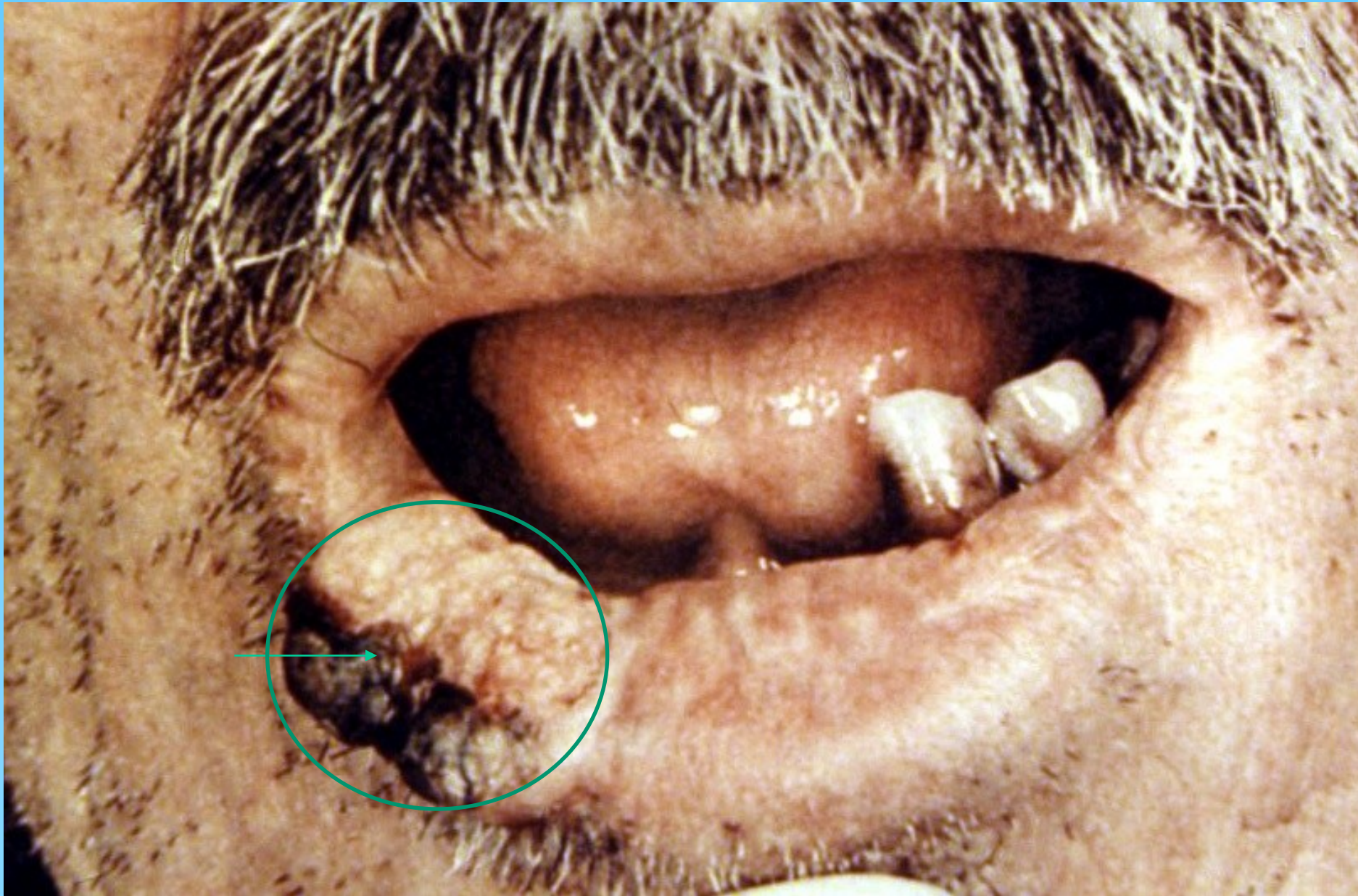

Karcinom rtu



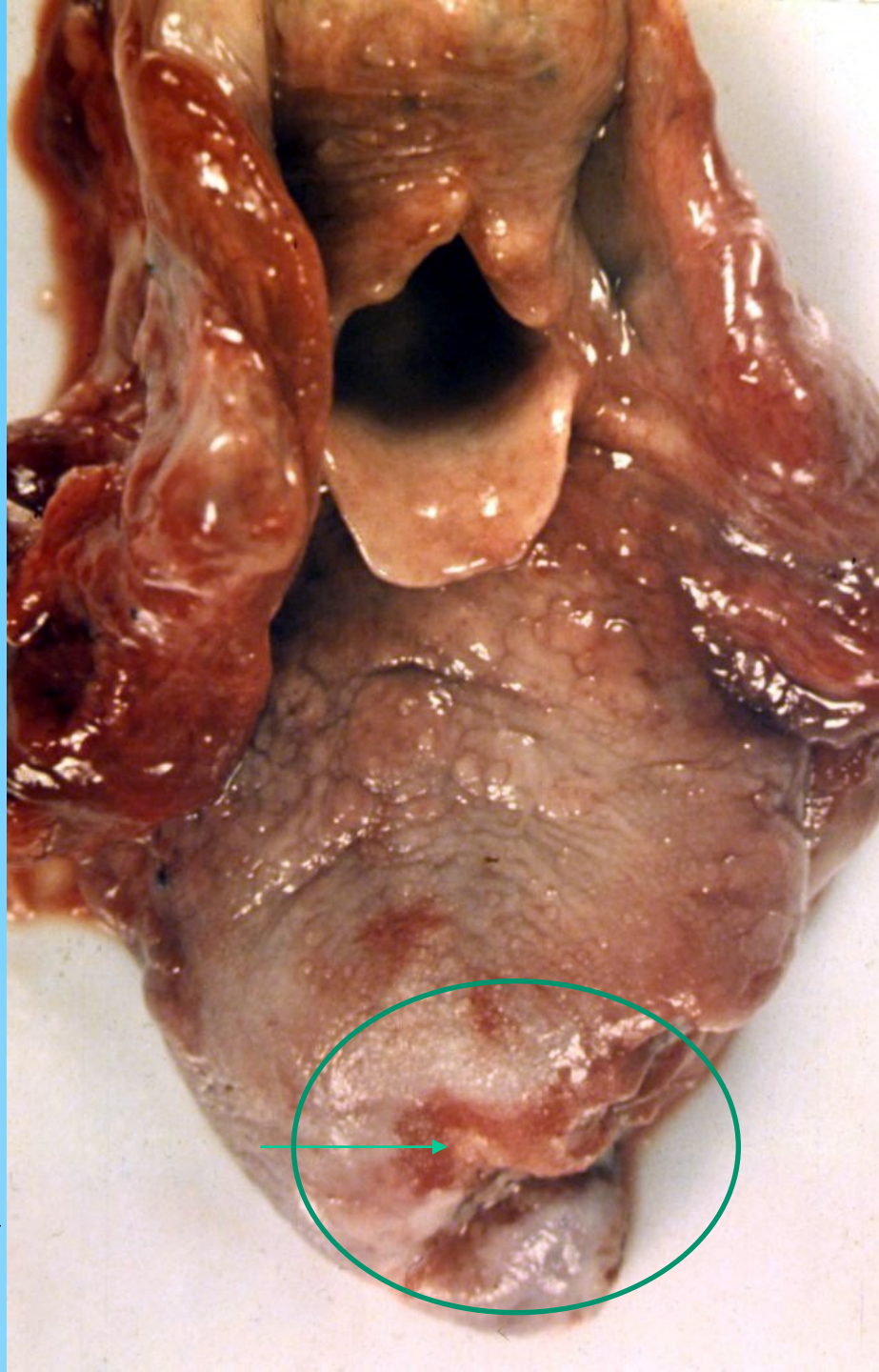

Karcinom jazyka



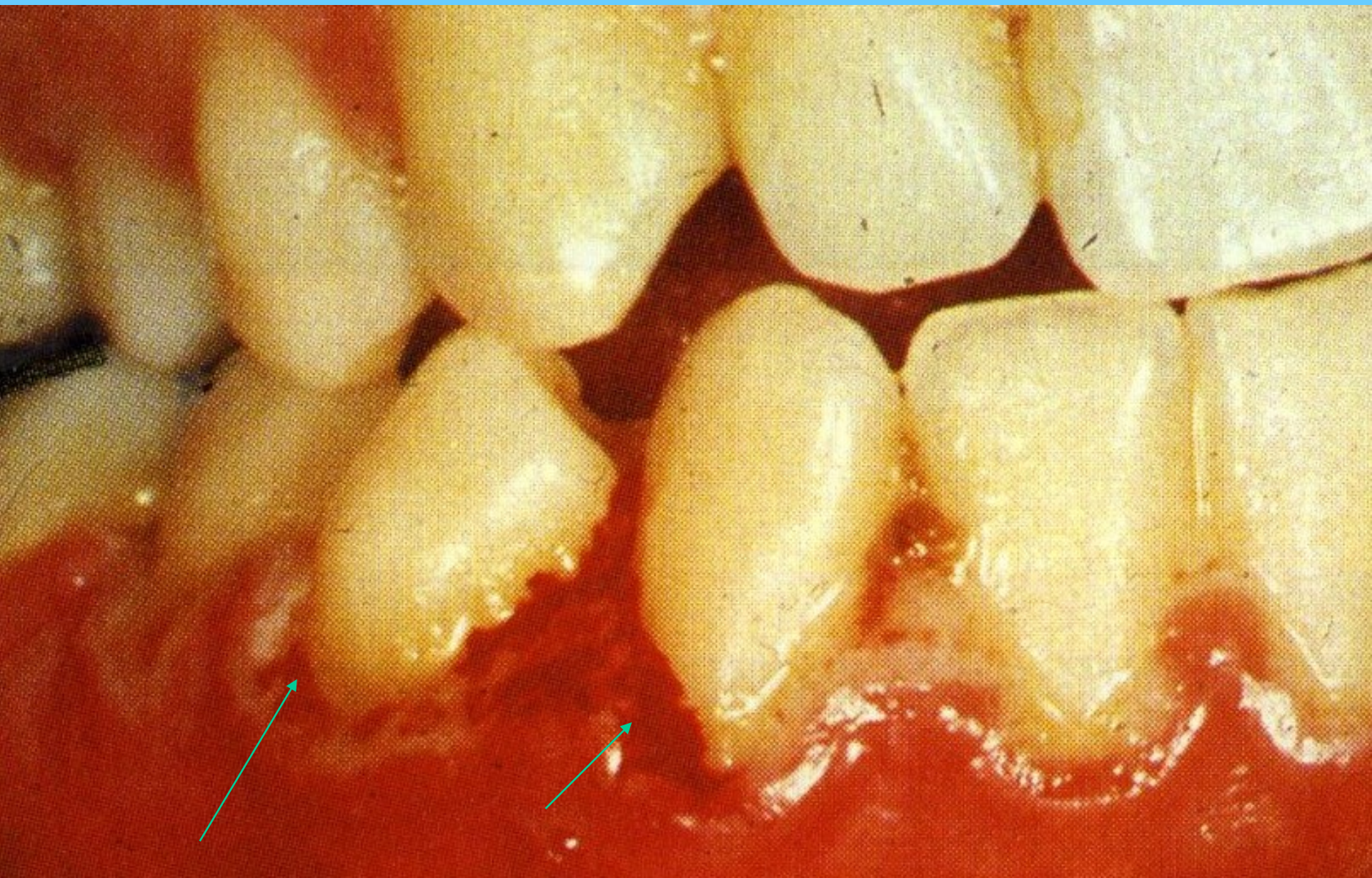

Gingivitis- paradentóza

Periapikální absces

(zubní váček)



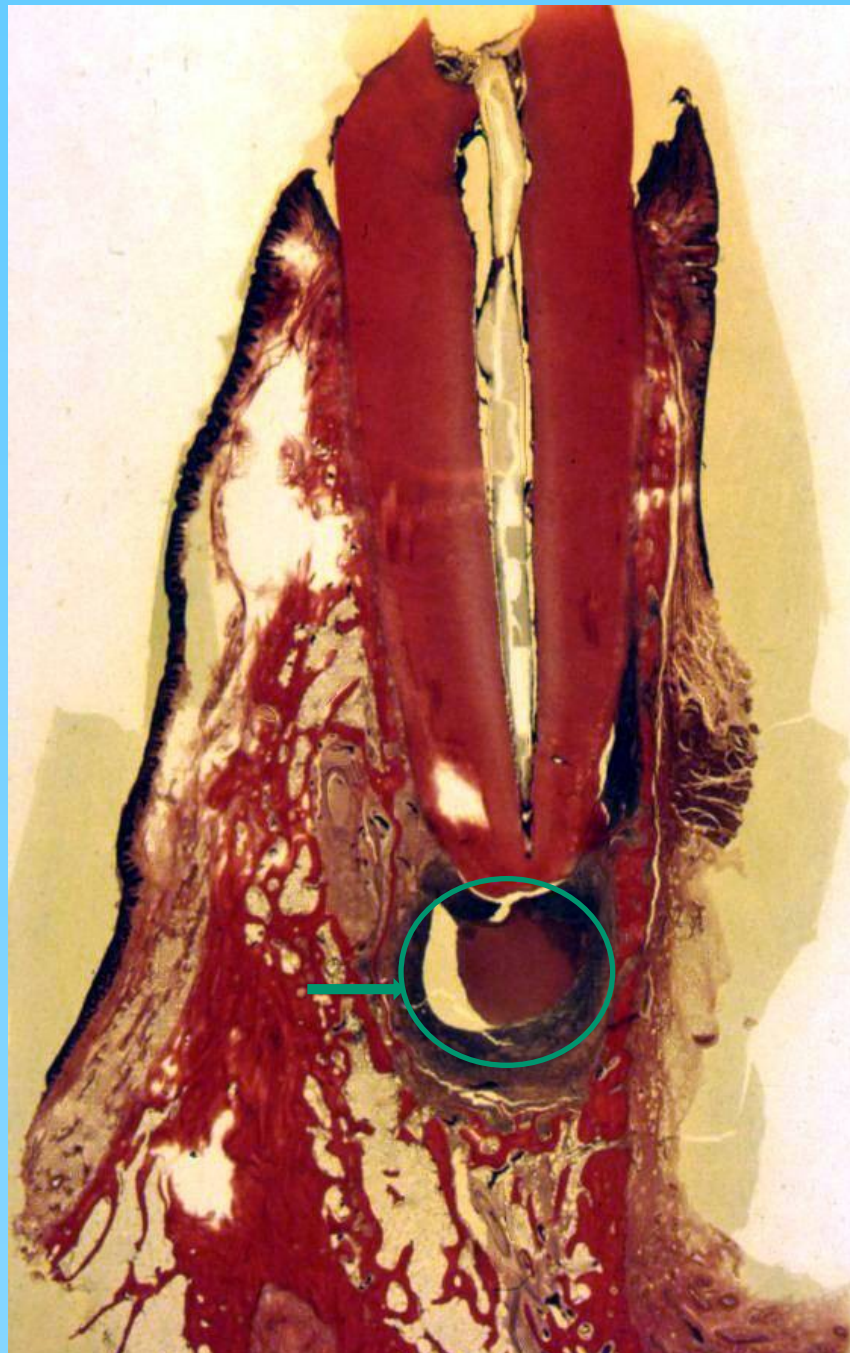

Nemoci jícnu

a) Psychogenní podklad



Dysfagie – pálení žáhy (ruminace)

b) Organický podklad



**Stenózy – pozánětlivé (c.těl)
nádorové
vředy**

Ulcerózní ezofagitis



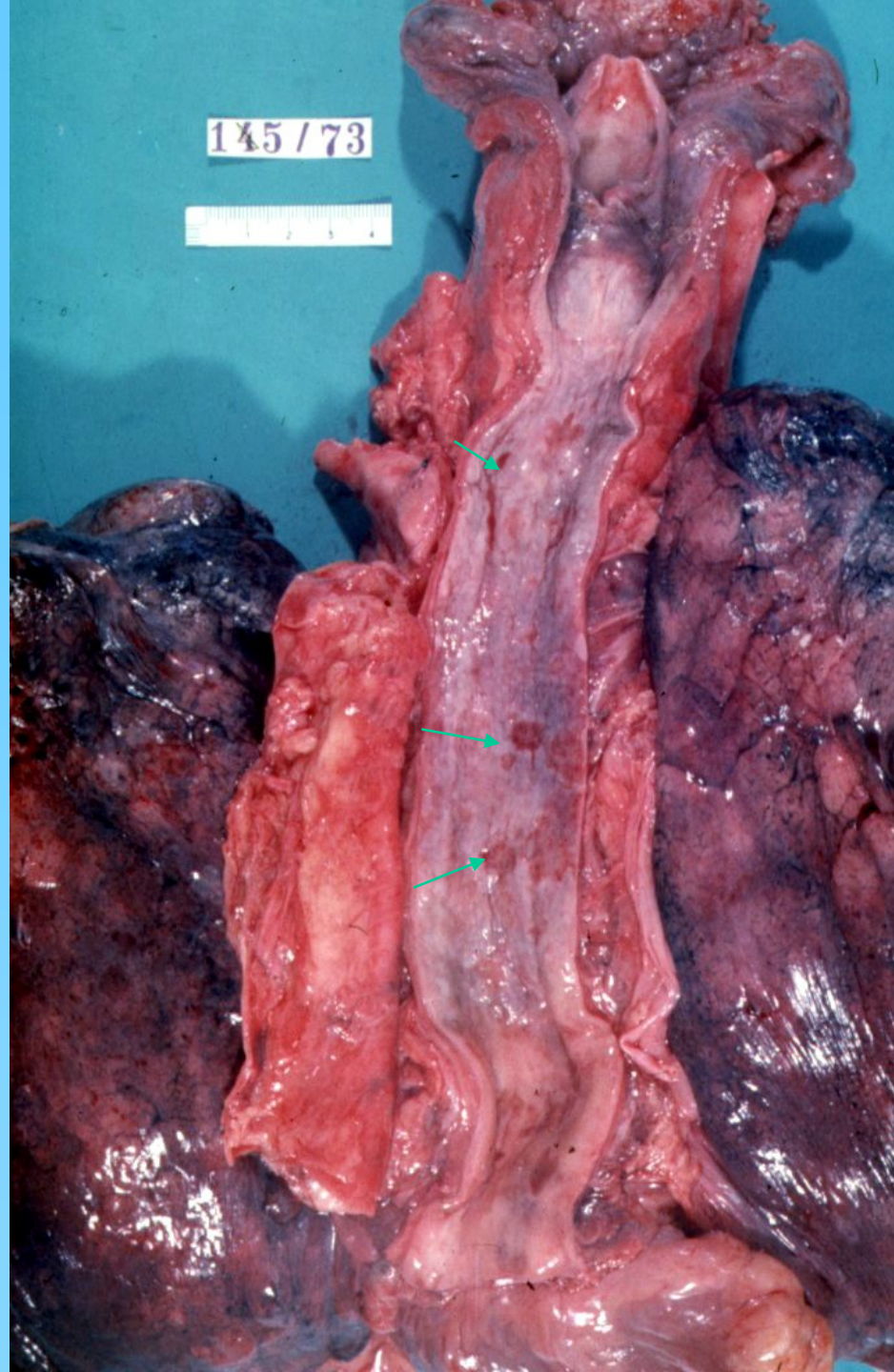

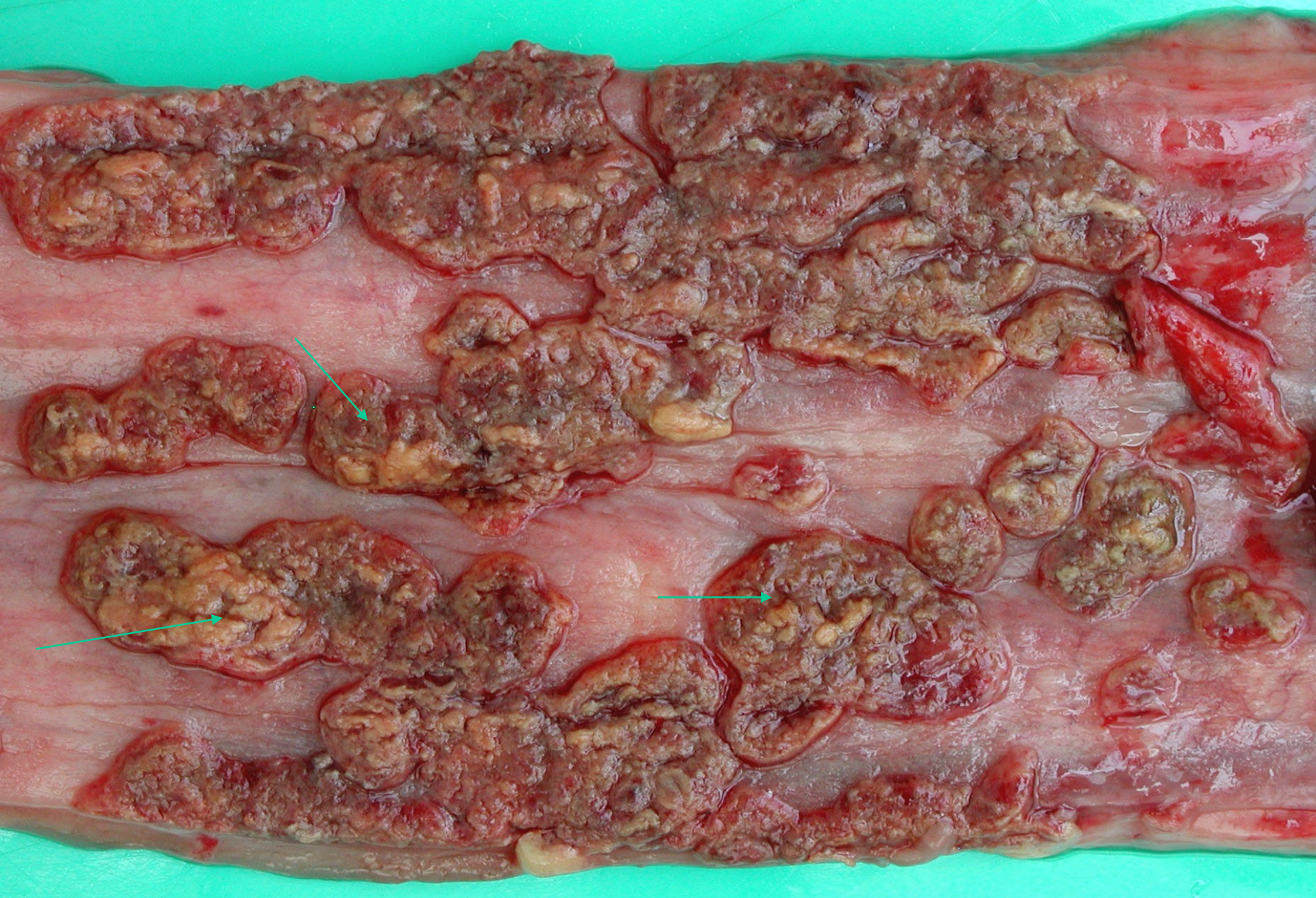

Jícen - mykotická.ezofagitis - detail

1
2
3
4
5
6
7
ÚP I, LF a VFN Praha



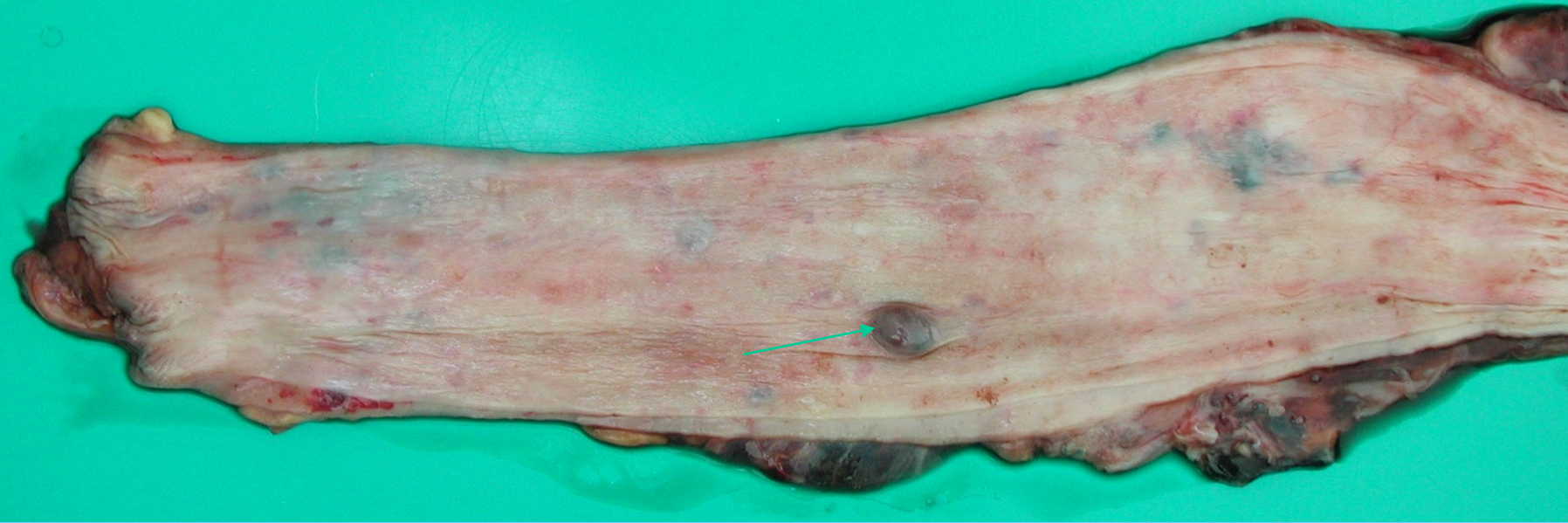

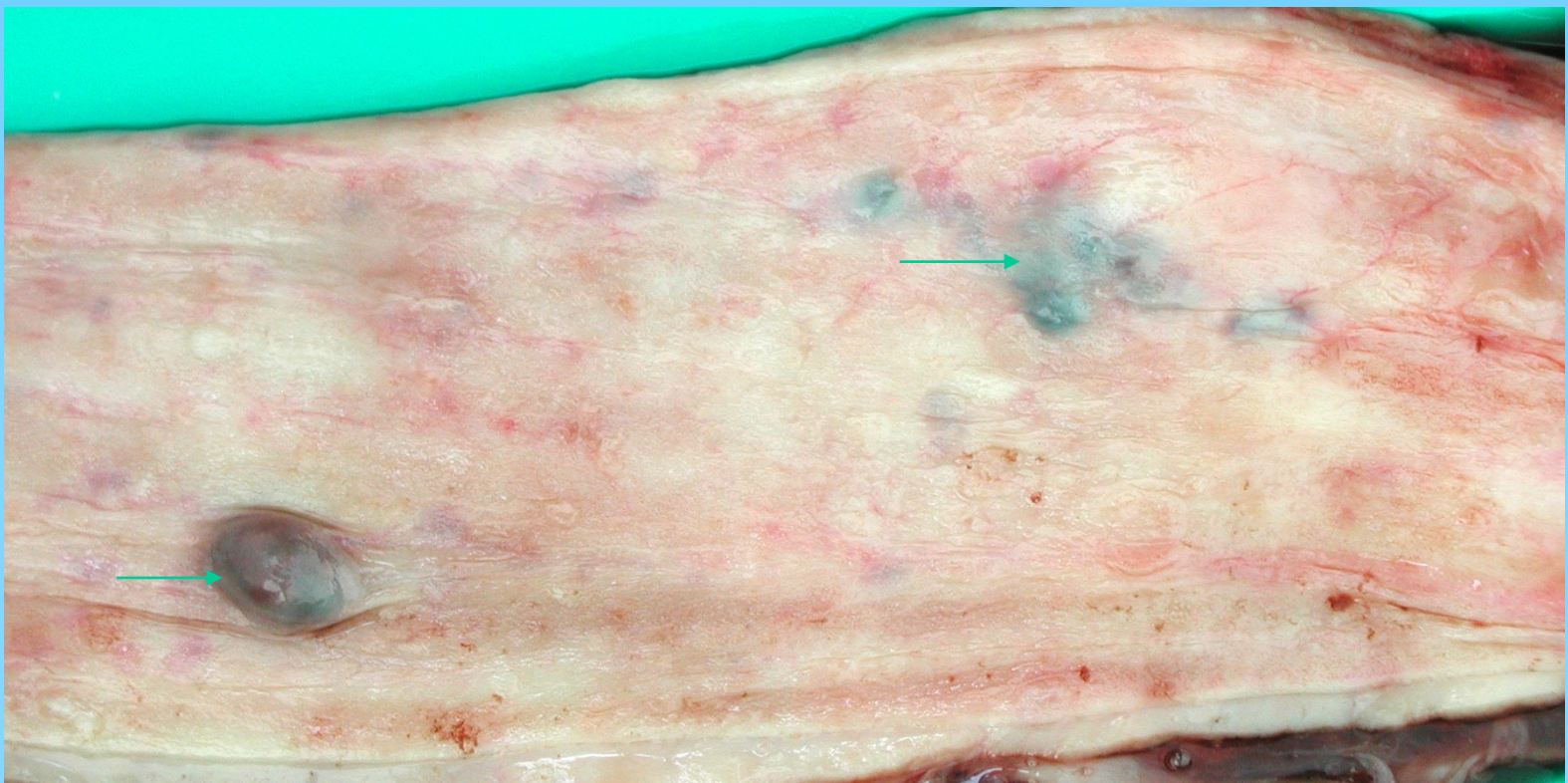

žícnové
varixy



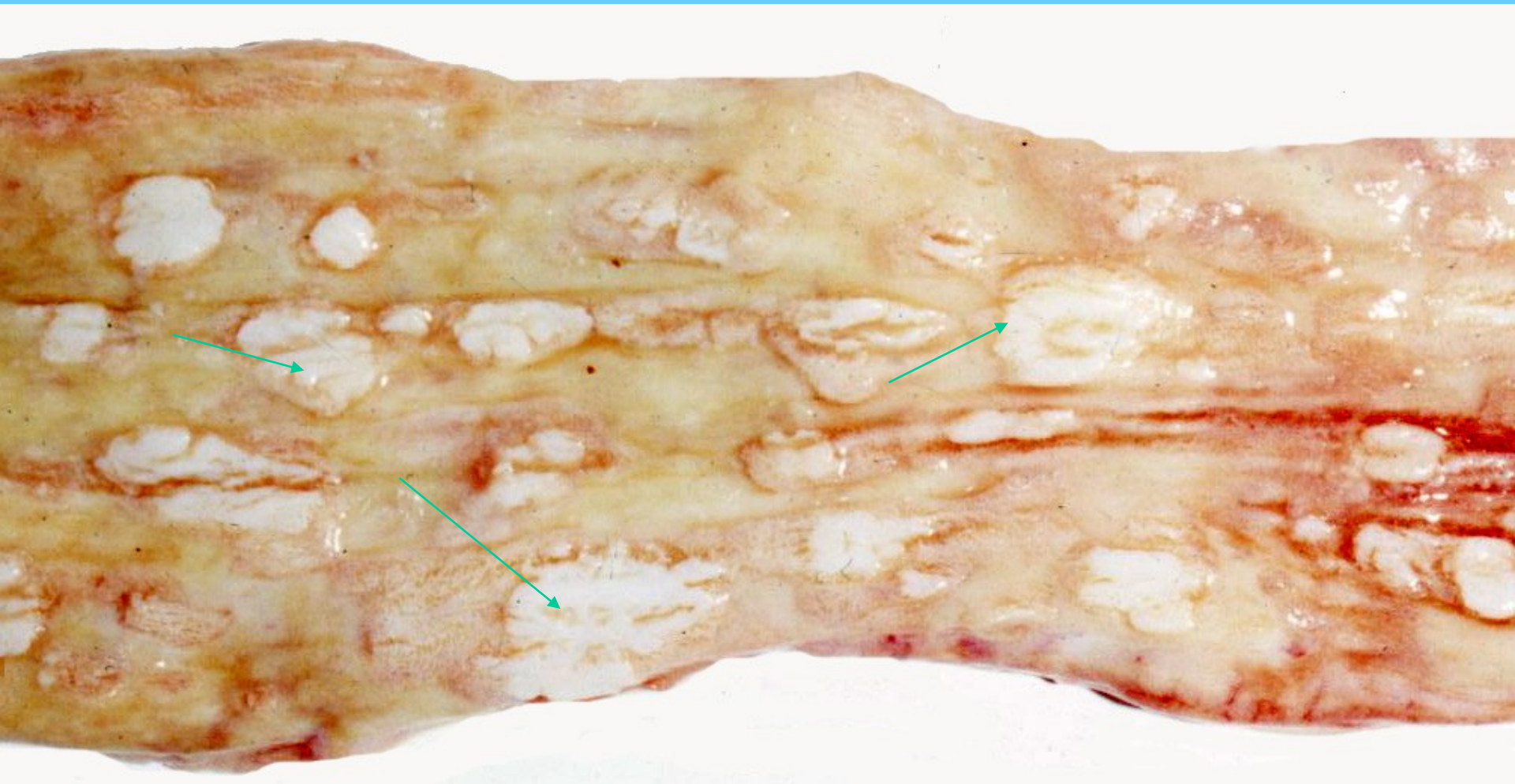

Leukoplakie jícnu

Ulcerózní karcinom
jícnu





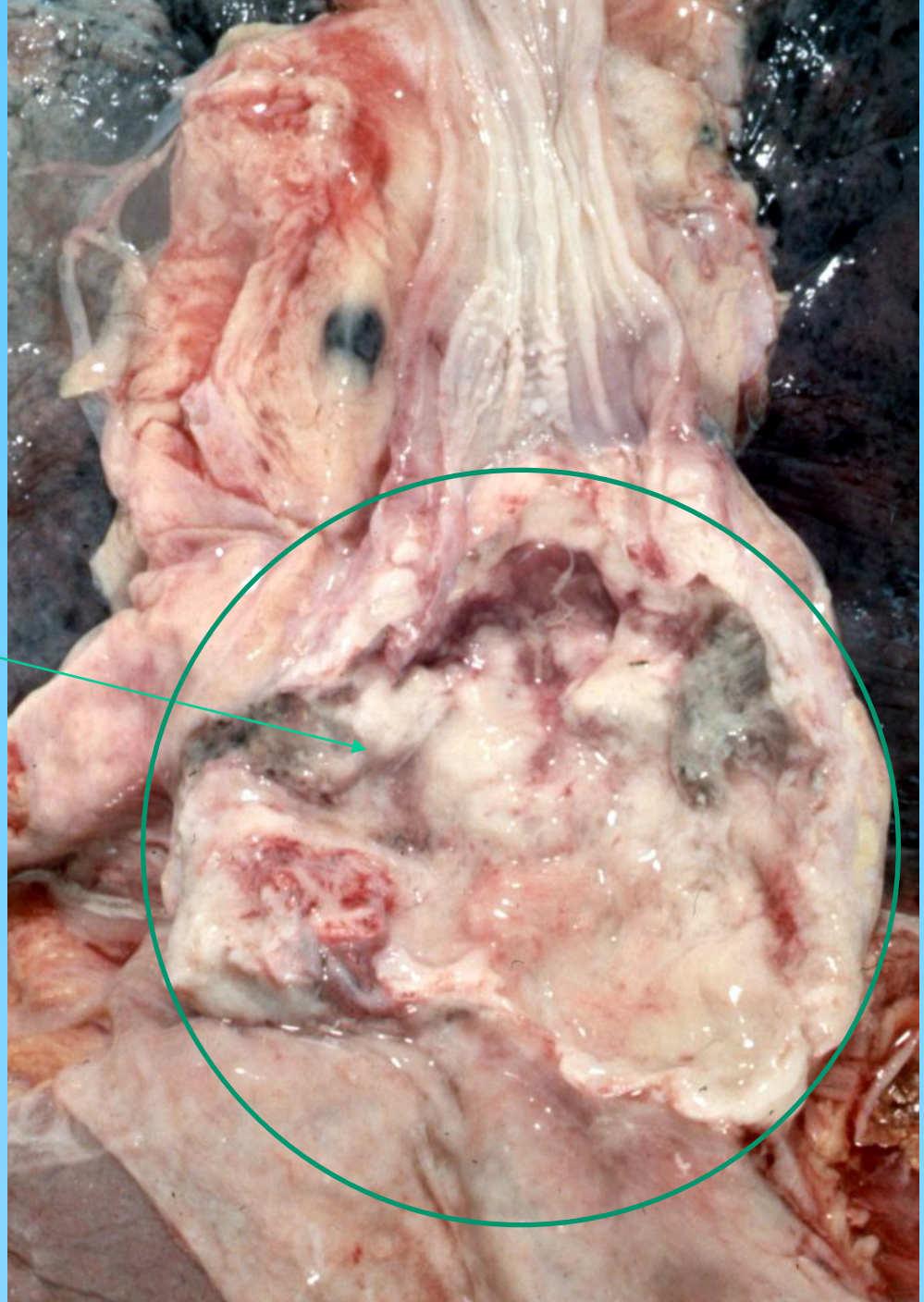

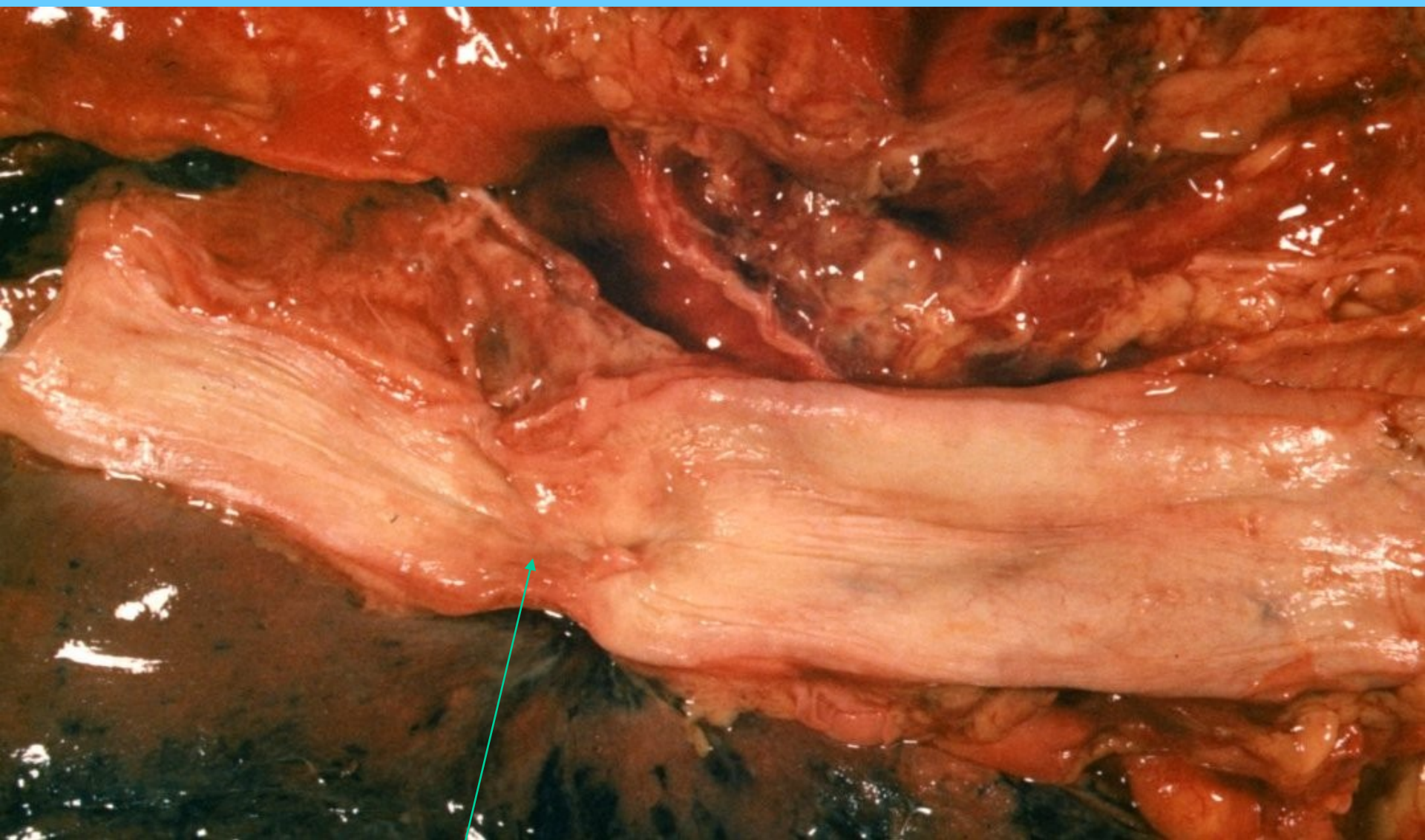

Skirhotický karcinom jícnu se stenózou

Nemoci žaludku

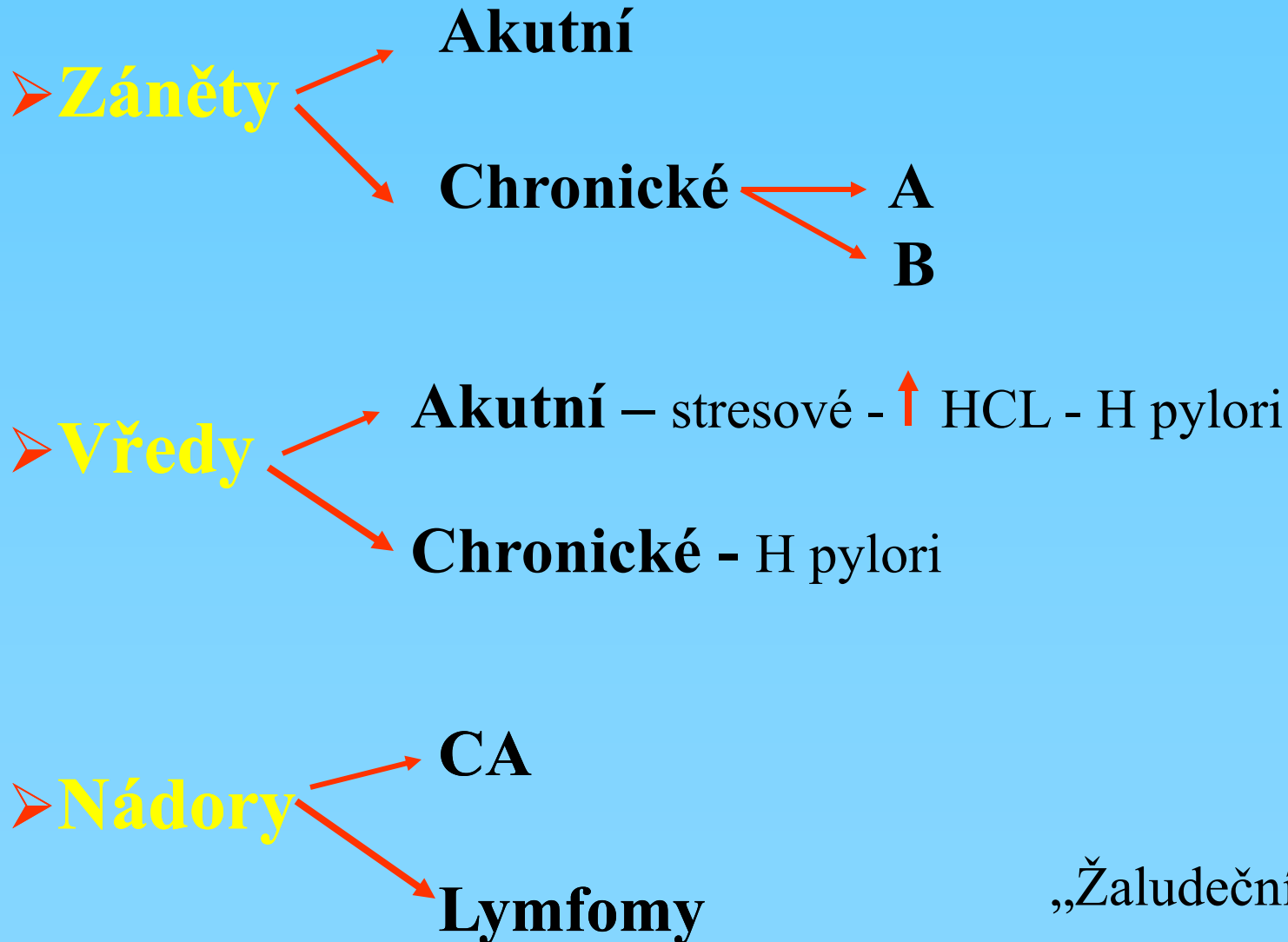

„Žaludeční neuróza“

- Gastroduodenální
vředy



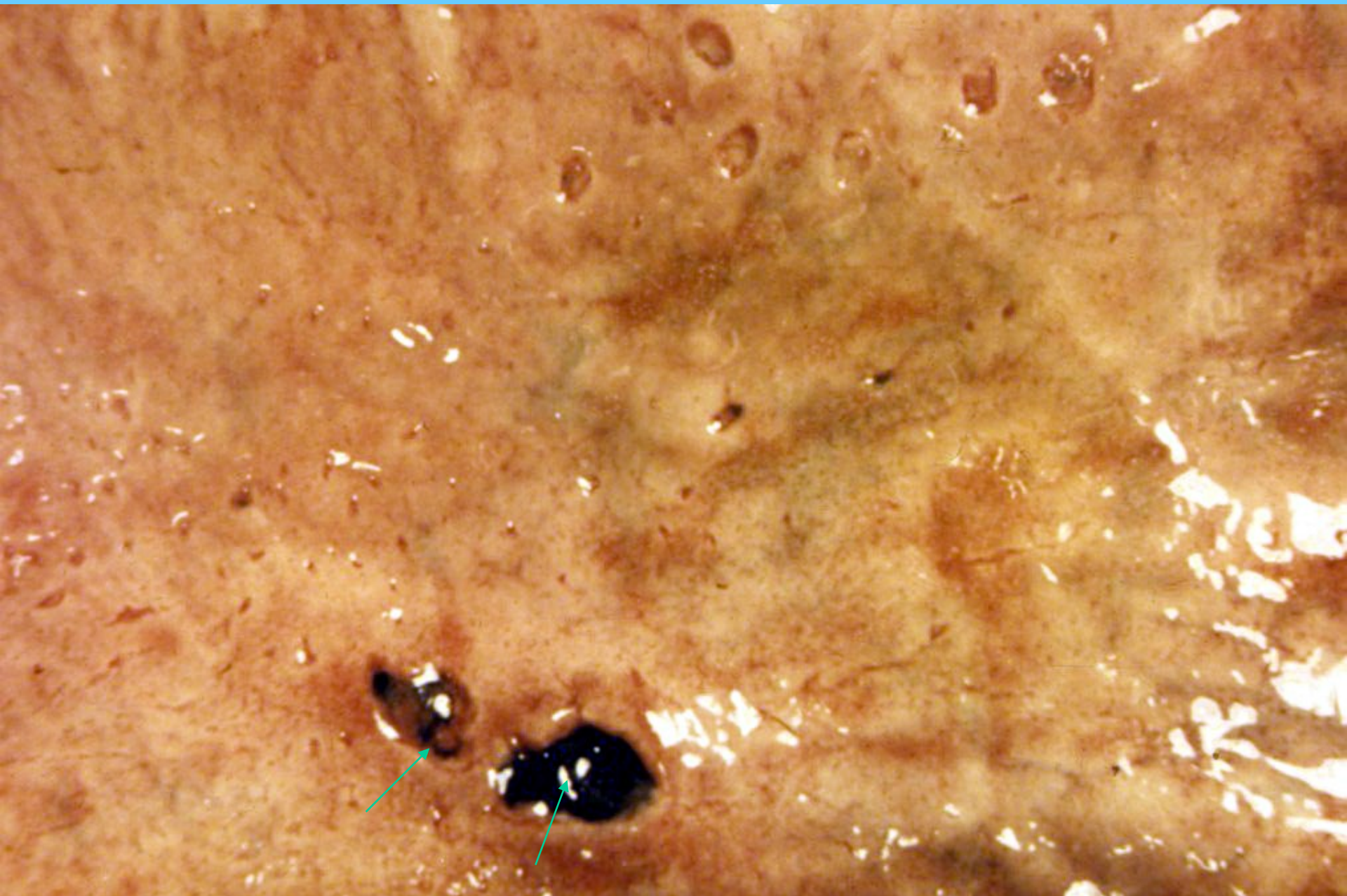

Dva akutní žaludeční vředy a četné eroze

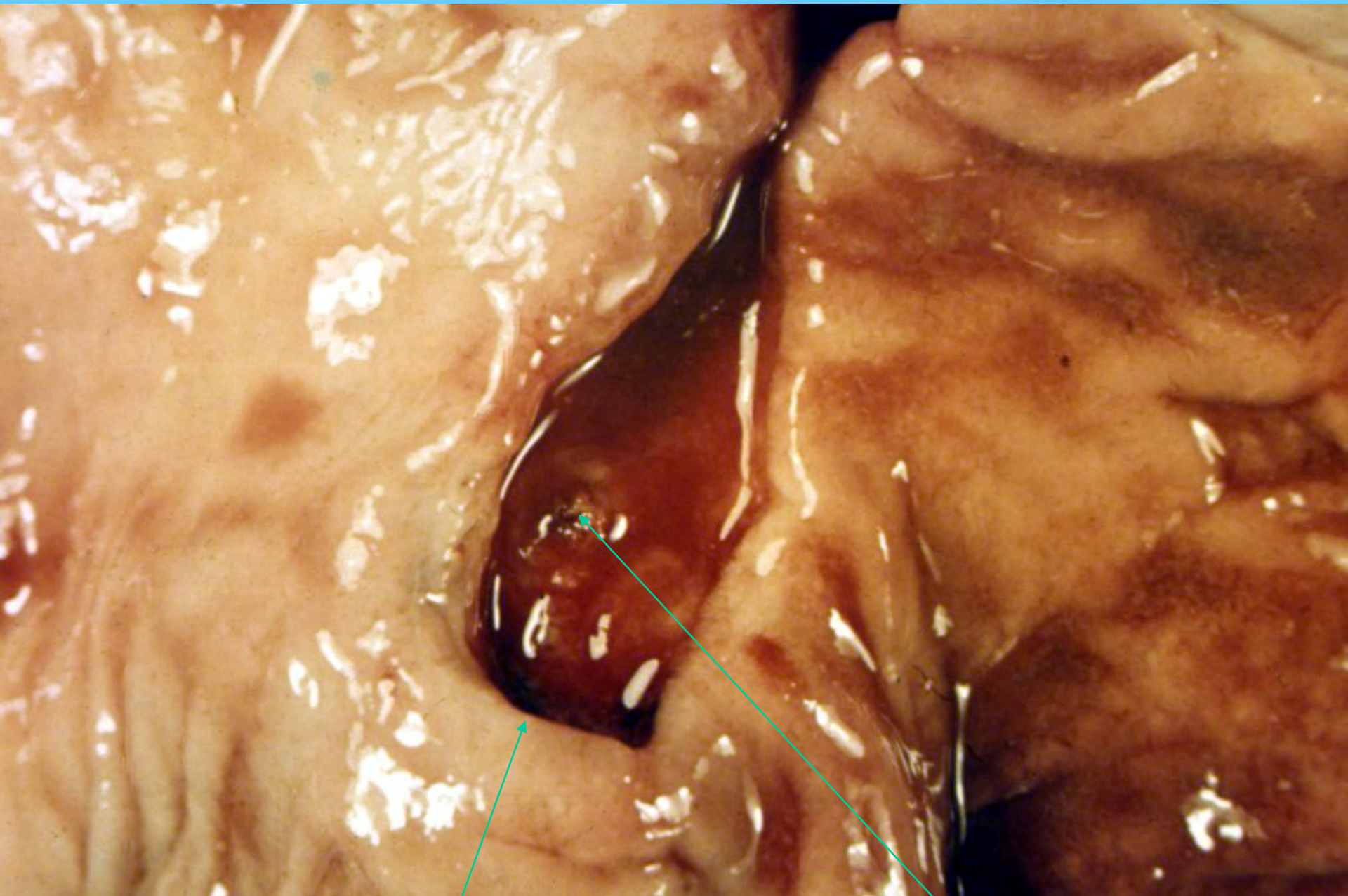

Chronický žaludeční vřed s arrodovanou krvácející cévou ve spodině

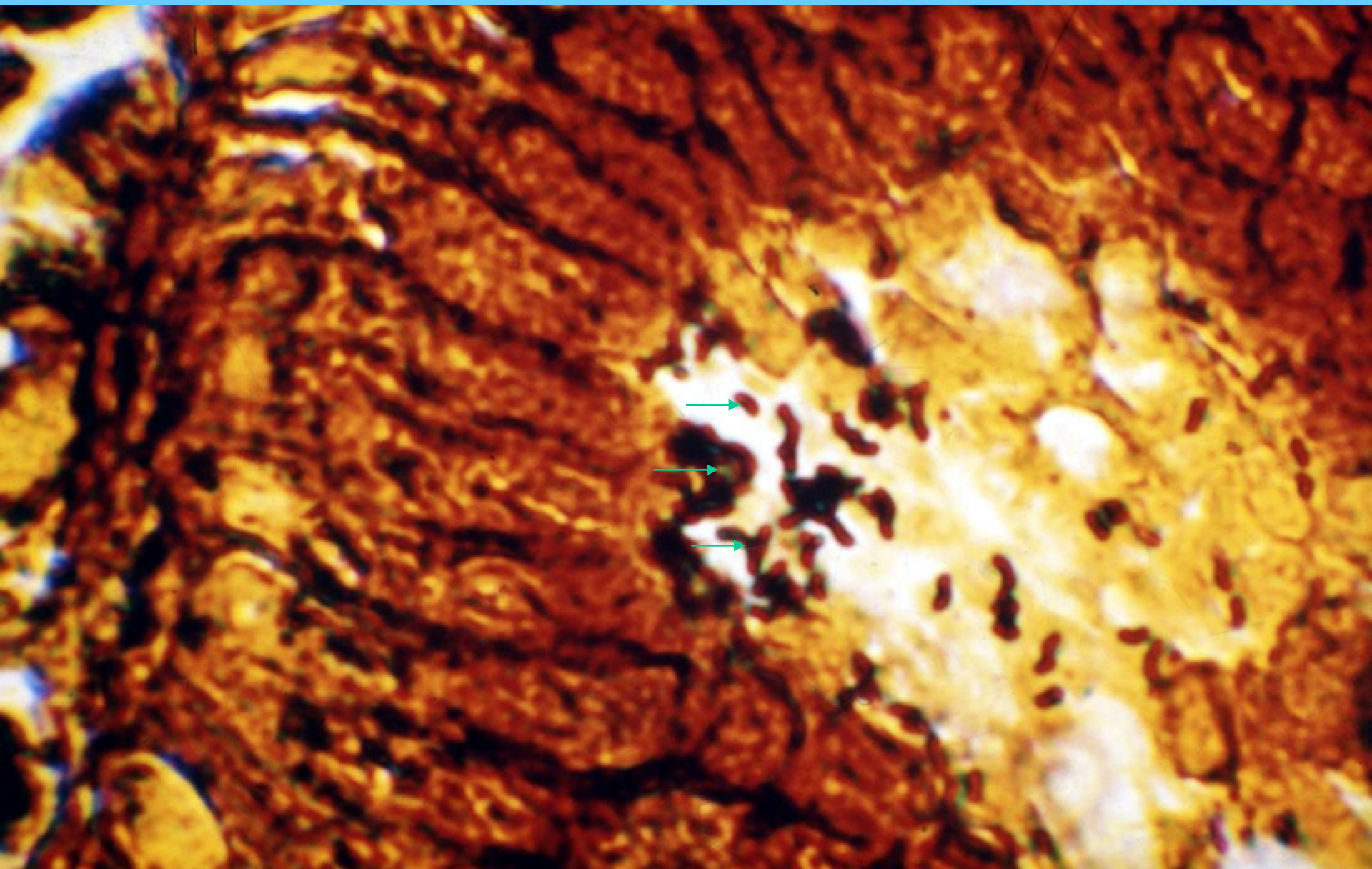

Helicobacter pylori v hleny žlásky (stříbření)

Nádory žaludku



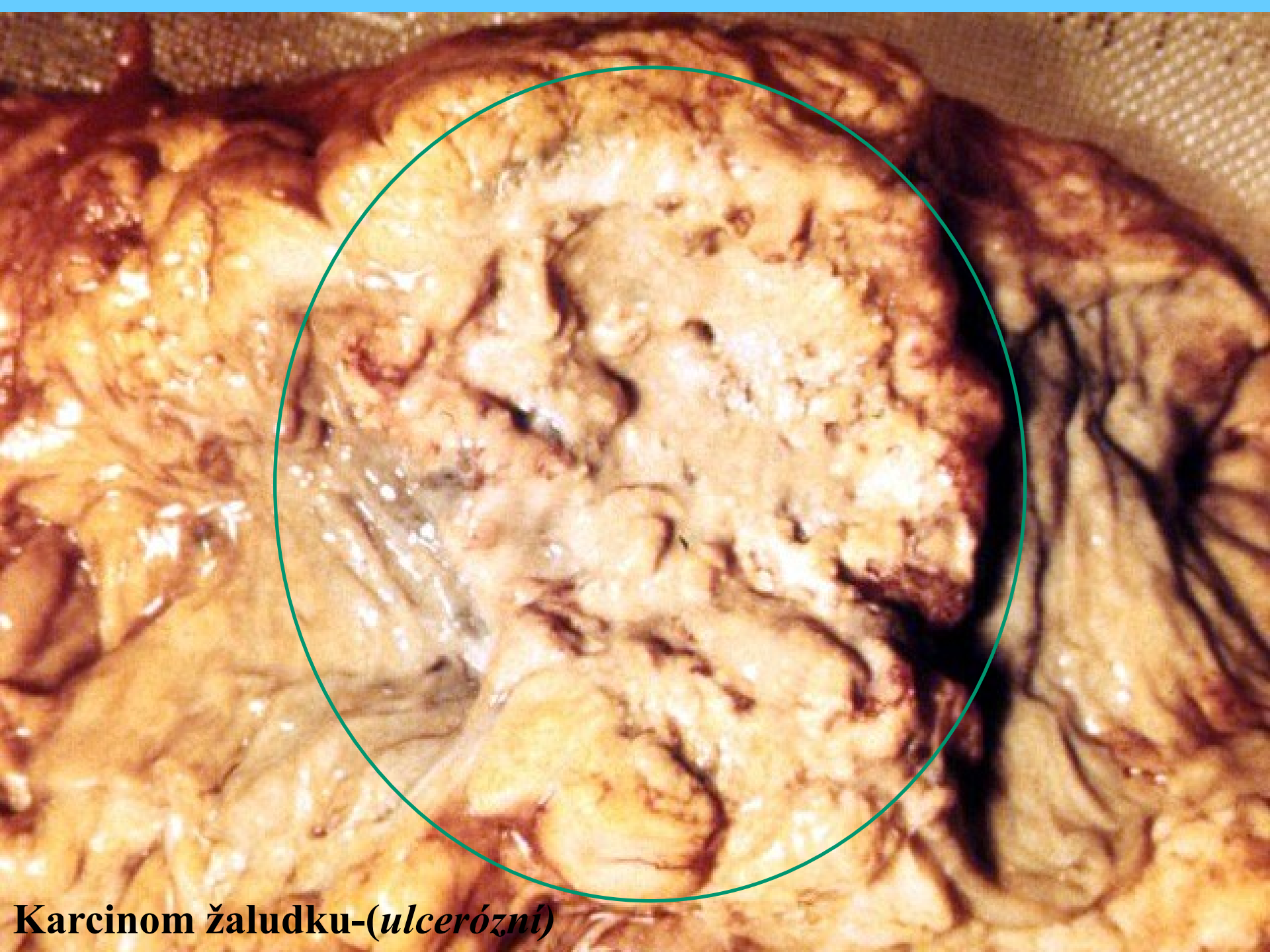

Karcinom žaludku-(*ulcerózní*)





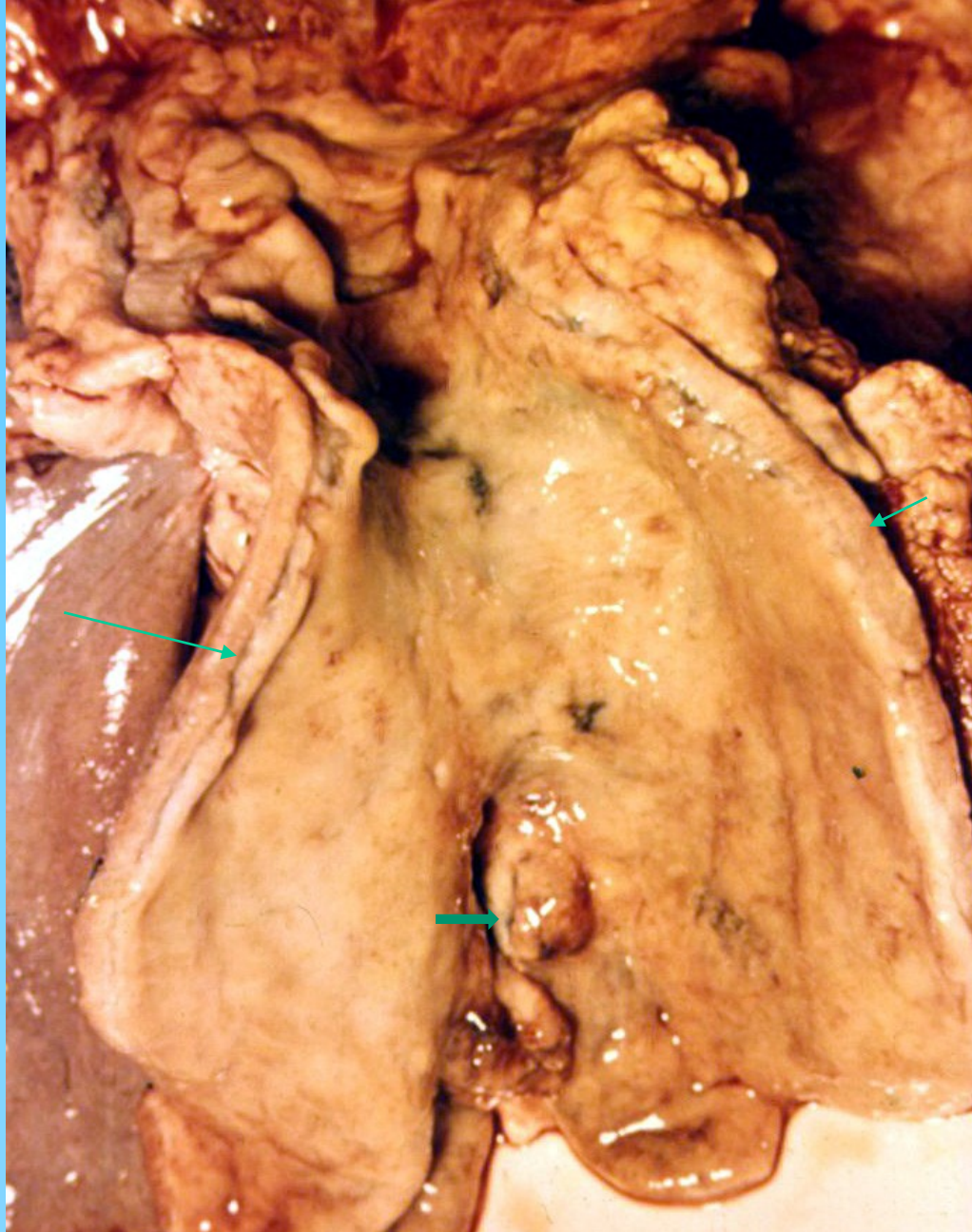

Karcinom žaludku (*polypózní a difuzní skirhus*)



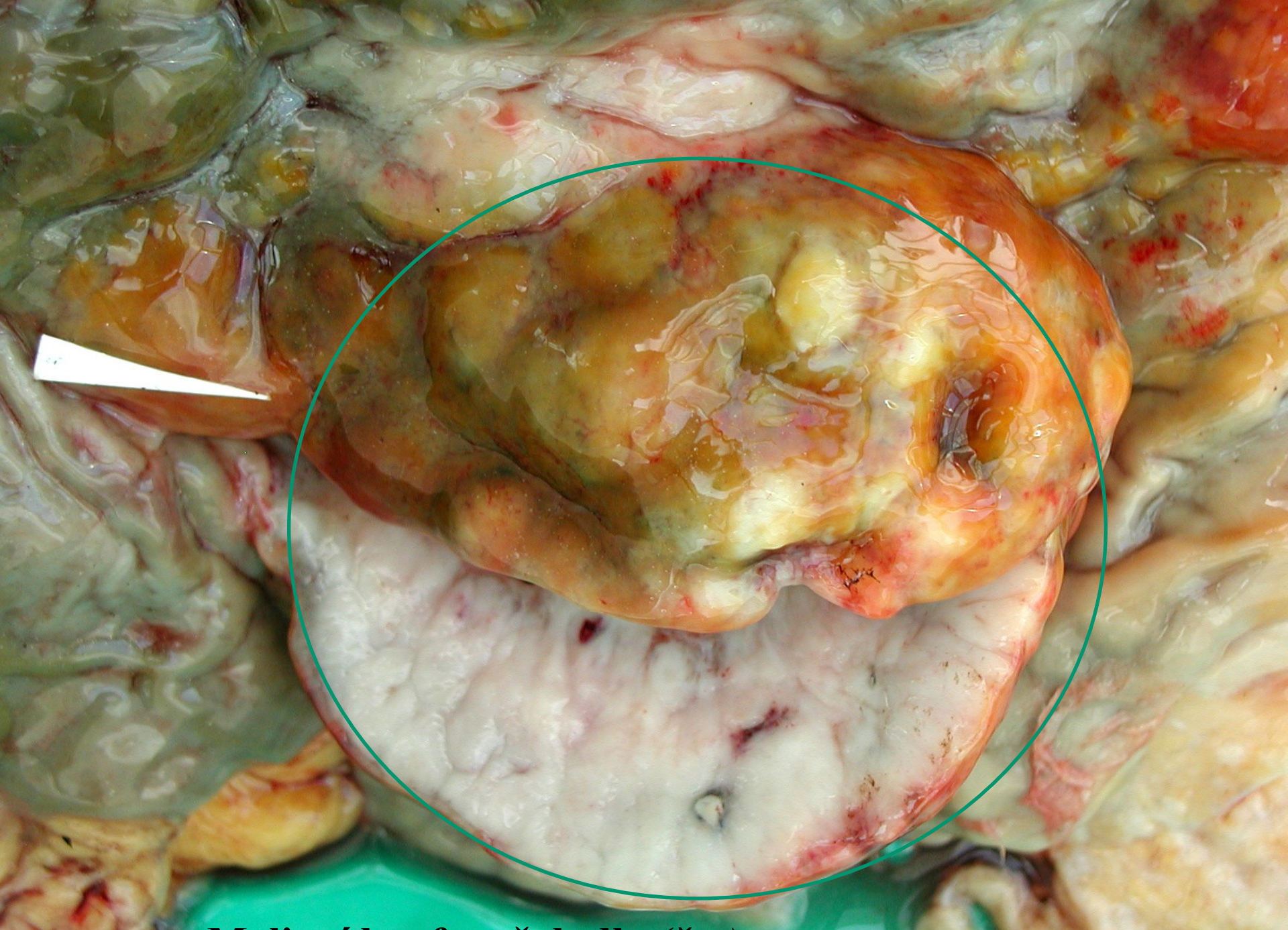

Maligní lymfom žaludku(řez)

Nemoci střev

Záněty  **Akutní –**
Chronické – alergie – coeliakie
idiopatické – M.Crohn
ulcerózní kolitis

Nádory  **Benigní - polypy (adenomy)**
Maligní-karcinomy,lymfomy,karcinoidy,ostat

Divertikly

Psychogenní – dysmikrobie – „dráždivý tračník“

Poruchy průchodnosti

Záněty



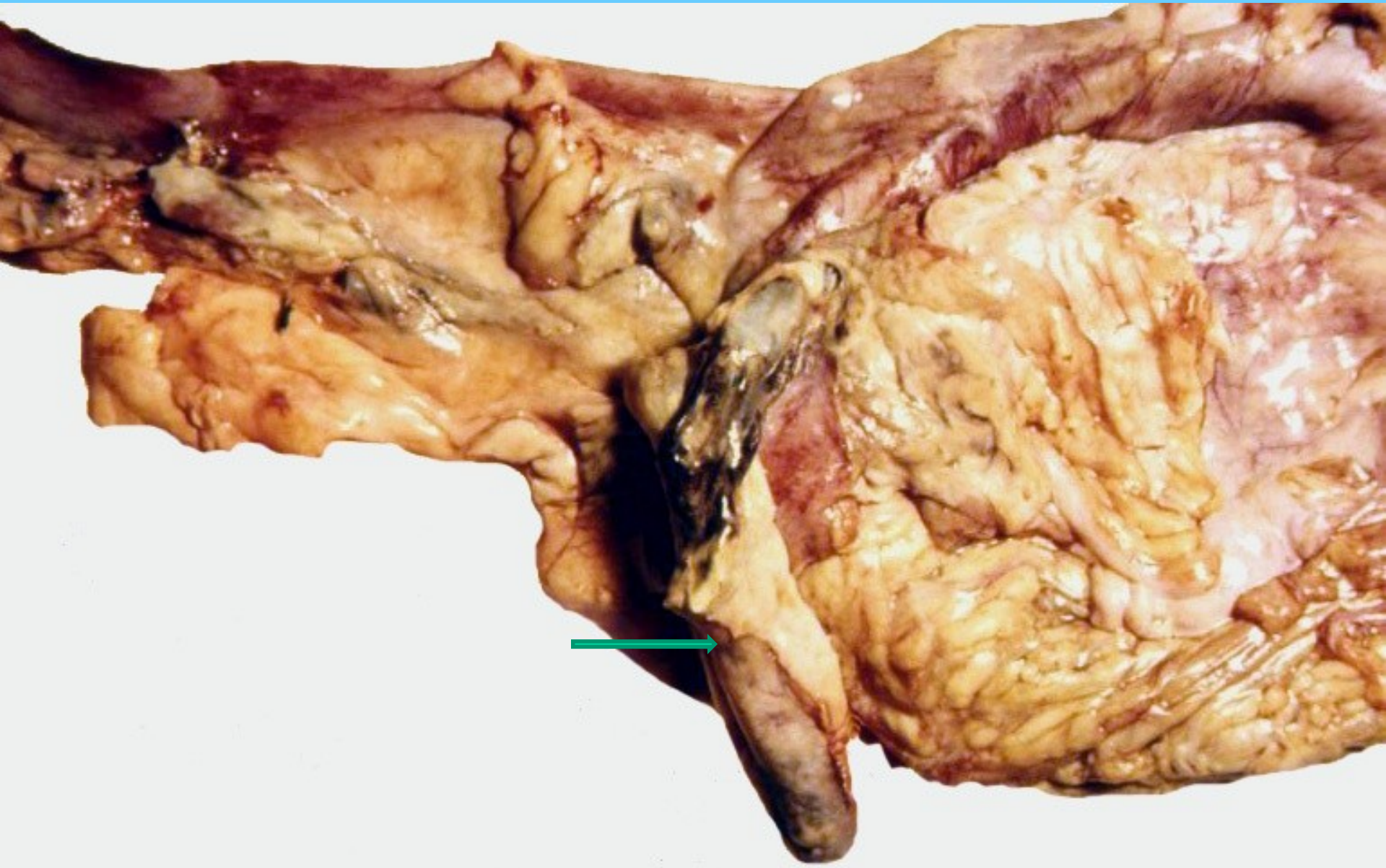

Appendicitis



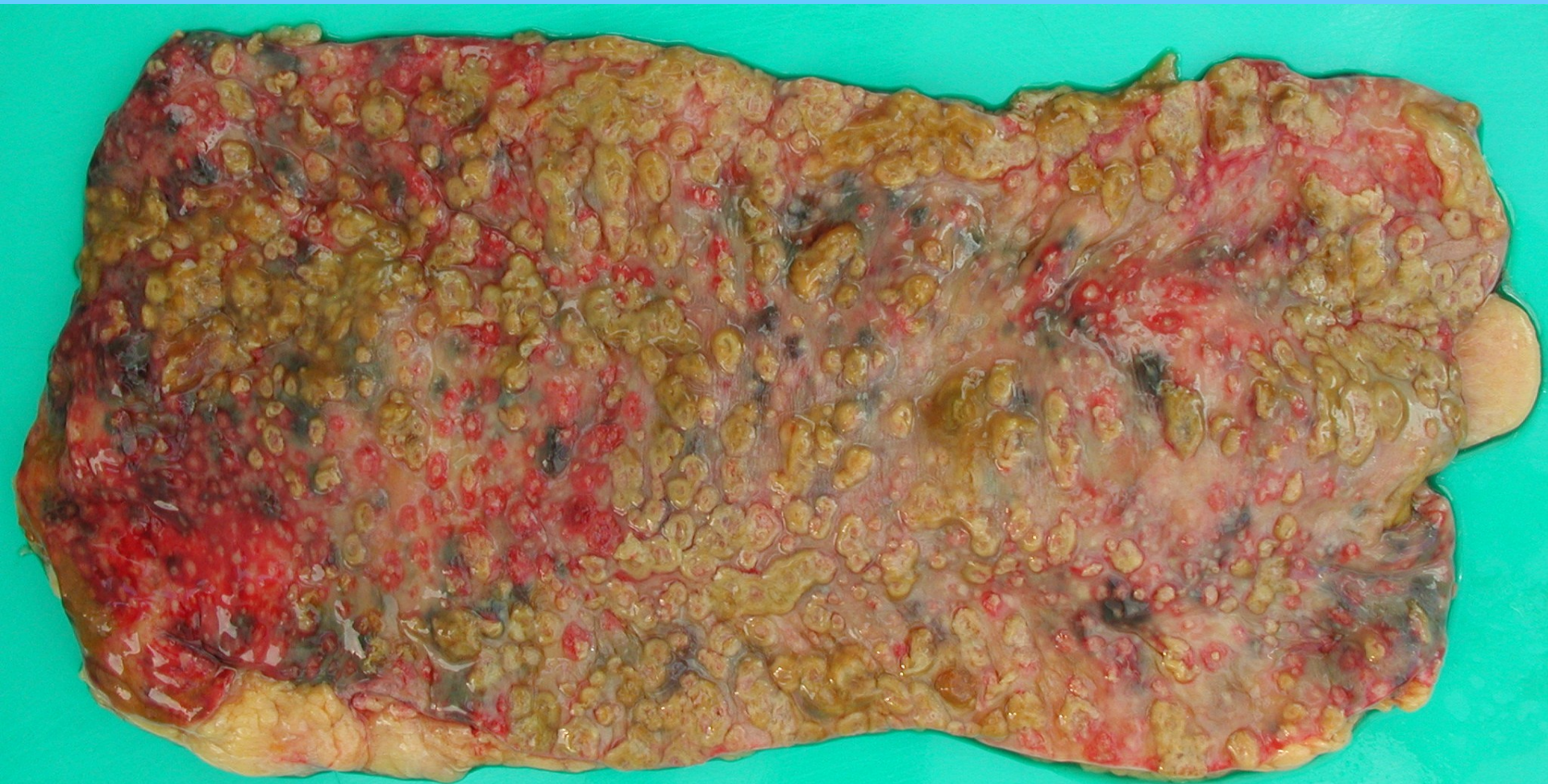

Colitis pseudomembranózní
(*bacilární úplavice*)



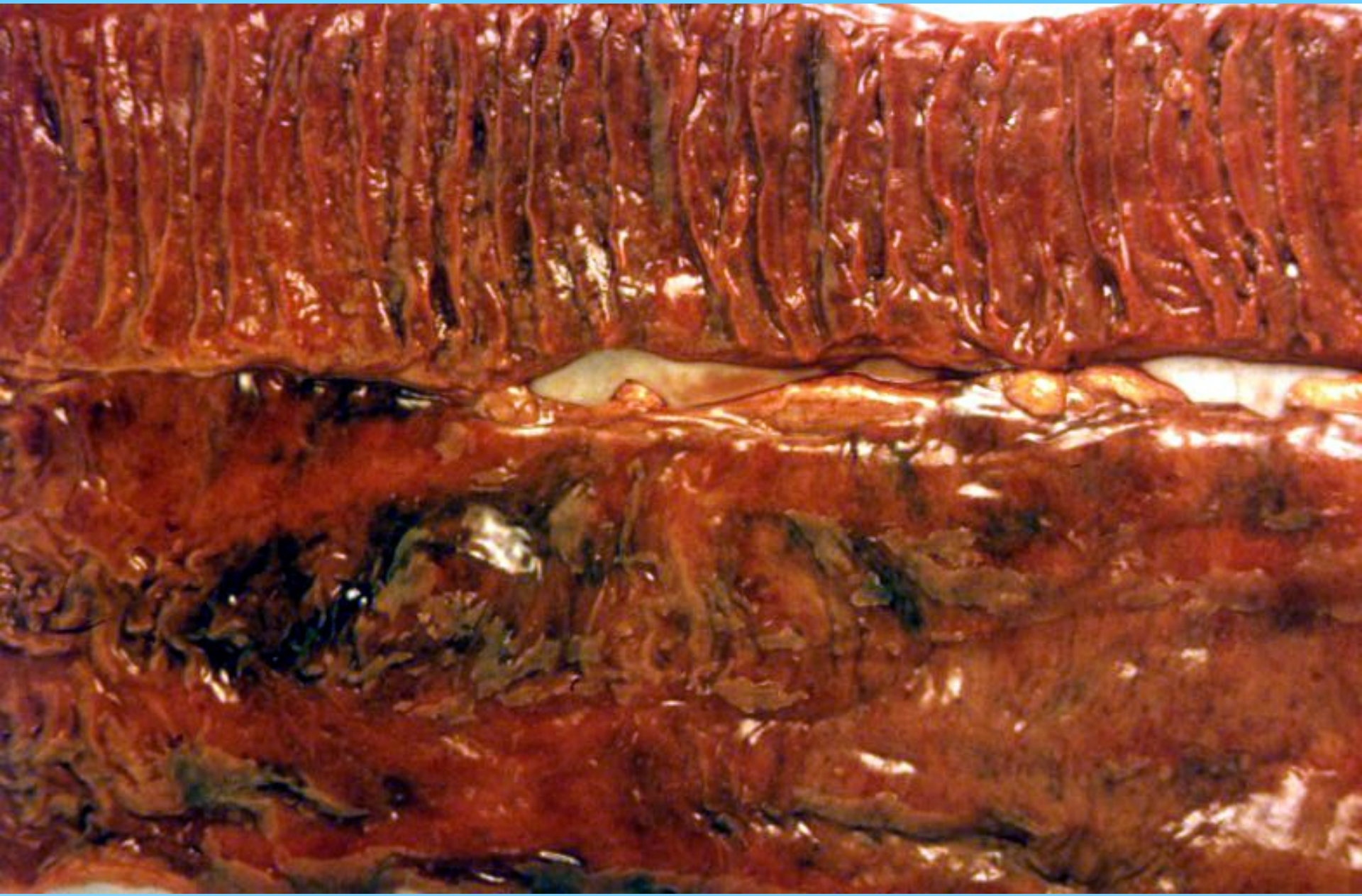

Enterocolitis pseudomembranózní, příškvarová (*clostridium difficile*)



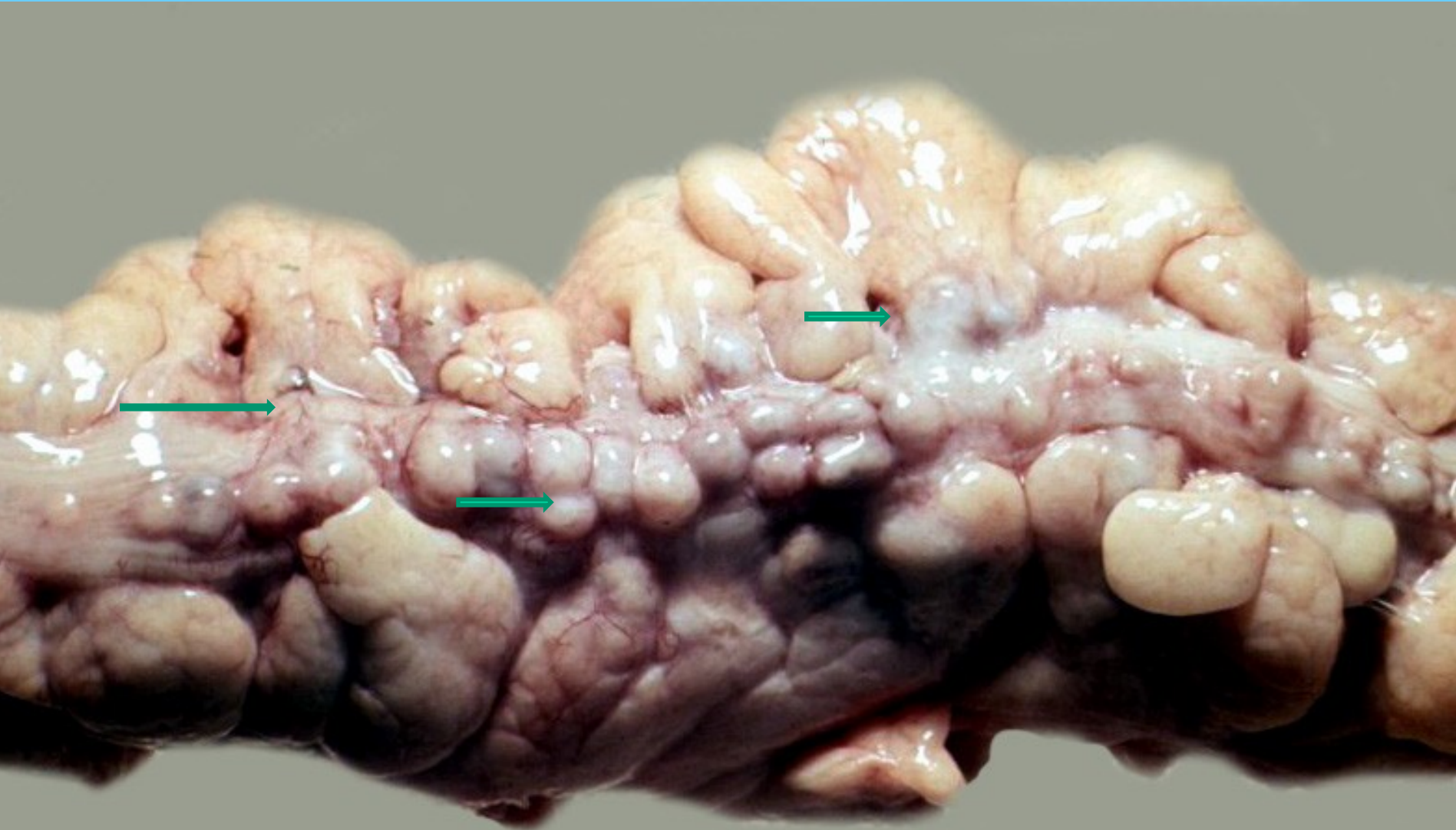

Divertikulóza sigmoidea



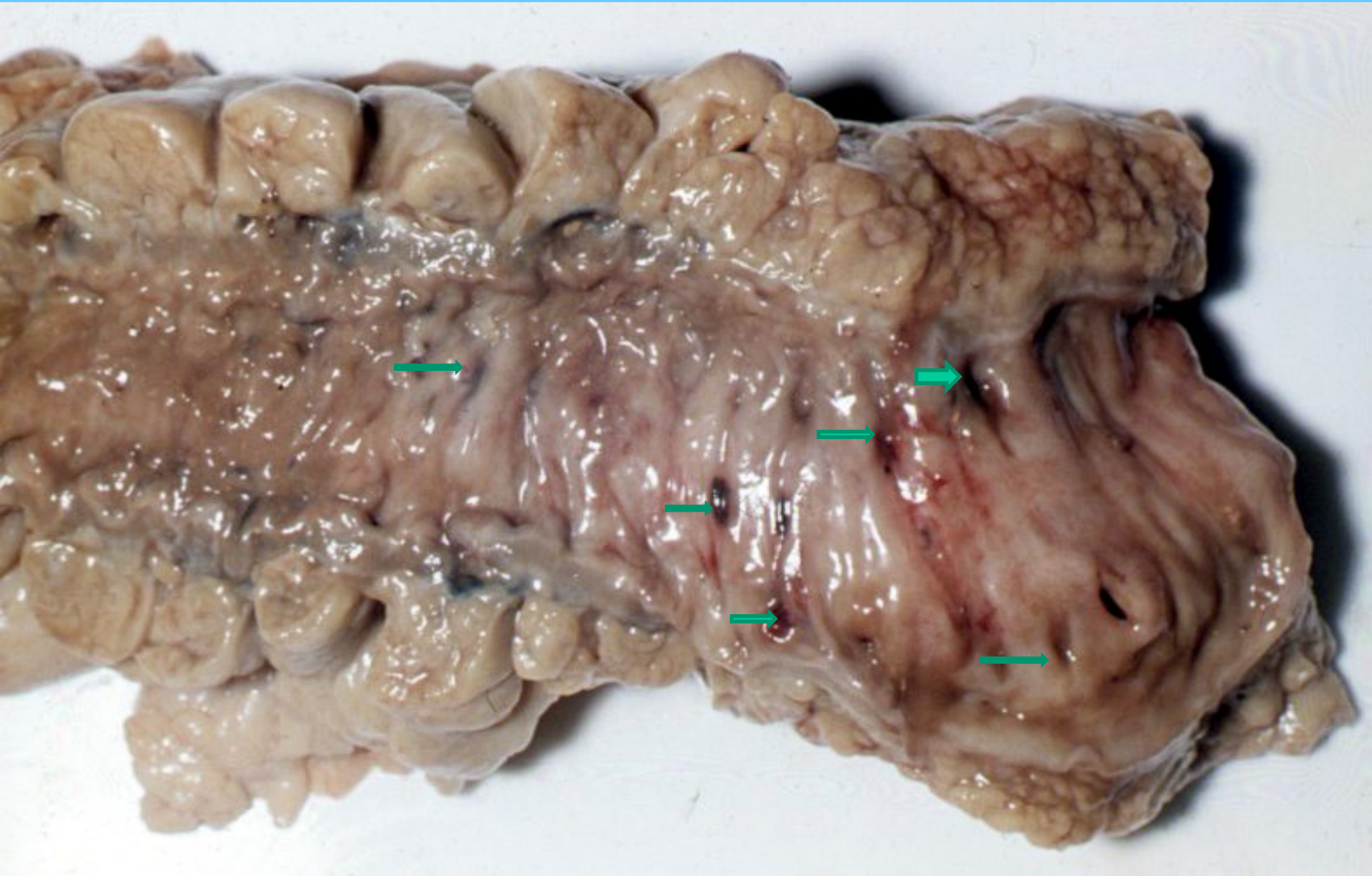

Diverticulitis sigmoidea



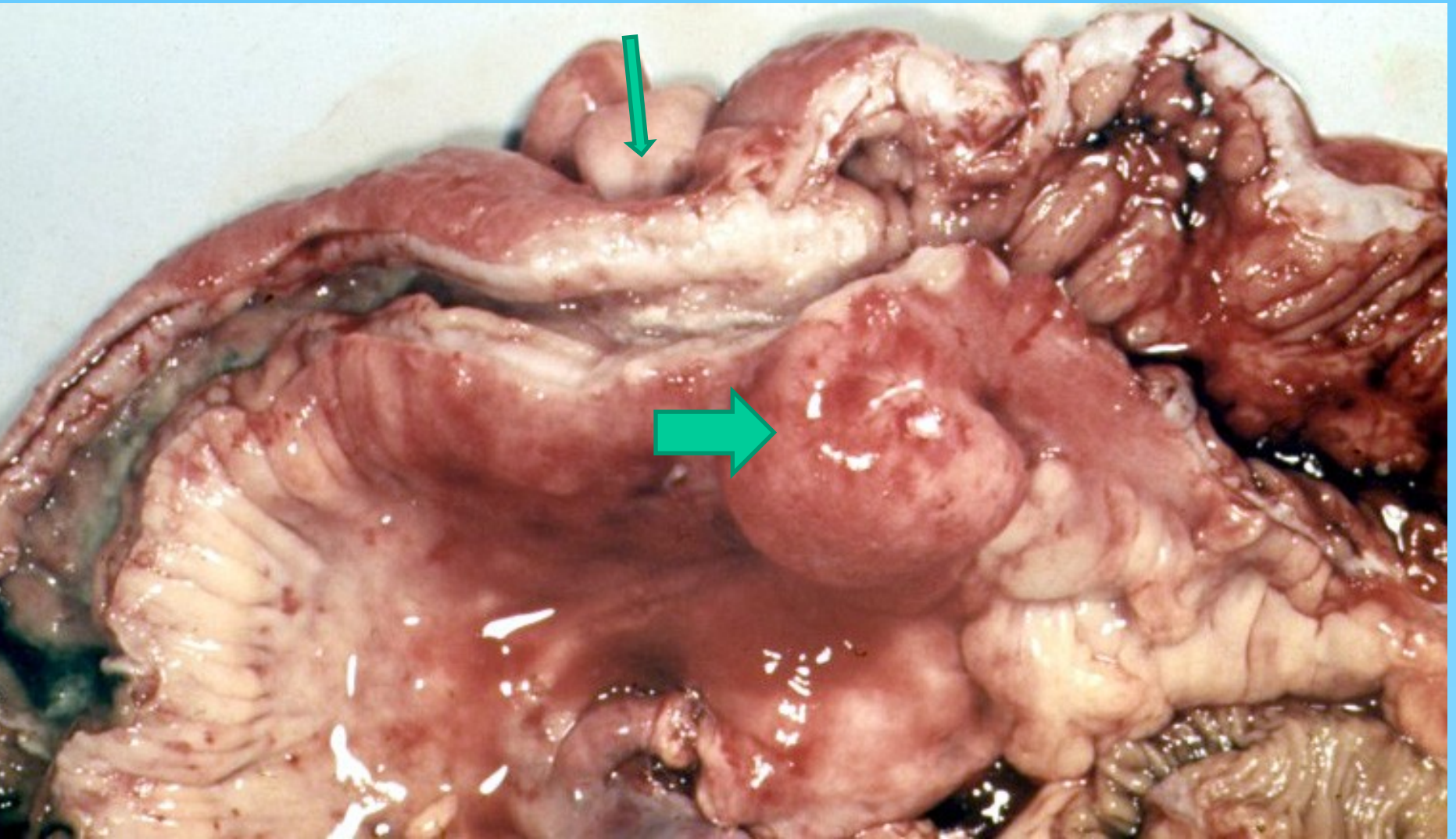

Crohnova choroba



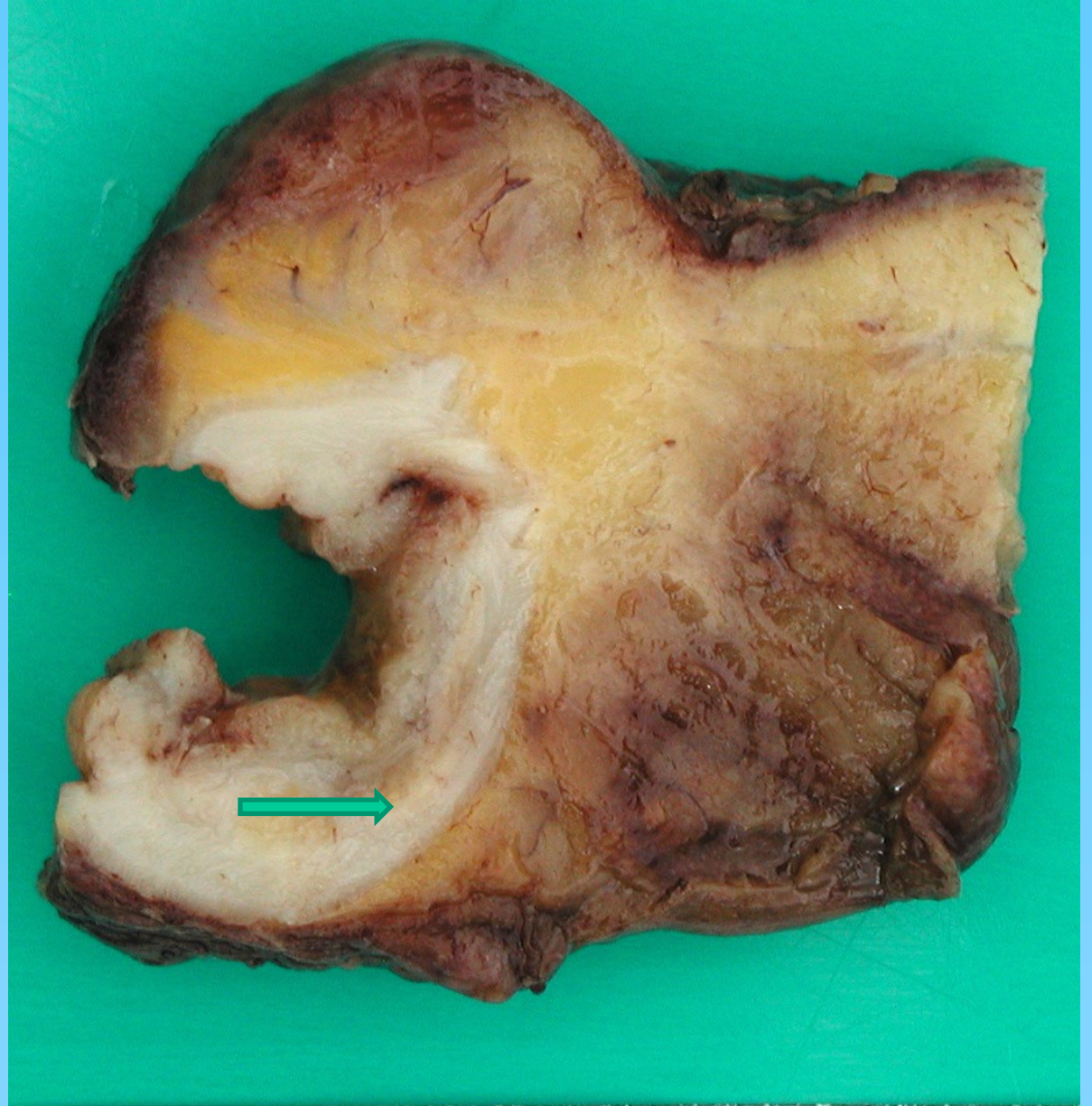

Střevo-Cronova choroba
ZTLUŠTĚNÍ STĚNY

ÚP 1.LF a VFN Praha

Nádory

Nádory střev

- Benigní

Polypy-adenomy

(ale i

myomy, lipomy, smíšené nádory...)

- Maligní

- Karcinomy

- (ale i

sarkomy, lymfomy

–Semimaligní-karcinoidy

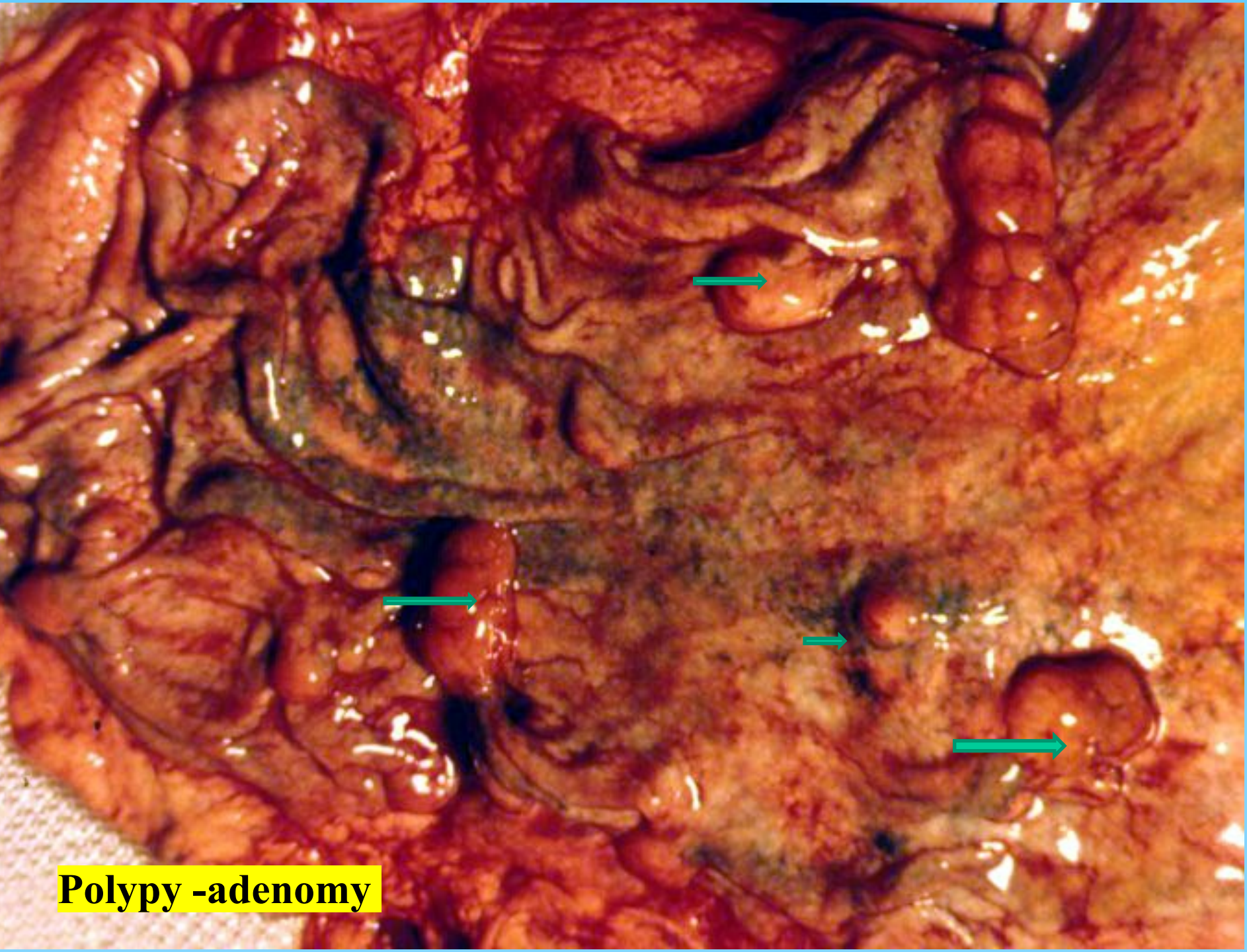

Polyp -adenomy



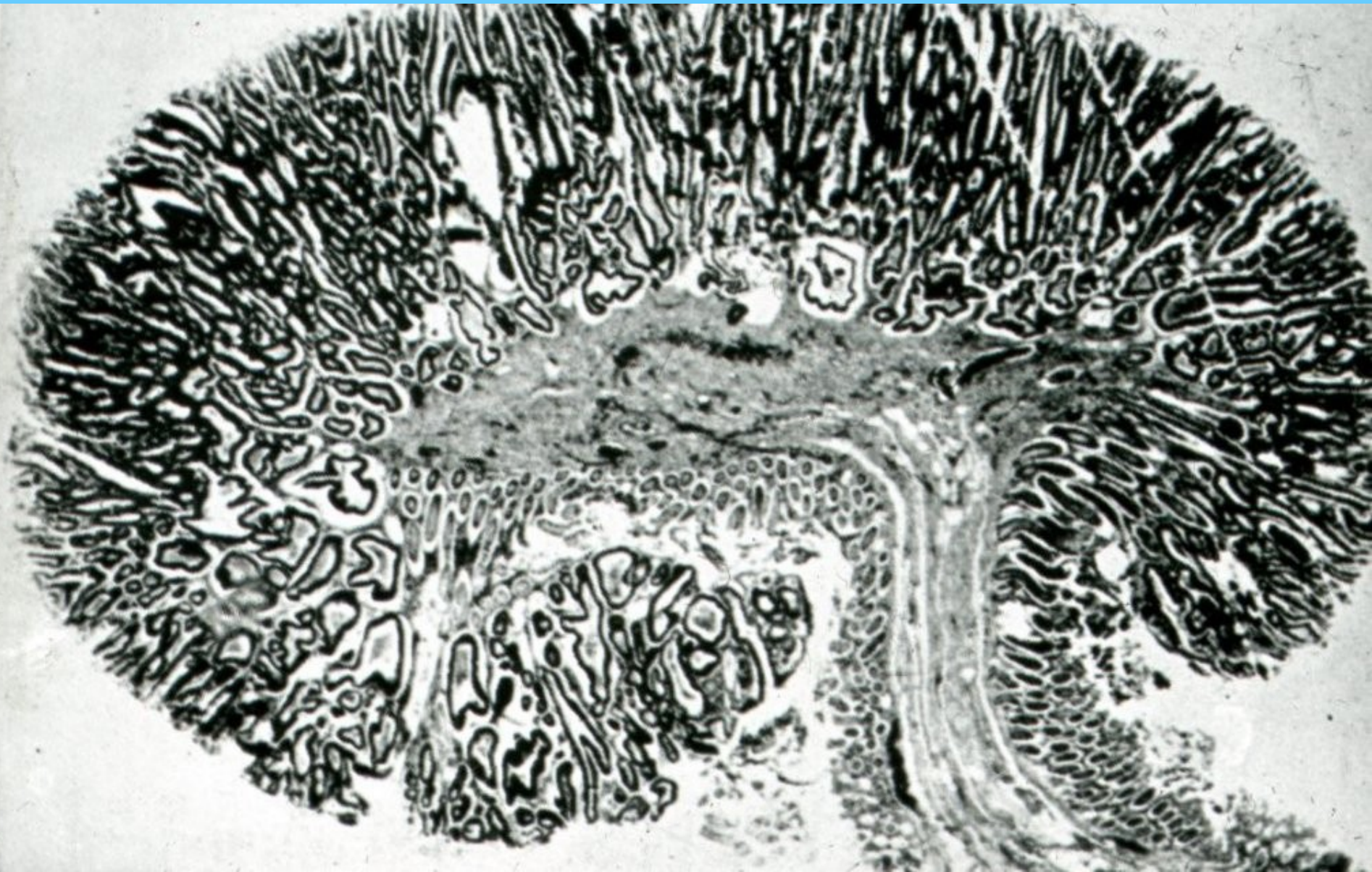

stopkatý polyp

TUBULOVILÓZNÍ ADENOM



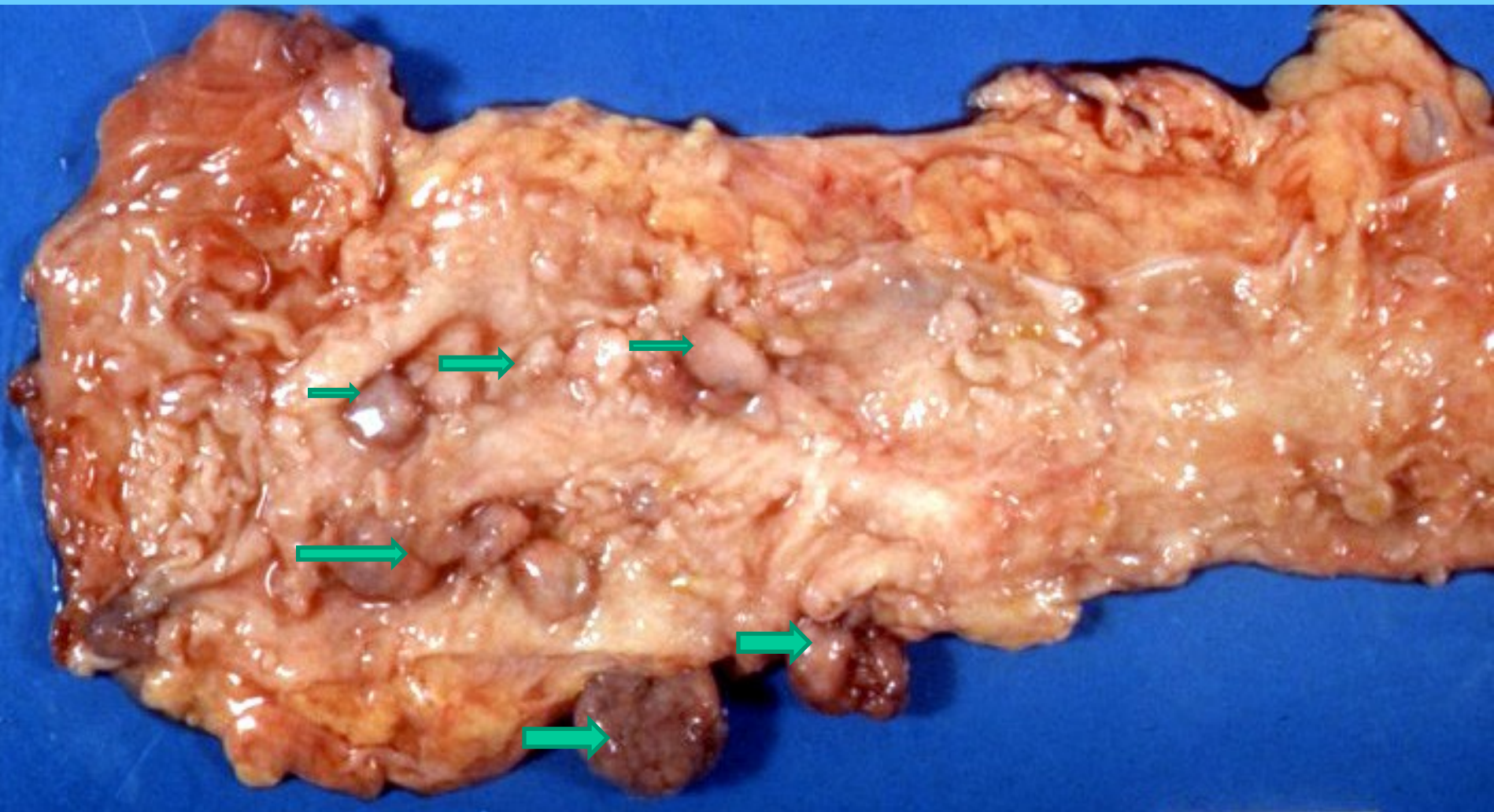

Polypy tlustého střeva



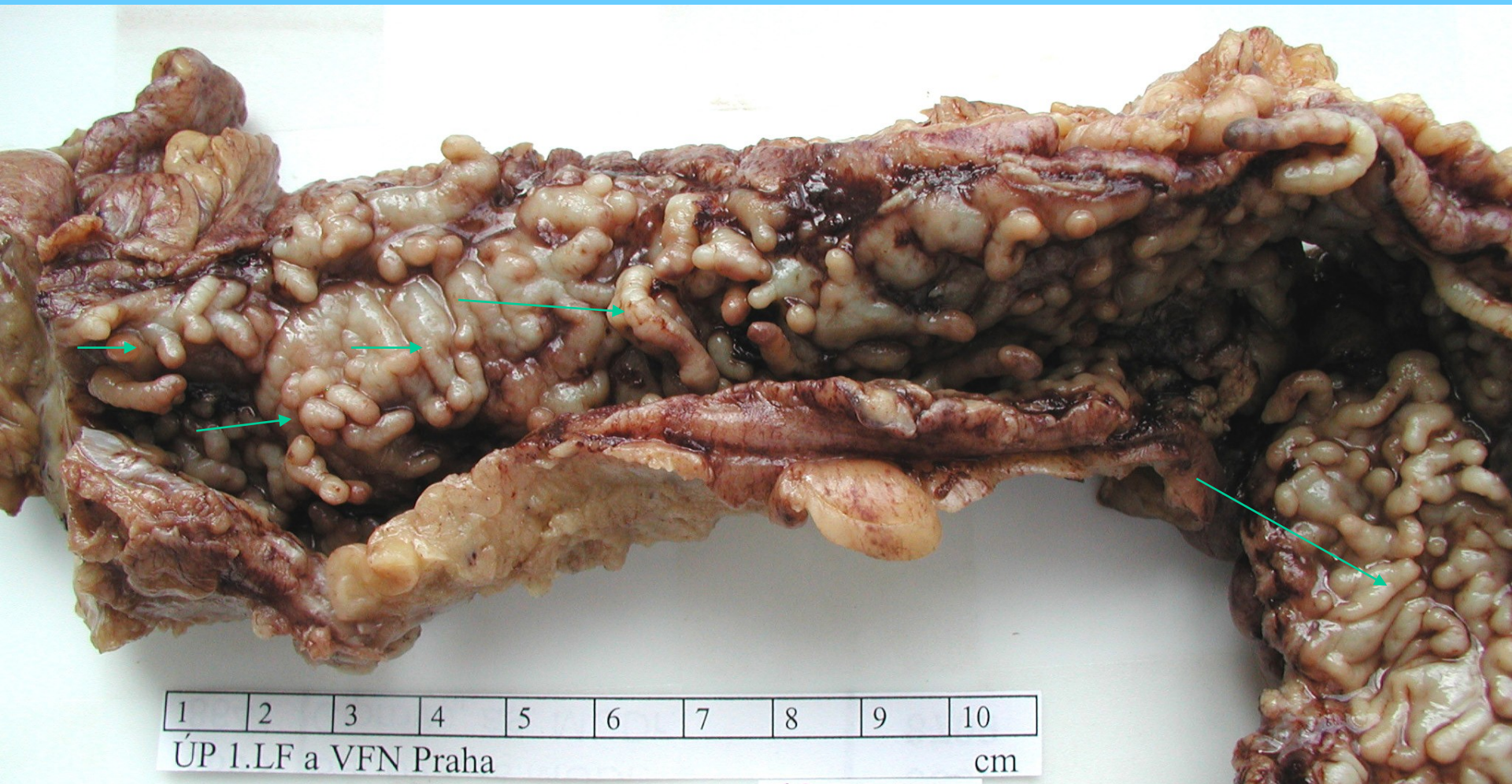

Familiární polypóza tlustého střeva



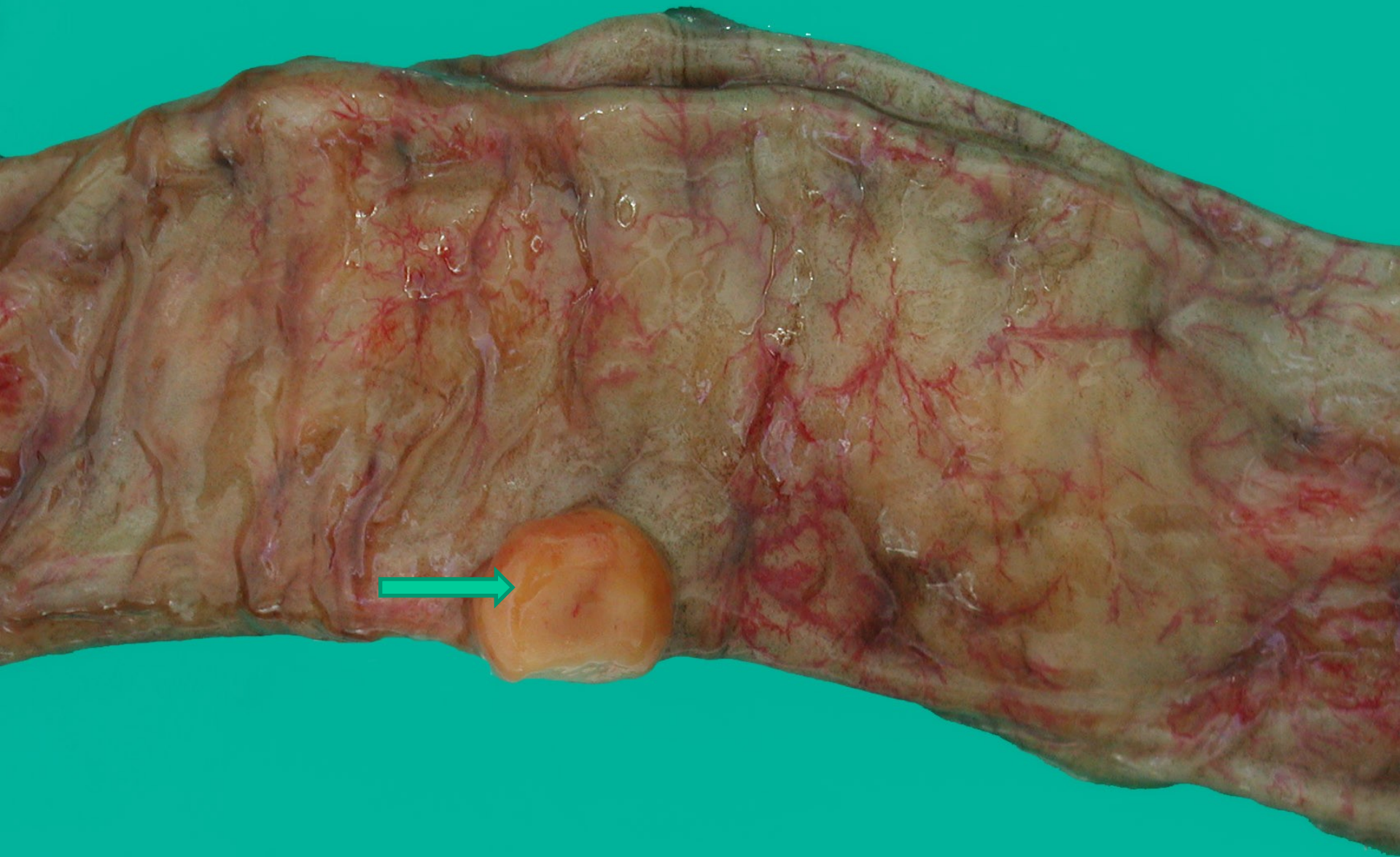

ÚP 1.LF a VFN Praha

střevo-karcinoid

cm

Carcinom tlustého střeva

ca céka

polypózní



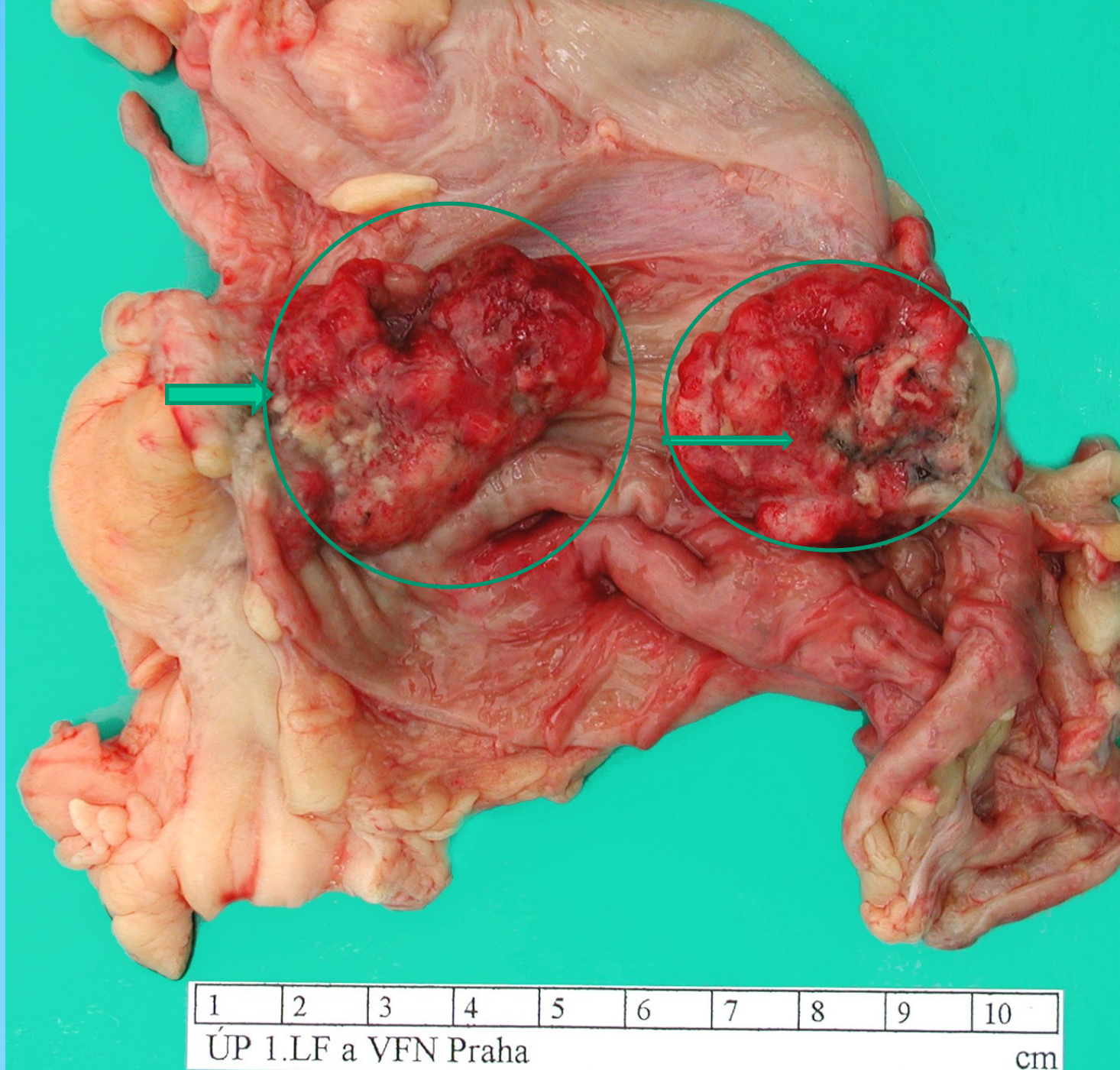

carcinoma recti

ulcerózní

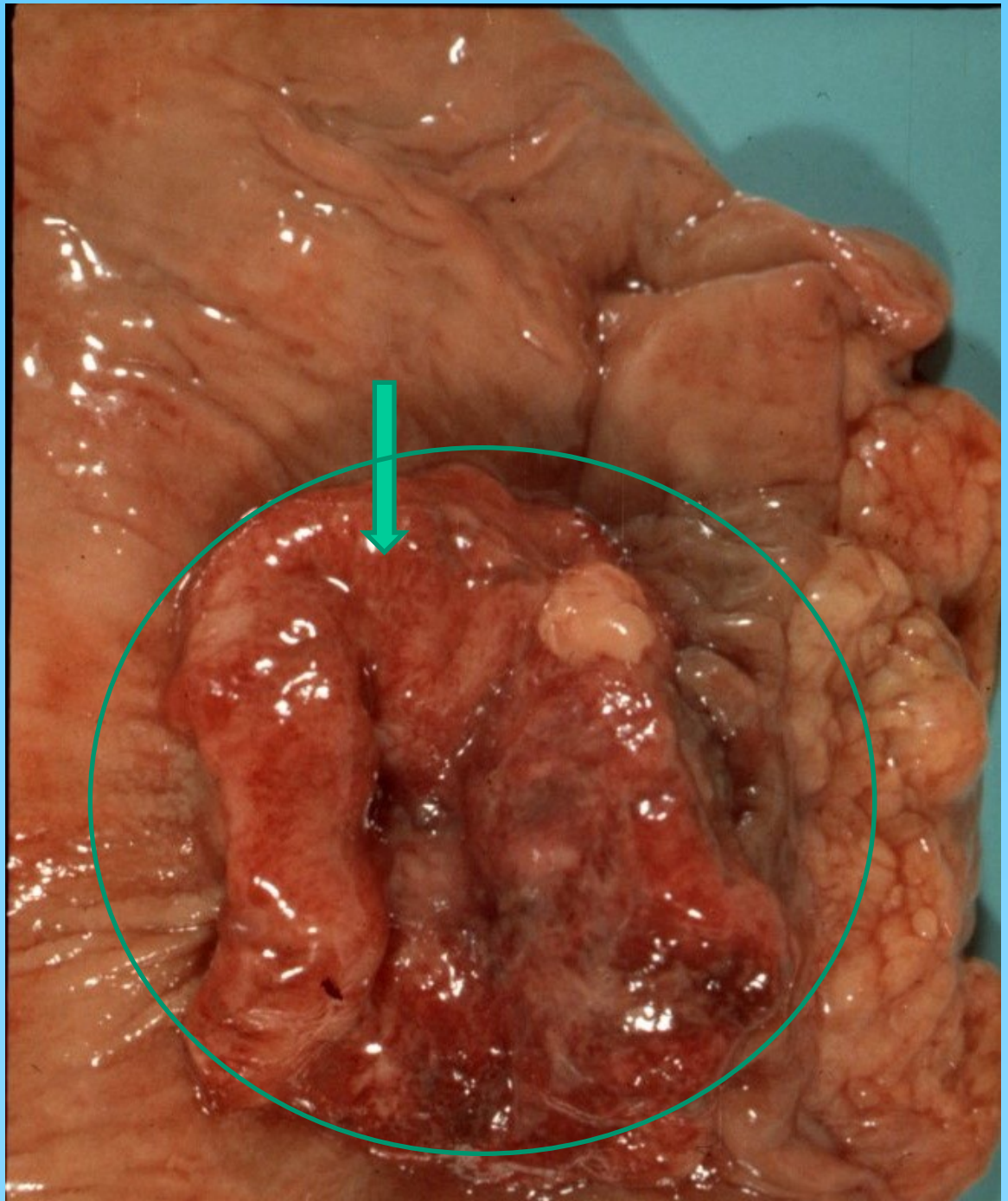

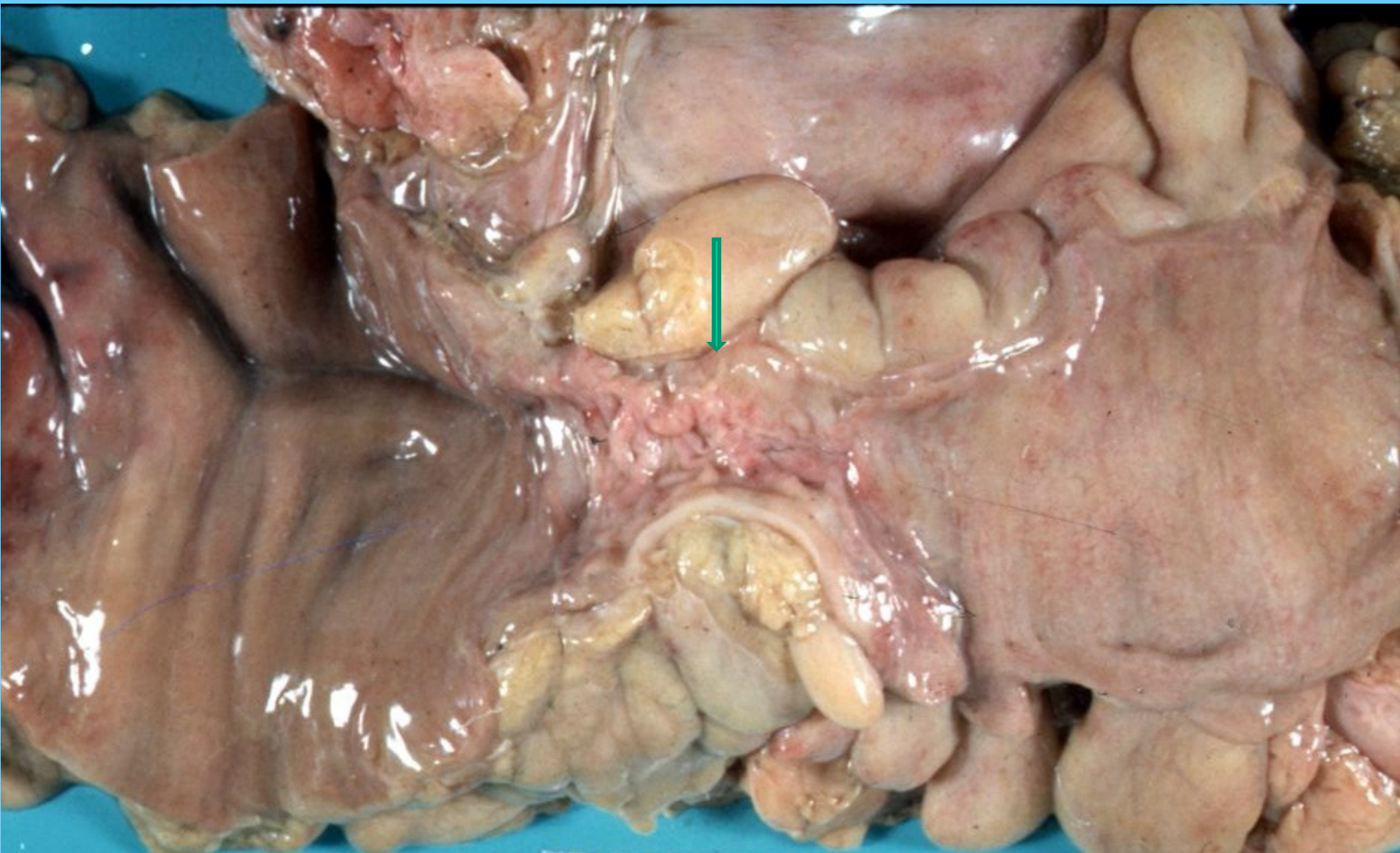

Stenóza tl.střeva skirhotickým karcinomem

Ileus

- **Mechanický:**
 - Obstrukční
 - Obturační
 - Strangulační
 - Inkarcerační
 - Invaginační.....
- **Dynamický:**
 - Paralytický
 - Reflexní/pooperační...



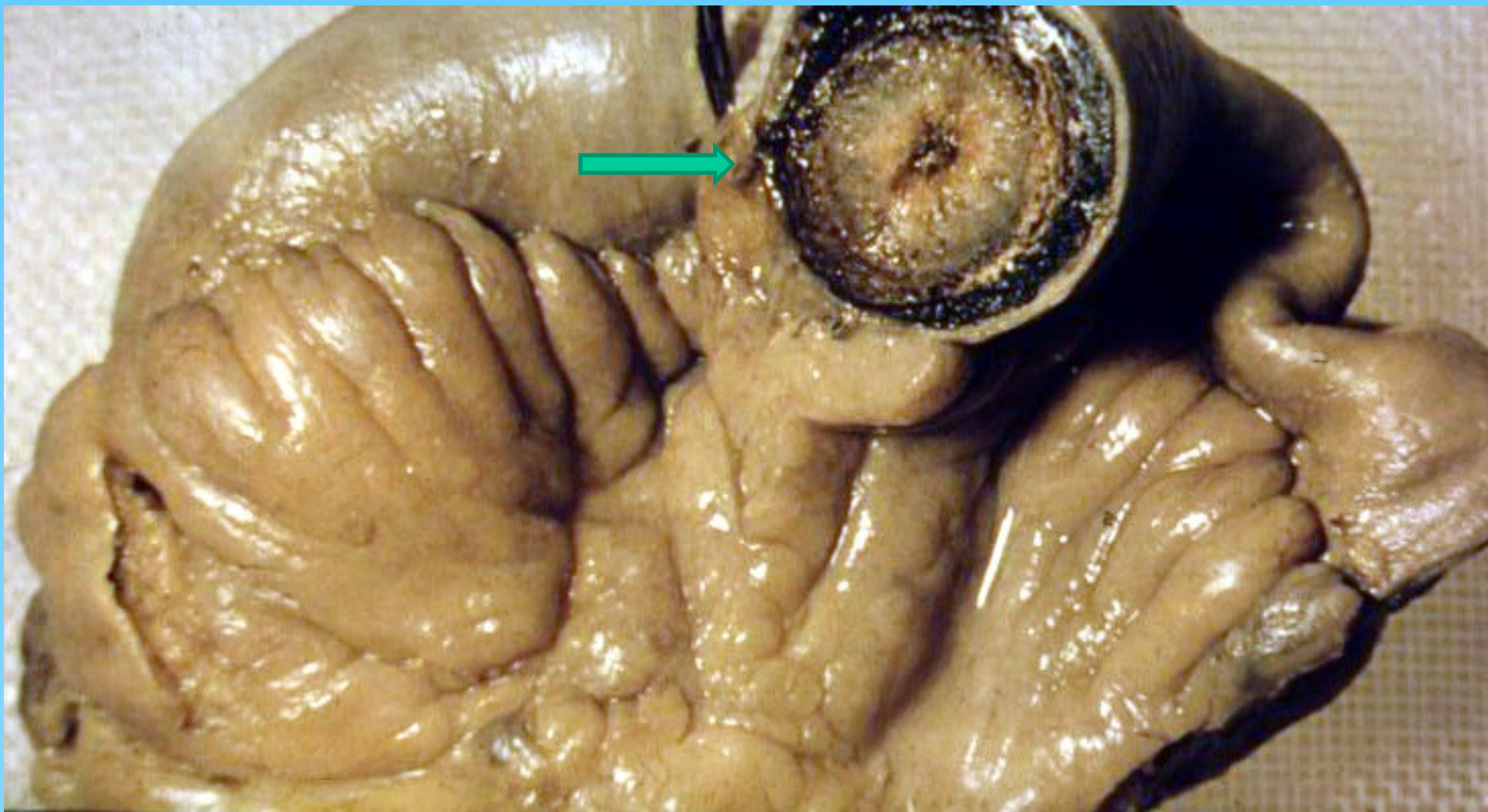

Ileus- obturace ilea cholesterolovým kamenem z penetrace žlučníku



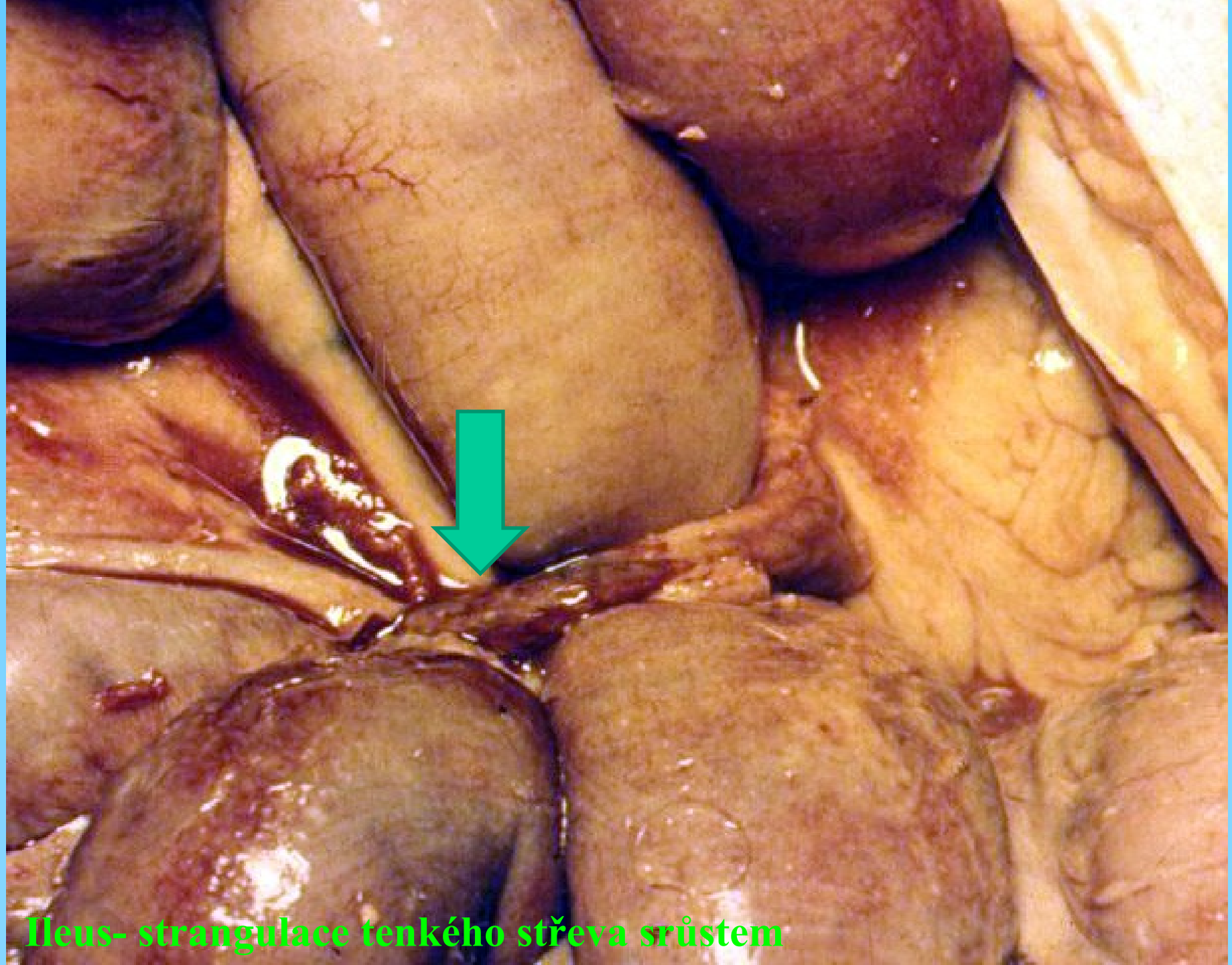

Ileus- strangulace tenkého střeva srůstem



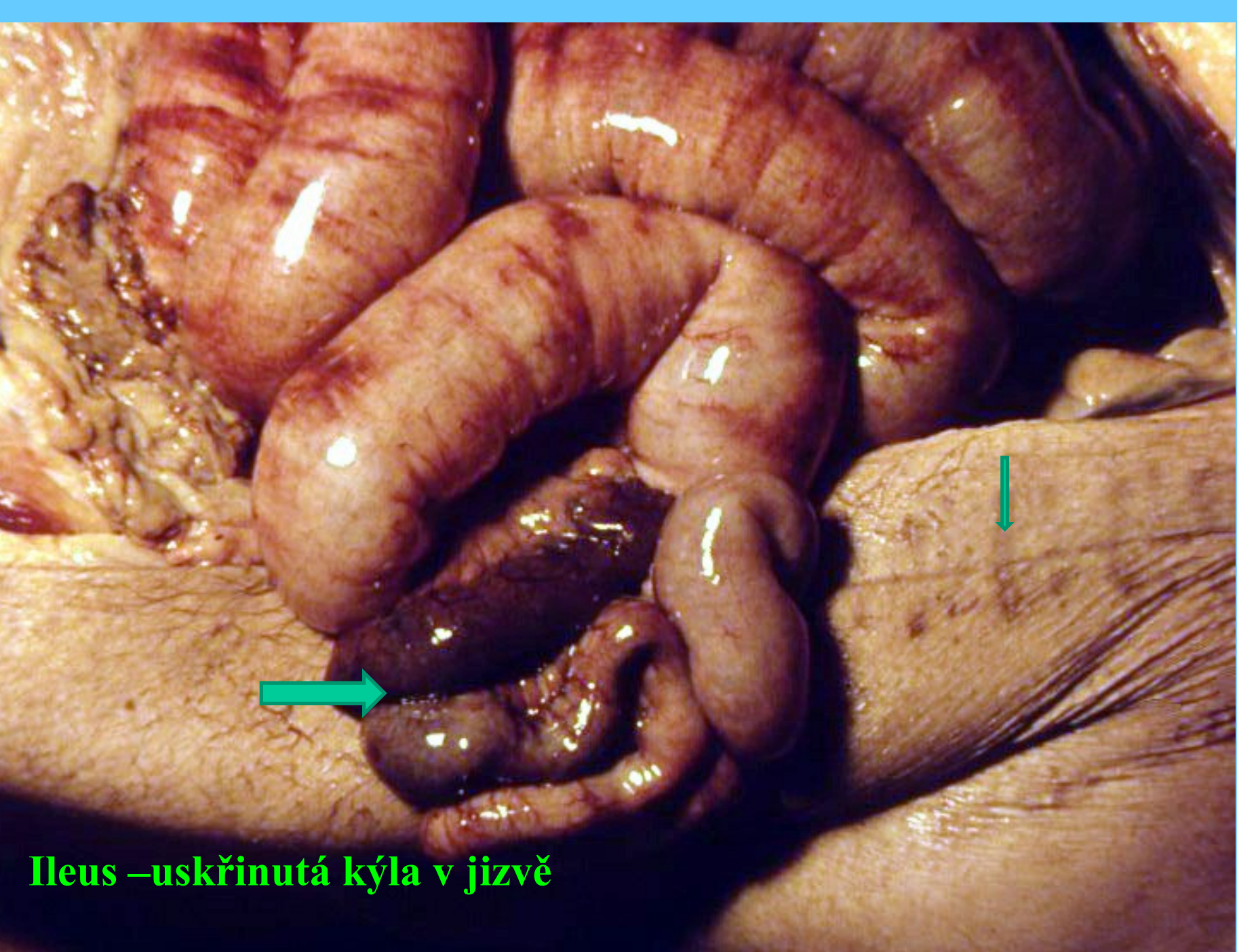

Ileus – uskřinutá kýla v jizvě



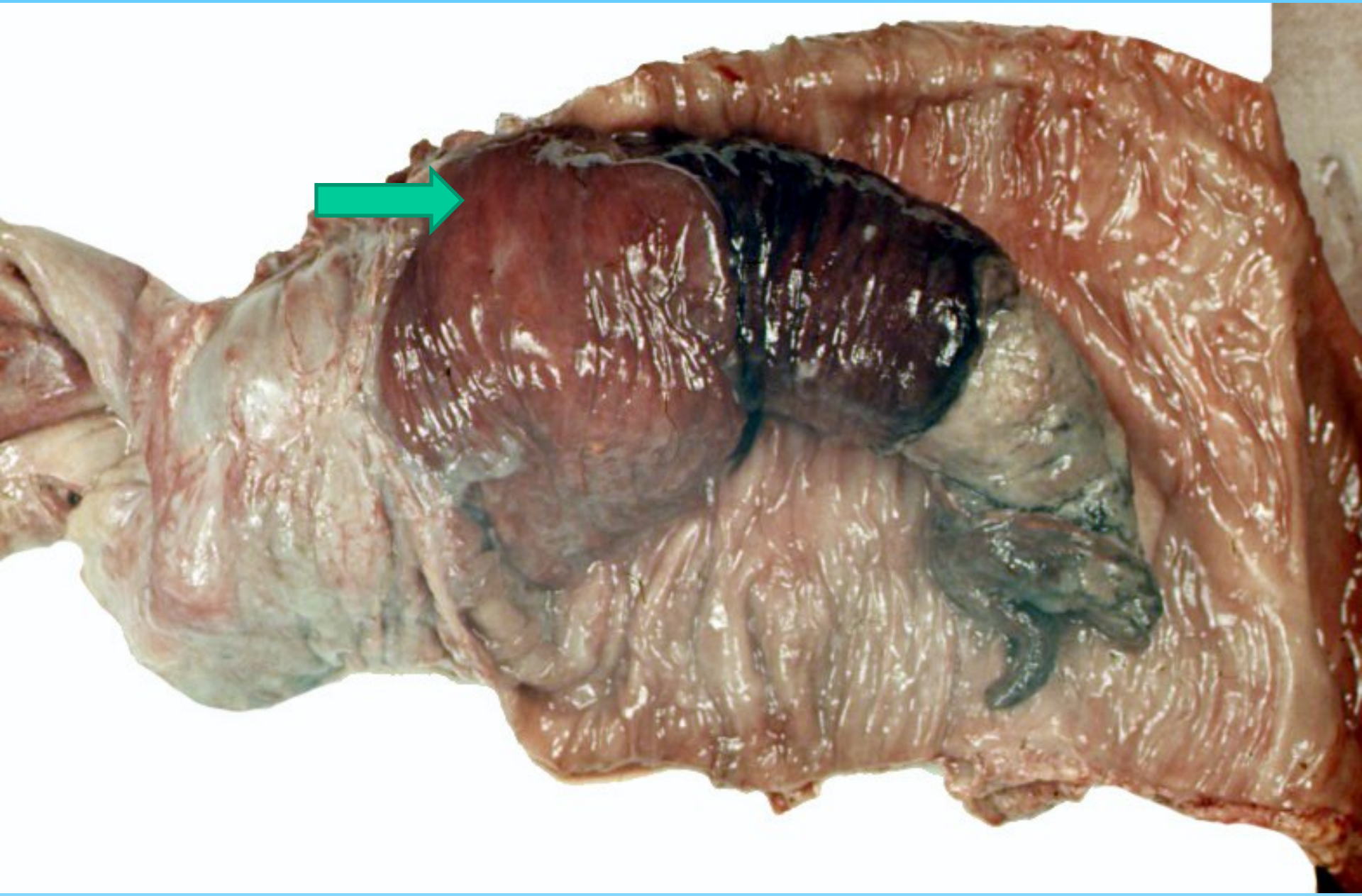

Ileus - invaginace