

Anatomie porodních cest

Anatomie dítěte

Poloha, postavení, držení, naléhání

24.2.2015

MUDr. Magdalena Kučerová



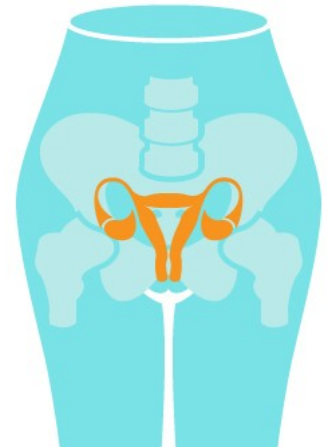

Anatomie porodních cest



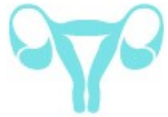

Ovaria, tuby ovarii, uterus



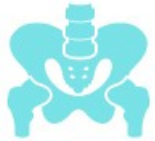

Porodní cesty tvrdé

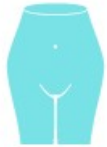

Porodní cesty měkké – pánevní dno (diaphragma pelvis), svaly hráze (diaphragma urogenitale + svaly připojené k pohlavním orgánům)

– DDS, pochva, vulva

Uterus

- Corpus, fundus, margins, isthmus, cervix
- Endometrium, myometrium, perimetrium

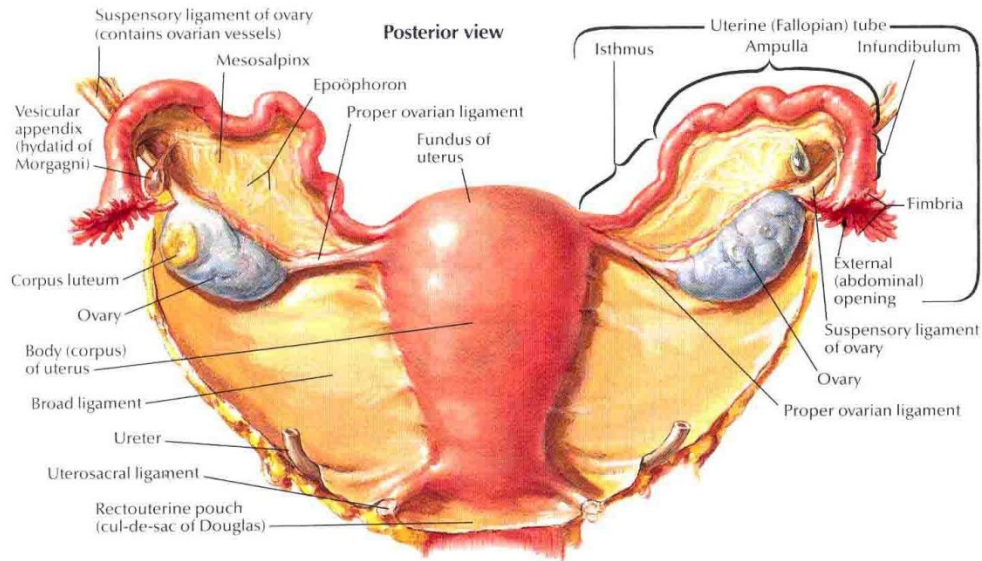

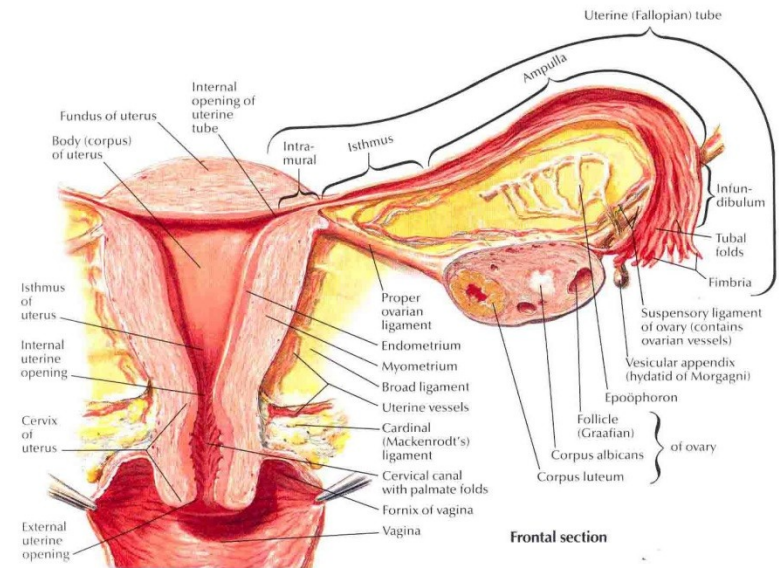

Uterus - pozice

- Svaly a vazy
- Anteflexe, antevertze, lateropozice, dextrotorze



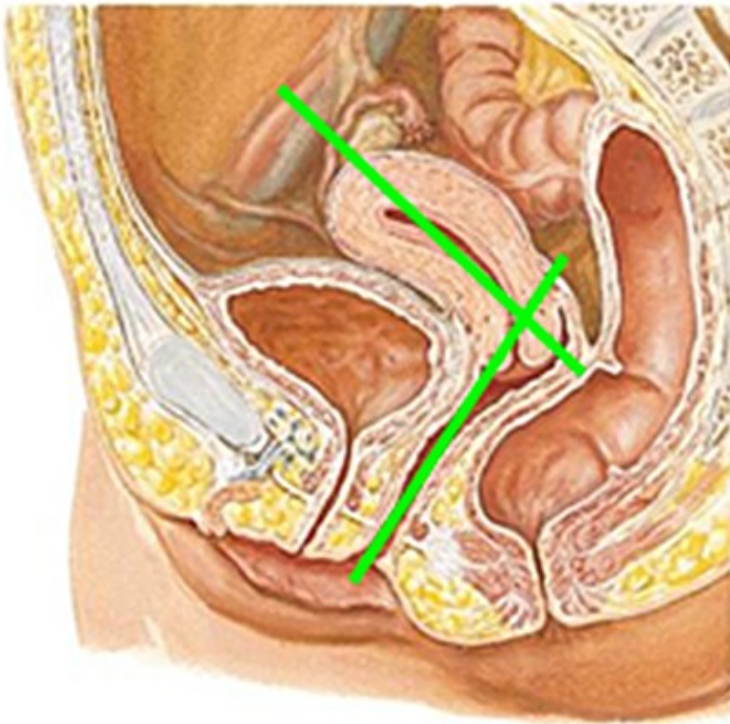

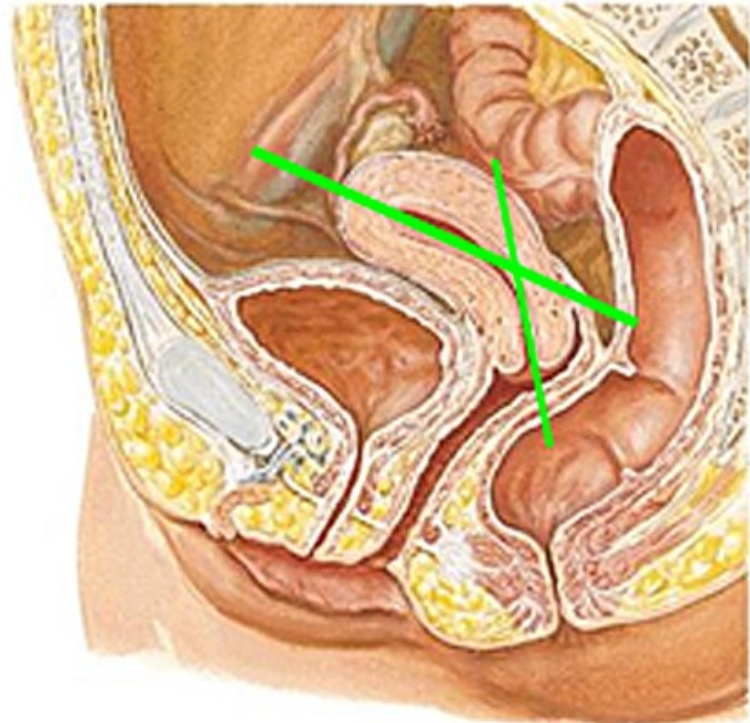

Uterus - topografie



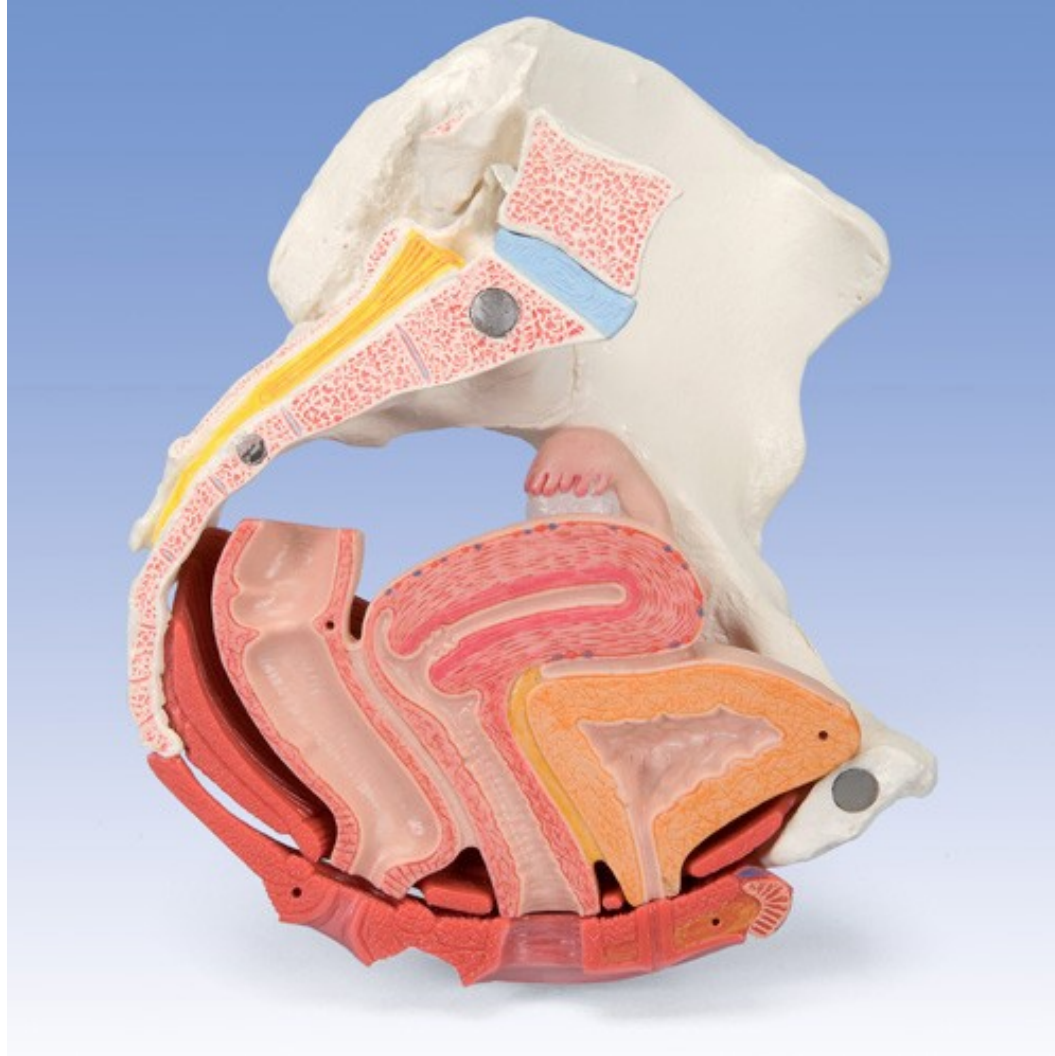

Tvrdé porodní cesty



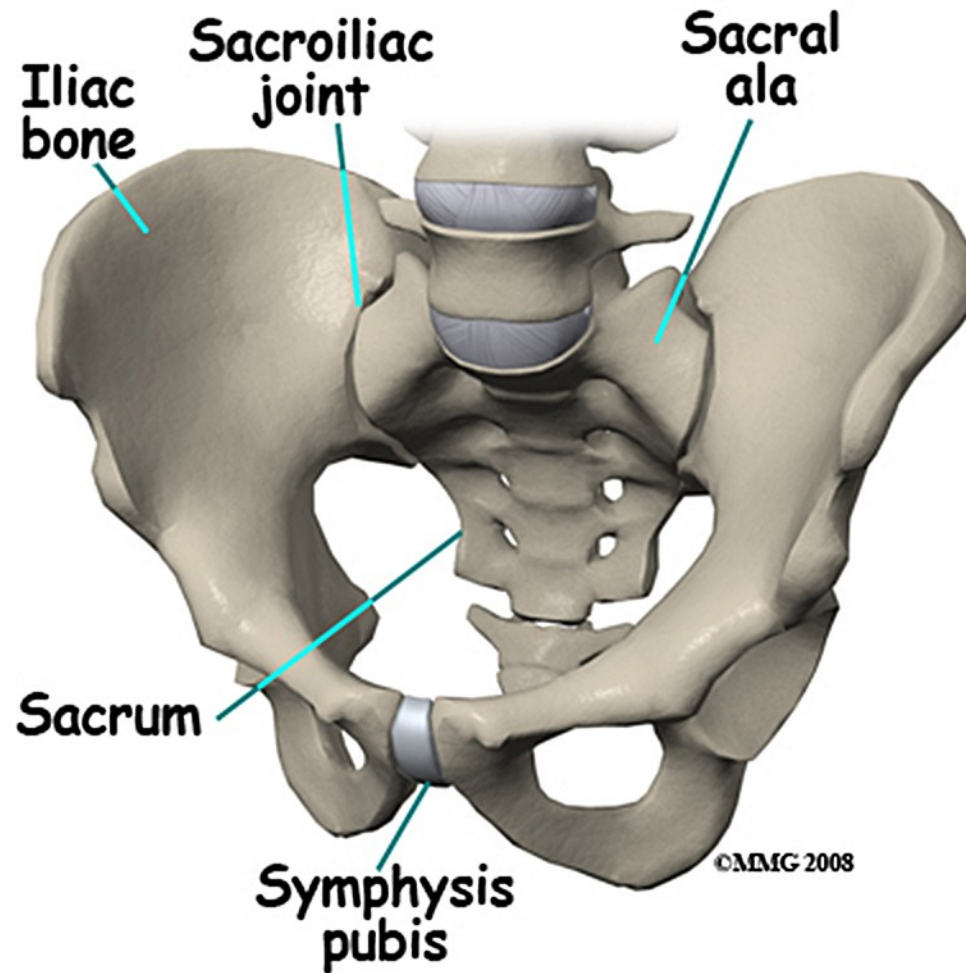

Tvrdé porodní cesty - pánevní roviny



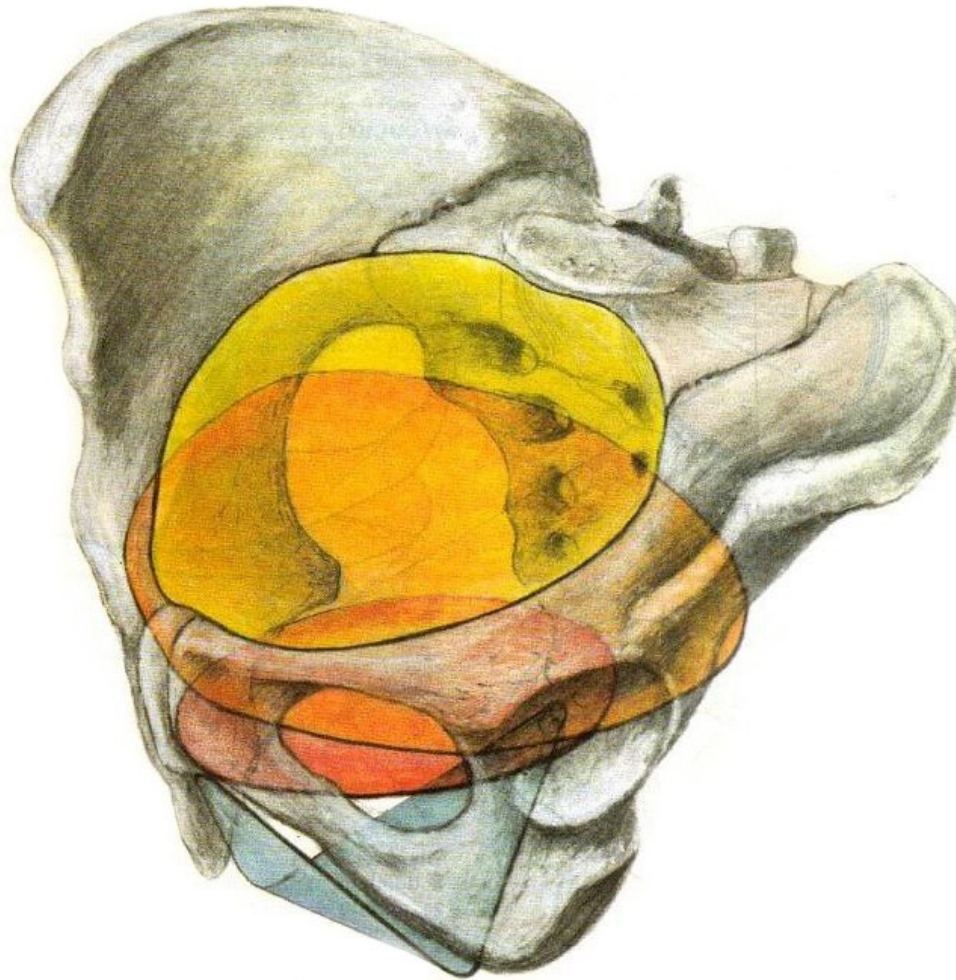

Vchod, aditus



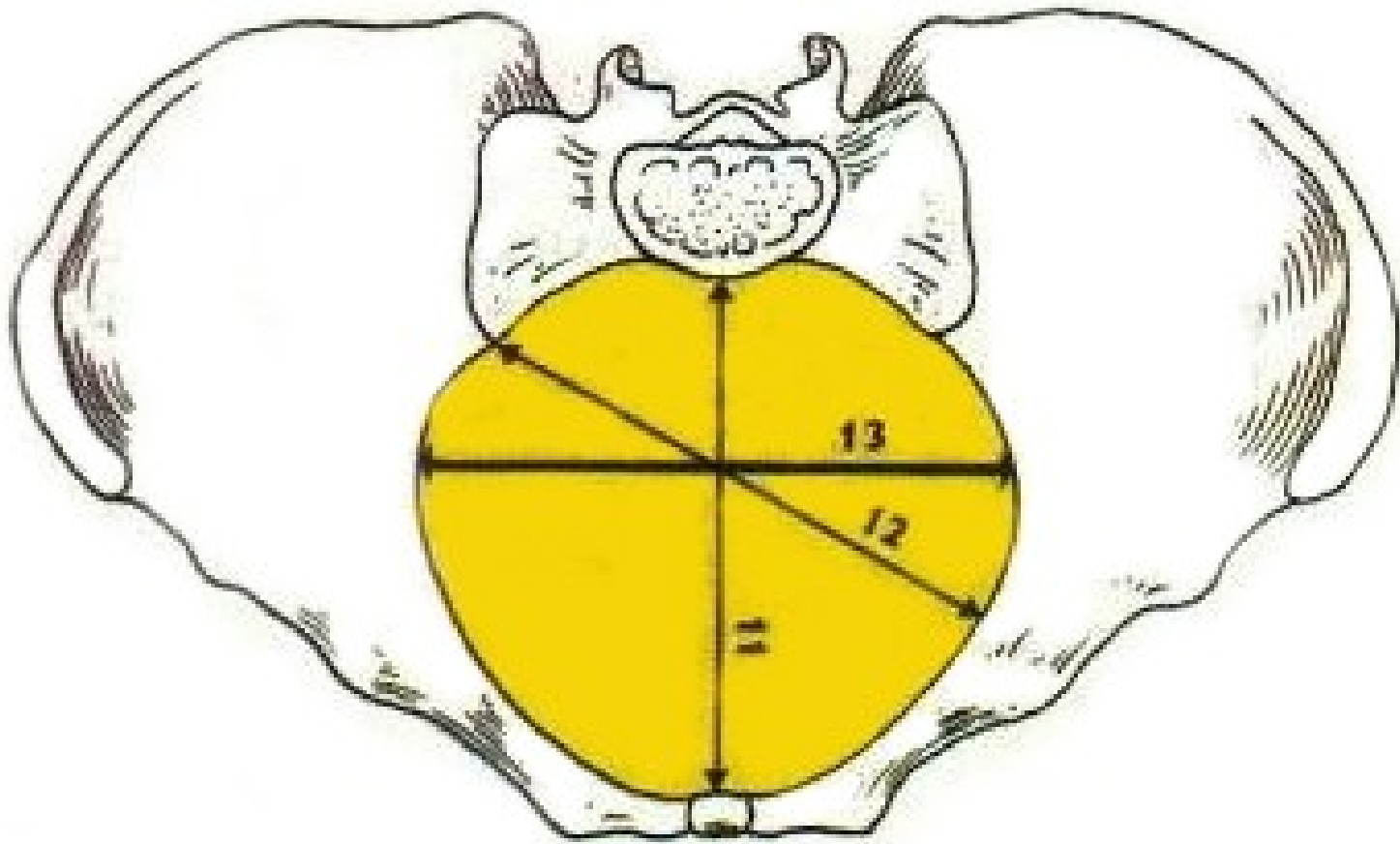

Šíře, amplitudo



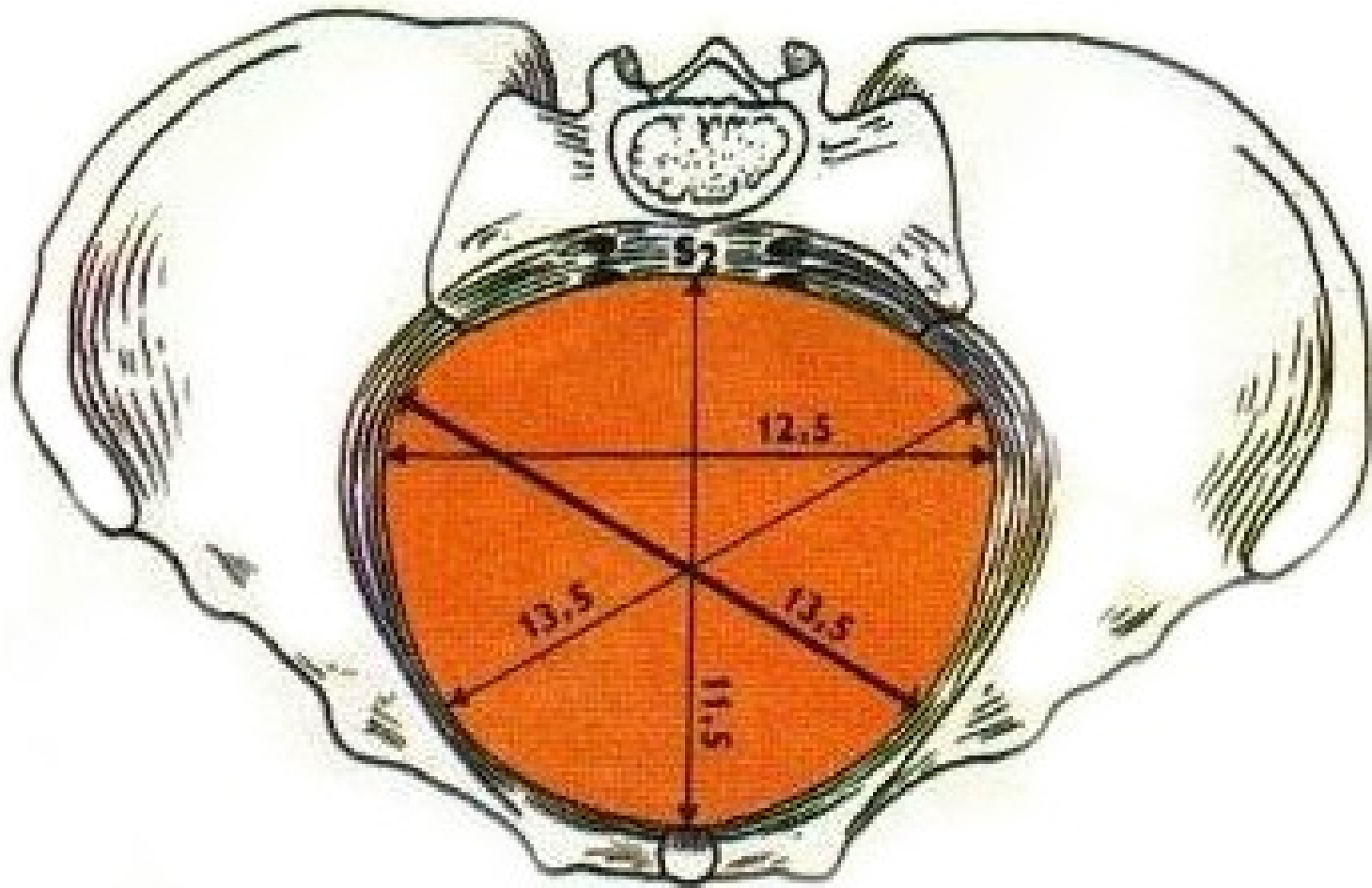

Úžina, angustia



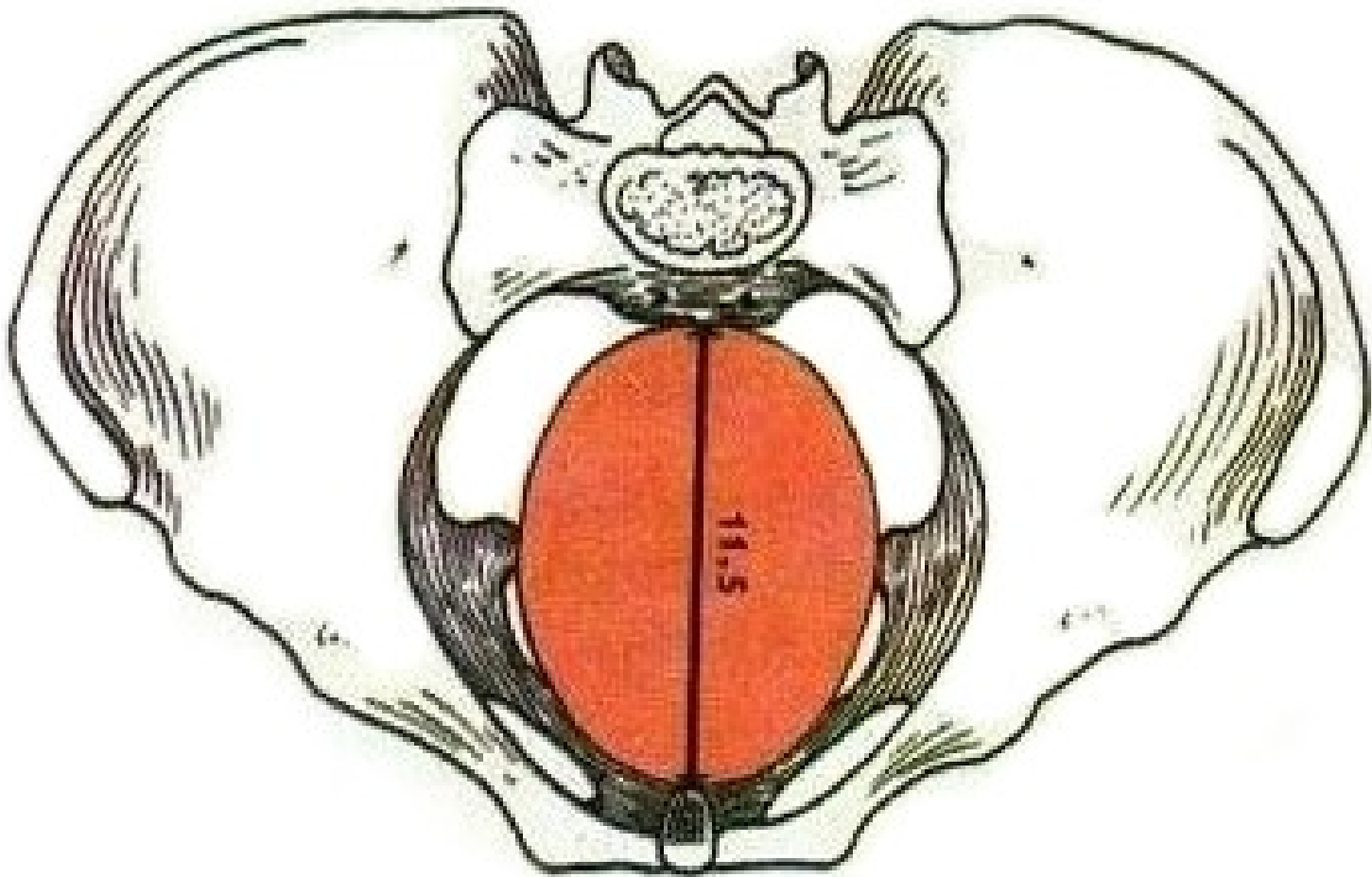

Východ, exitus



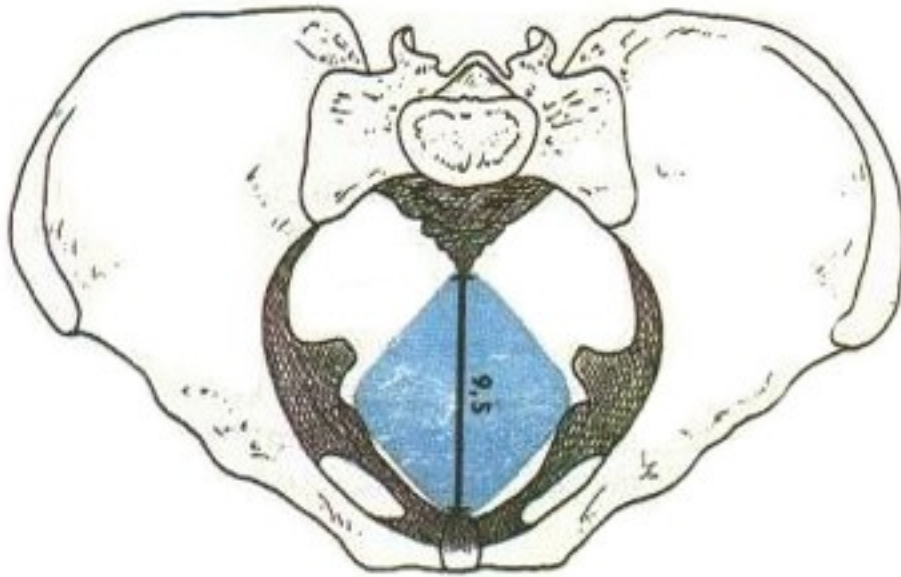

Měkké porodní cesty



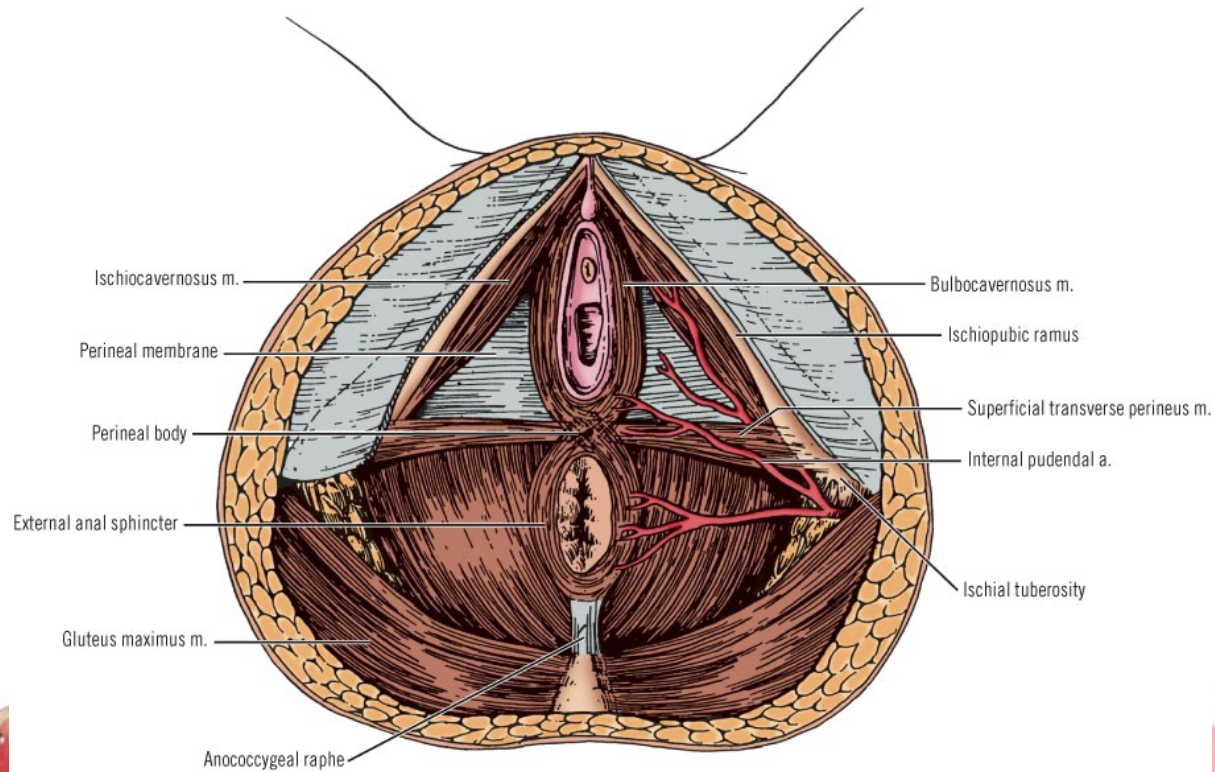

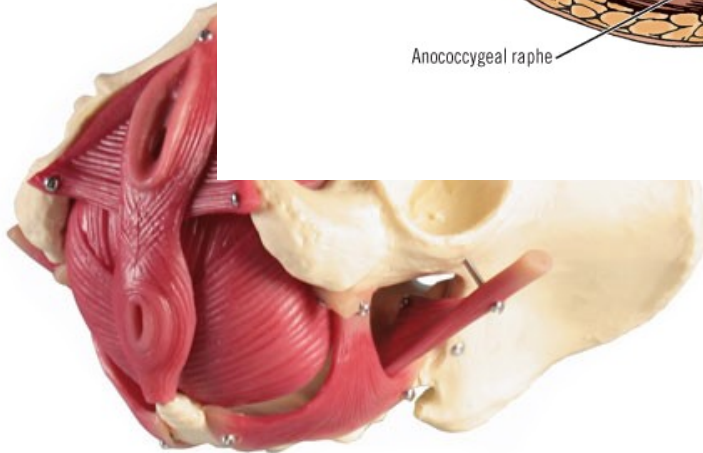

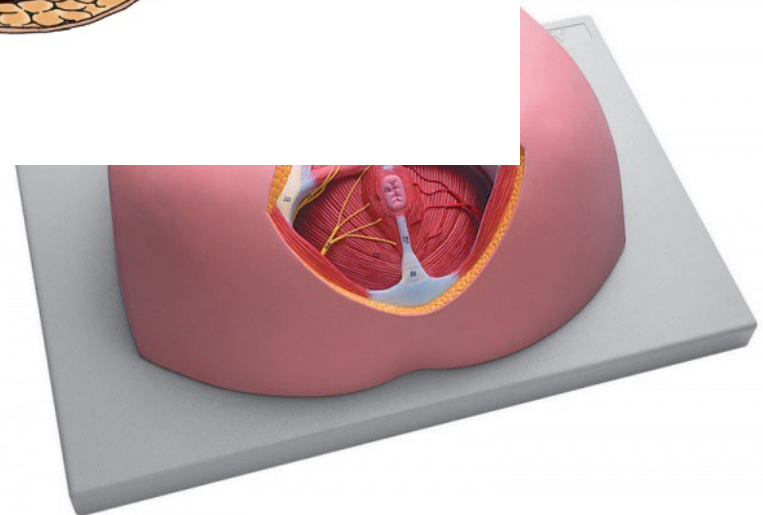

Anatomie dítěte

Anatomie dítěte

- Hypotrof, eutrof, hypertrof

Stáří plodu (lunární měsíce)	Hmotnost (g)	Délka těla (cm)
1	-	0,7 - 0,8
2	3 – 5	2,2 - 2,5
3	13 – 15	7 – 9
4	100 – 200	10 – 17
5	250 – 280	18 – 27
6	500 – 700	28 – 34
7	1100 – 1300	34 – 39
8	1500 – 1900	40 – 43
9	2500 – 2800	42 – 47
10	3200 – 3700	48 - 50

Anatomie dítěte

- Fontanela major
- fontanela minor
- šev šíkový



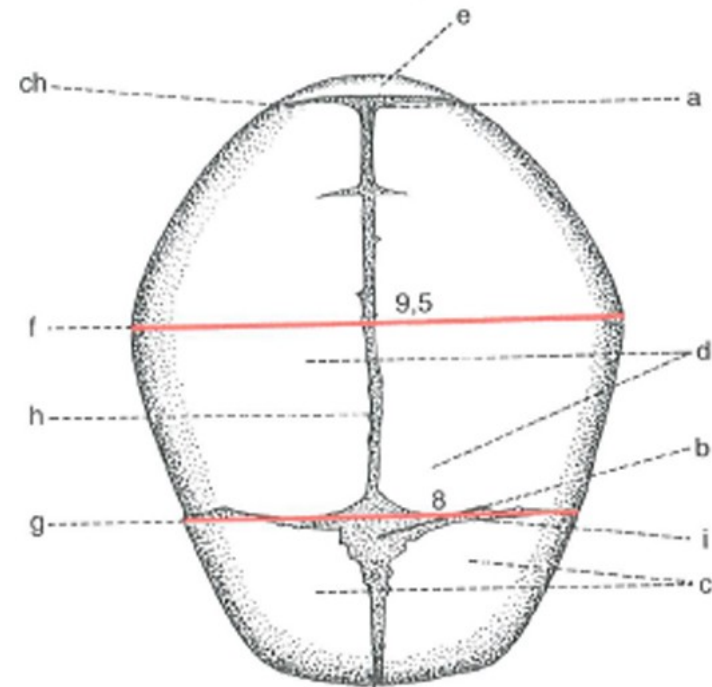

a – fonticulus minor
b – fonticulus major
c – ossa frontalia
d – ossa parietalia
e – os occipitale

f – diameter biparietalis 9,5 cm
g – diameter bitemporalis 8 cm
h – sutura sagitalis
ch – sutura lambdoidea
i – sutura coronaria

Anatomie dítěte

Průměry:

- subokcipitobregmatický – 32 cm
- frontookcipitální – 34 cm
- maxiloparietální – 36 cm
- submentobregmatický – 32 cm



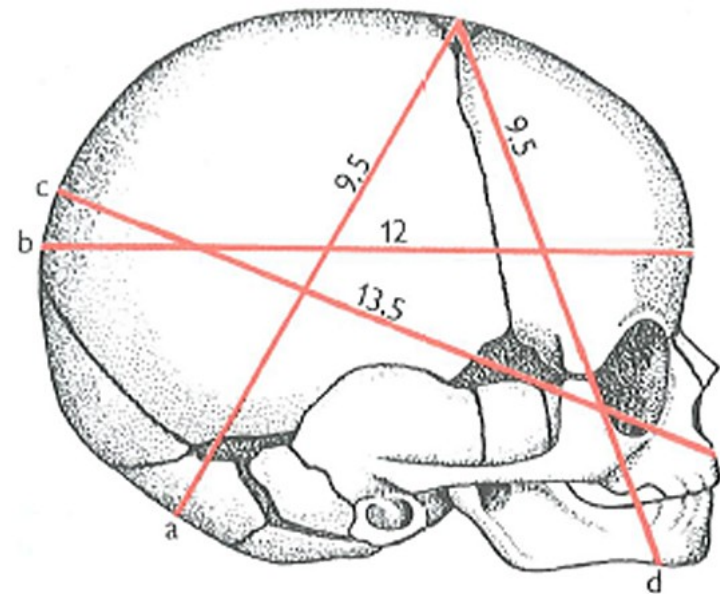

a – subokcipitobregmatický průměr
b – frontookcipitální průměr
c – maxiloparietální průměr
d – submentobregmatický průměr

Anatomie dítěte



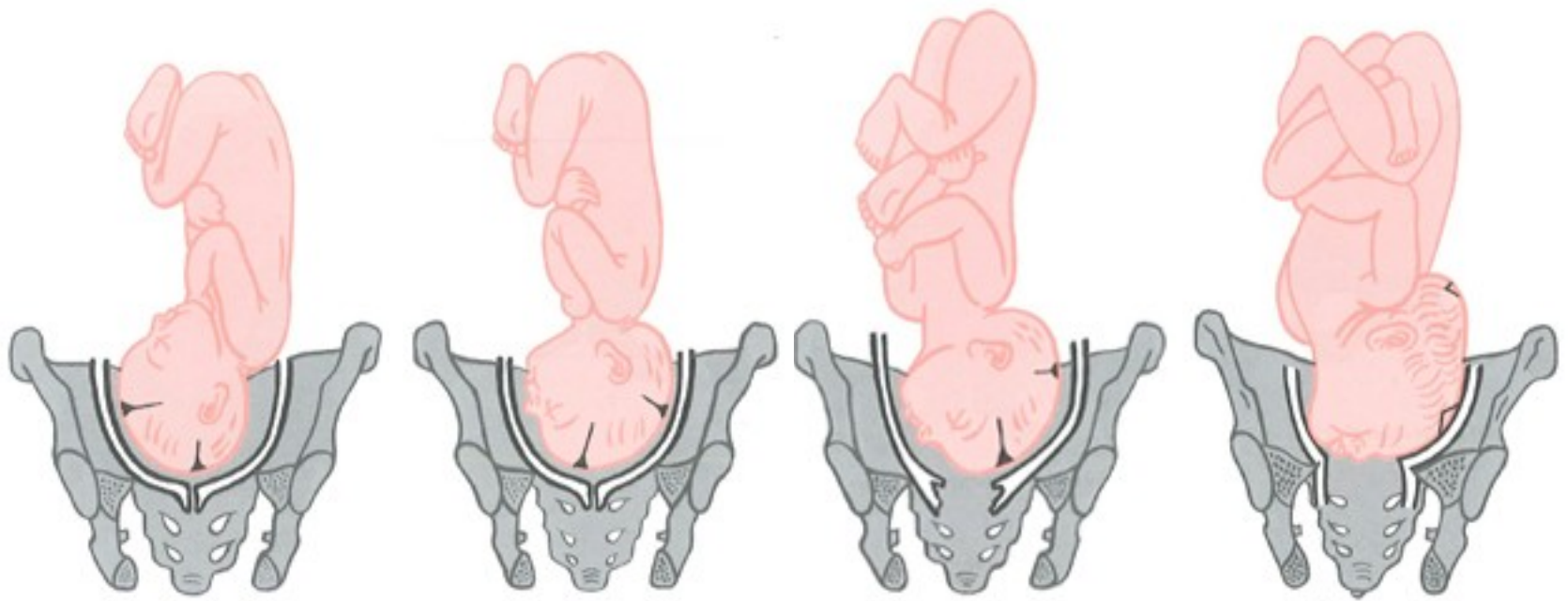

Poloha (situs)

Vztah podélné osy plodu k podélné ose dělohy



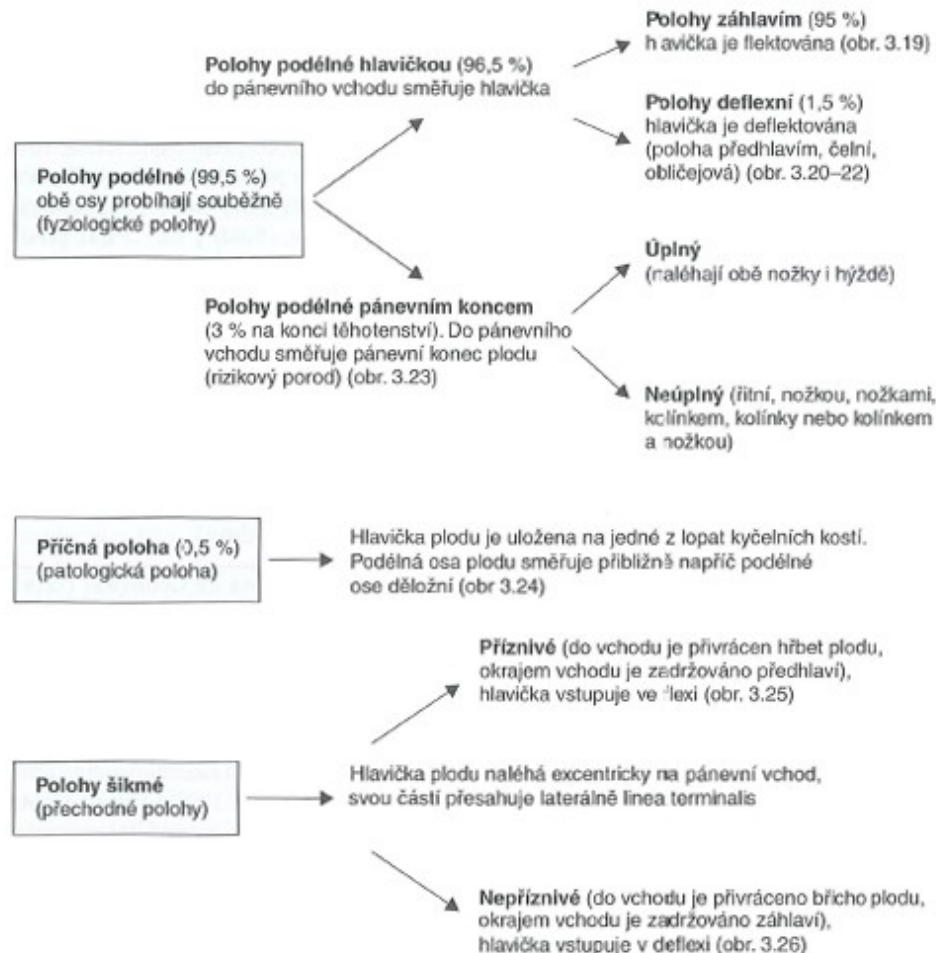

Poloha (situs)

- Pphl, ppkp, poloha příčná, polohy šikmé

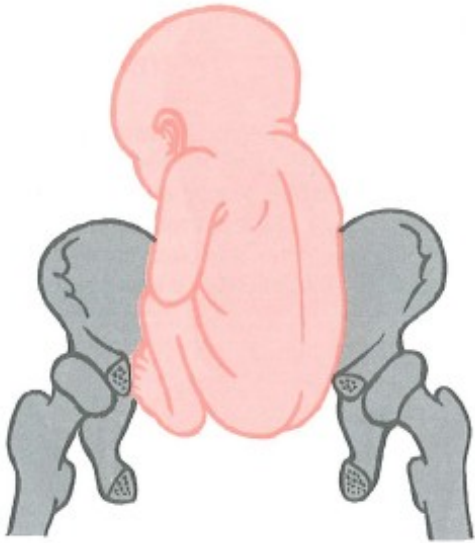

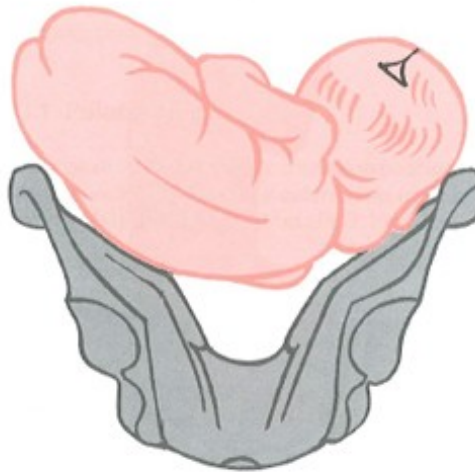

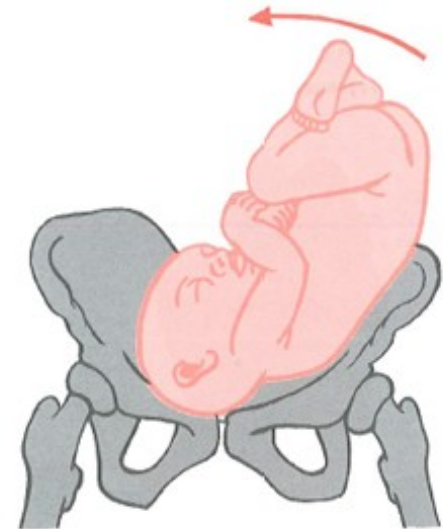

Postavení (positio) - obyčejné

Vztah hřbetu plodu k děložní hraně

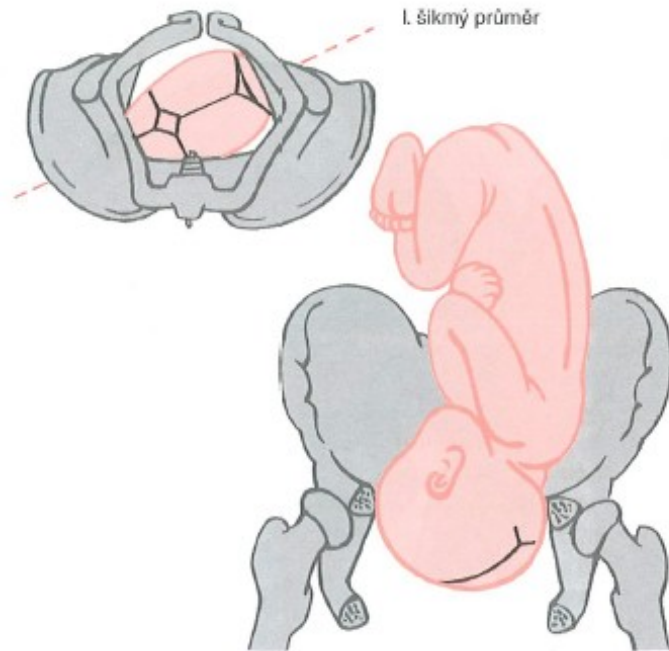

I. Obyčejné – levé přední

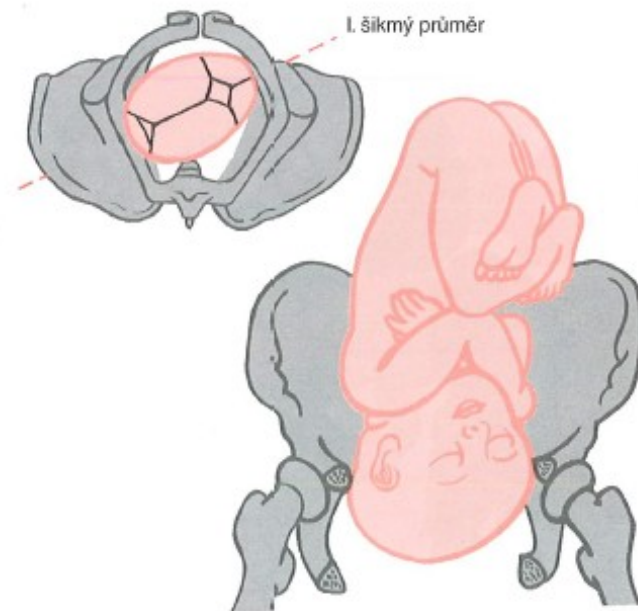

II. Obyčejné – pravé zadní

Postavení (positio) – méně obvyčné



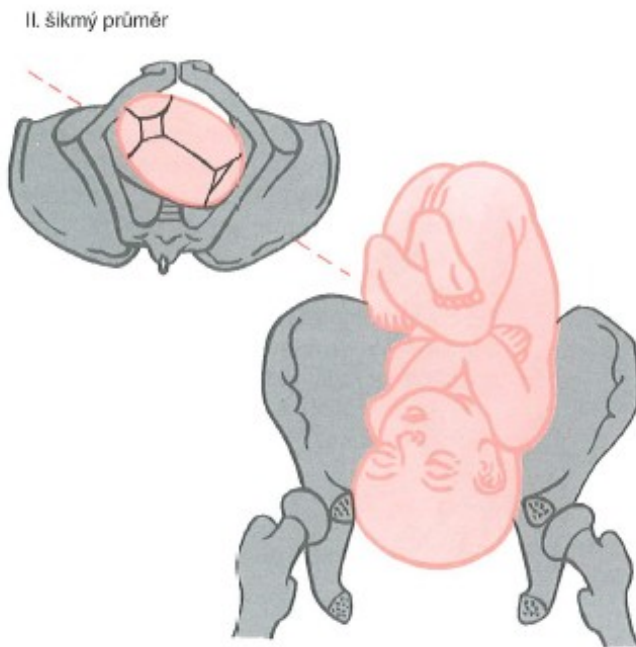

I. méně obvyčné – levé zadní

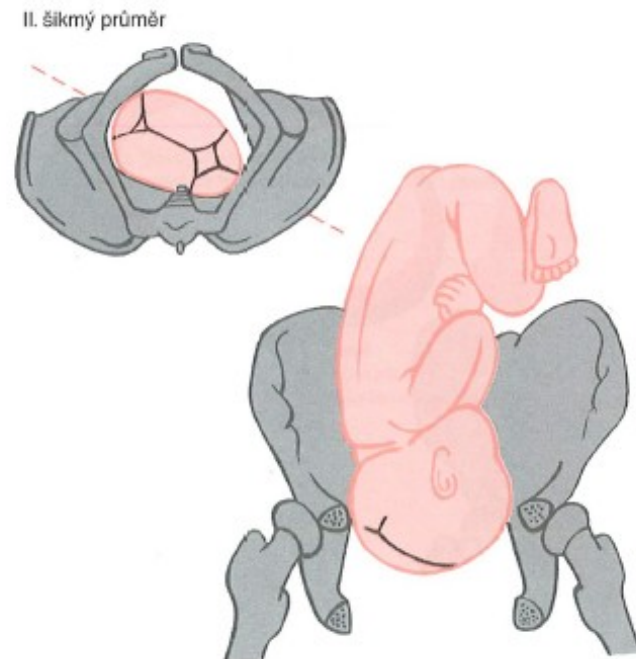

II. méně obvyčné – pravé přední

Postavení (positio)

POLOHA PŘÍČNÁ

- Levé:
 - Dorsoanteriorní
 - Dorsoposteriorní
- Pravé:
 - Dorsoanteriorní
 - Dorsoposteriorní



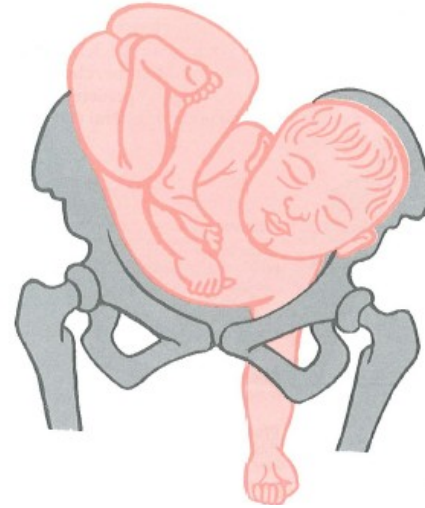

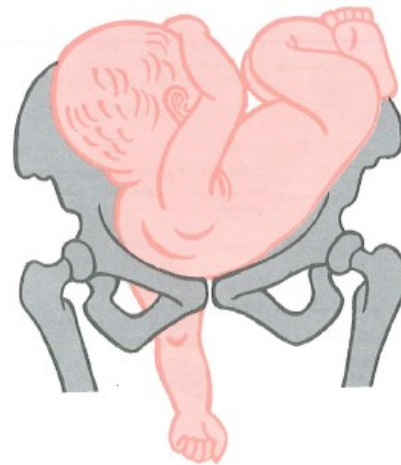

Držení (habitus)

Vztah malých částí plodu k sobě navzájem

- pravidelné
- nepravidelné



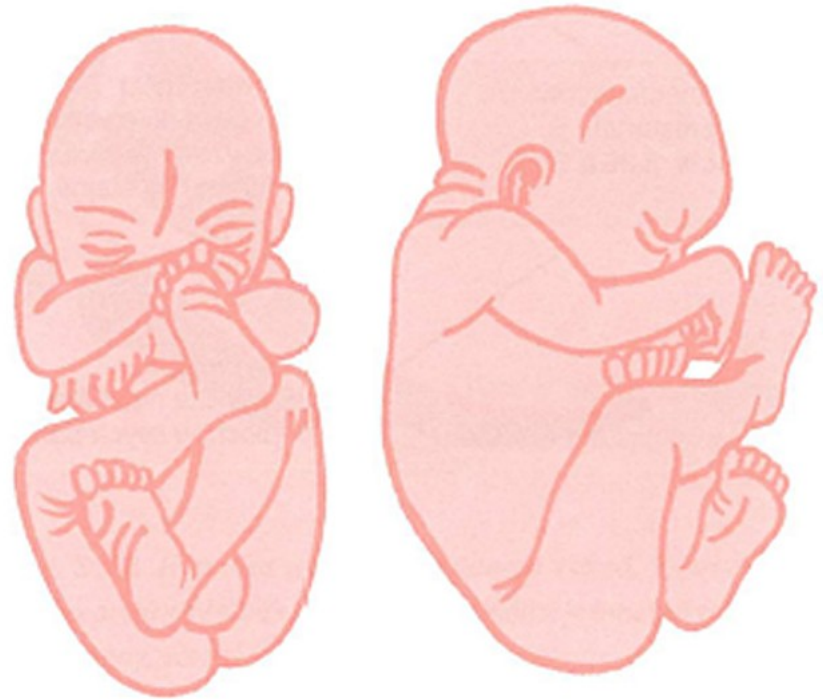

Naléhání (presentatio)

Vztah naléhající části plodu k pánevnímu vchodu

- Centrické – acentrické (šikmé polohy)
- Synklitické – asynklitické
- Indiferentní – diferentní (záhlavím, předhlavím, čelně, obličejem)



Rekapitulace

- Anatomie porodních cest: tvrdé a měkké
- Anatomie pánve, pánevní roviny
- Vaječníky, vejcovody, děloha, čípek, pochva, zevní rodidla
- Anatomie dítěte: velikost, hlavička a její obvody
- Poloha, postavení, držení, naléhání



Děkuji za pozornost.