

Patologie

Nemoci zažívacího traktu

Jaroslava Dušková

*Ústav patologie 1.LF UK a VFN,
Praha*



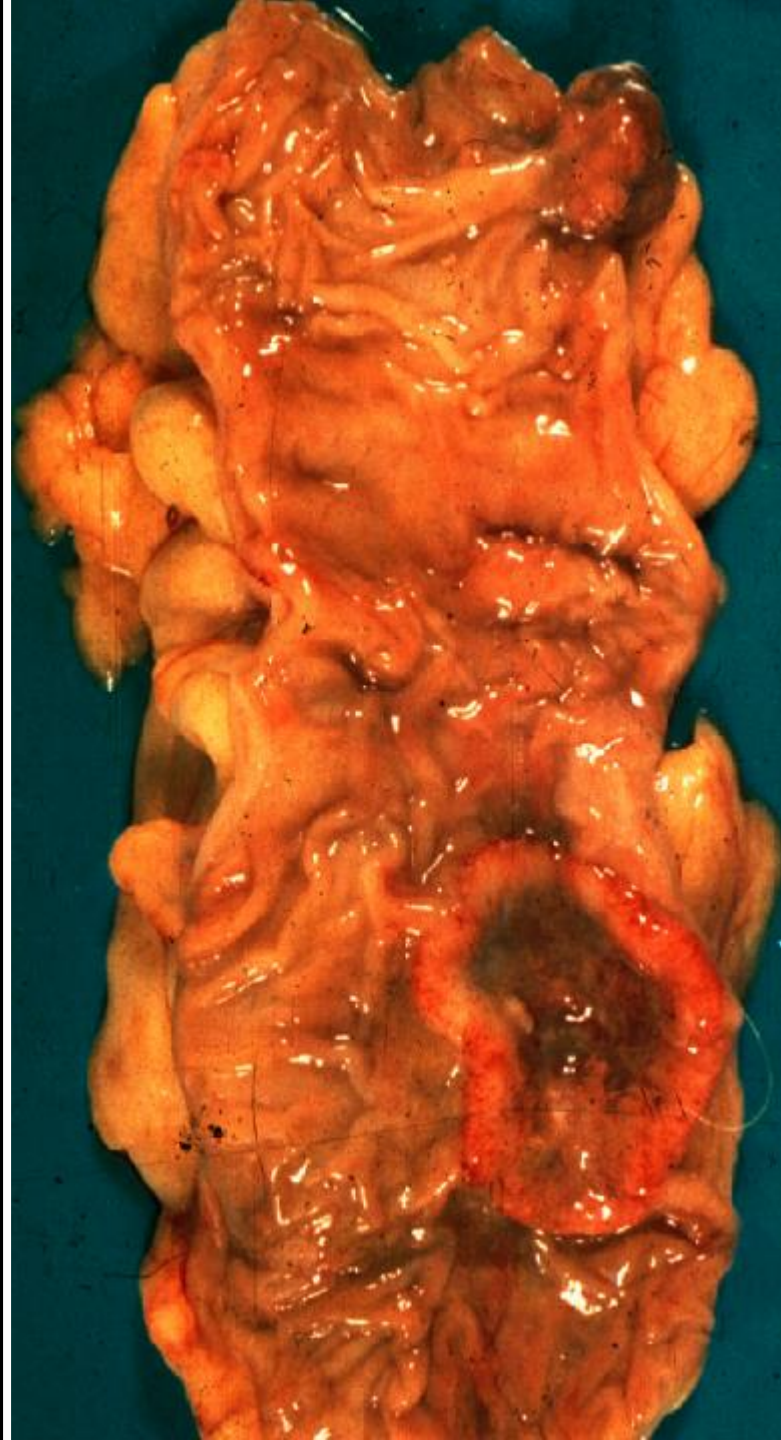

Nemoci dutiny ústní

- záněty
 - akutní
 - chronické
 - paradentoza
 - zubní kaz
- nádory (dutina ústní a slinné žlázy)
 - benigní
 - **MALIGNÍ** - KARCINOMY, lymfom sl. žláz, tonzil





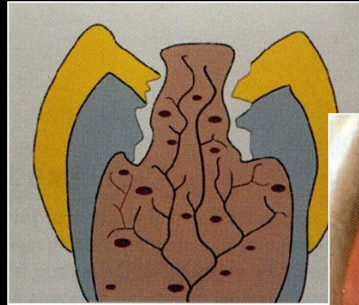

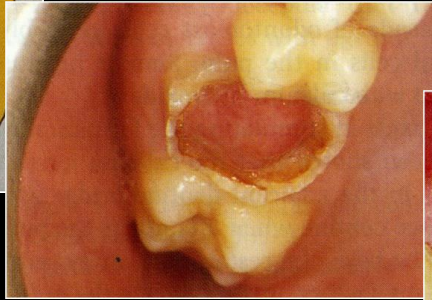

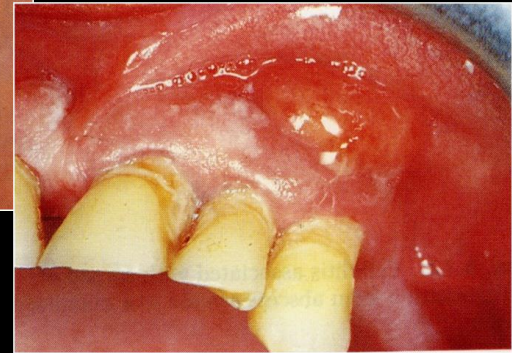

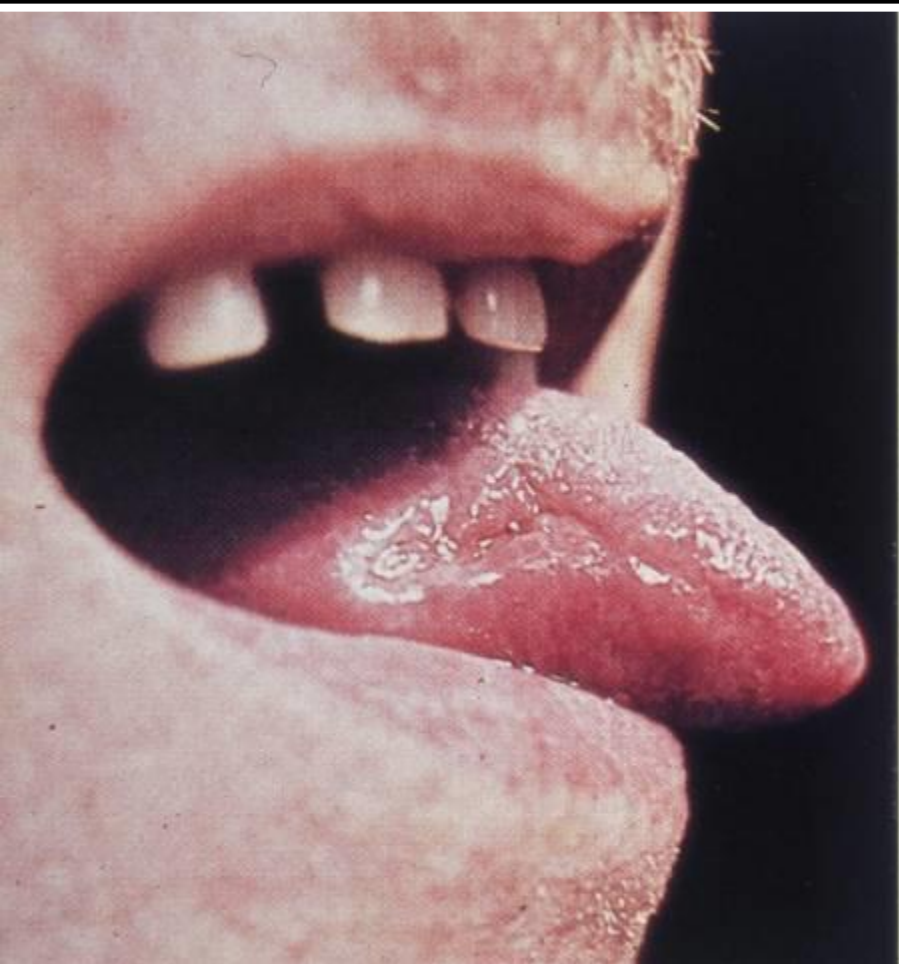

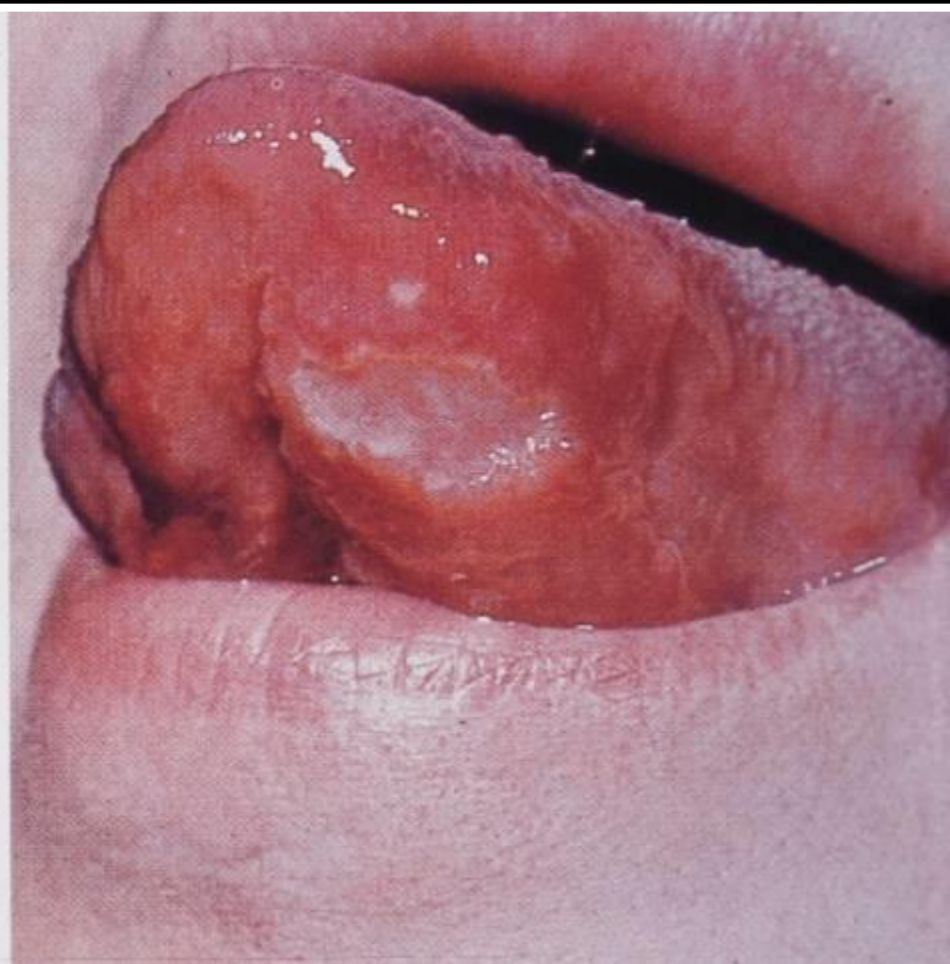

tbc glossitis

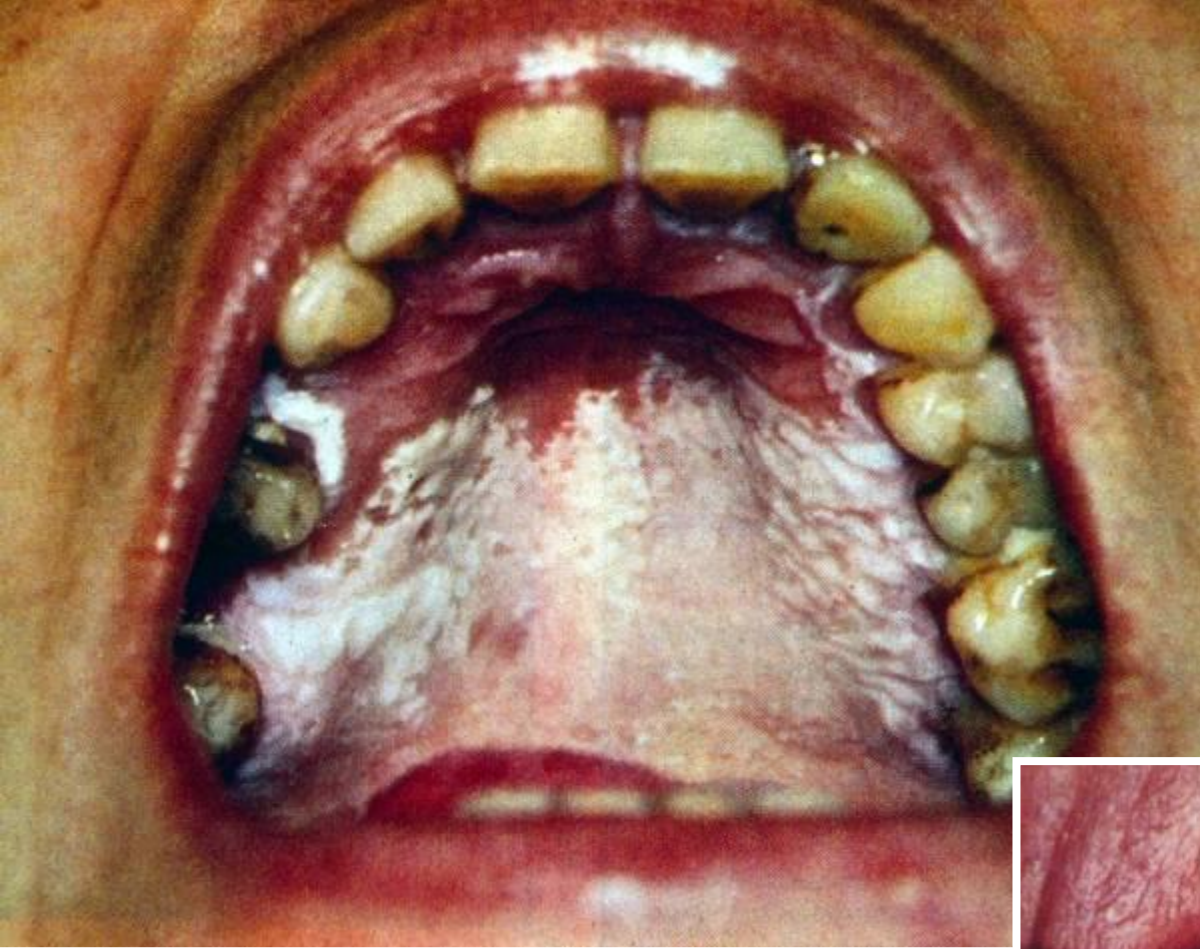

Leukoplakia

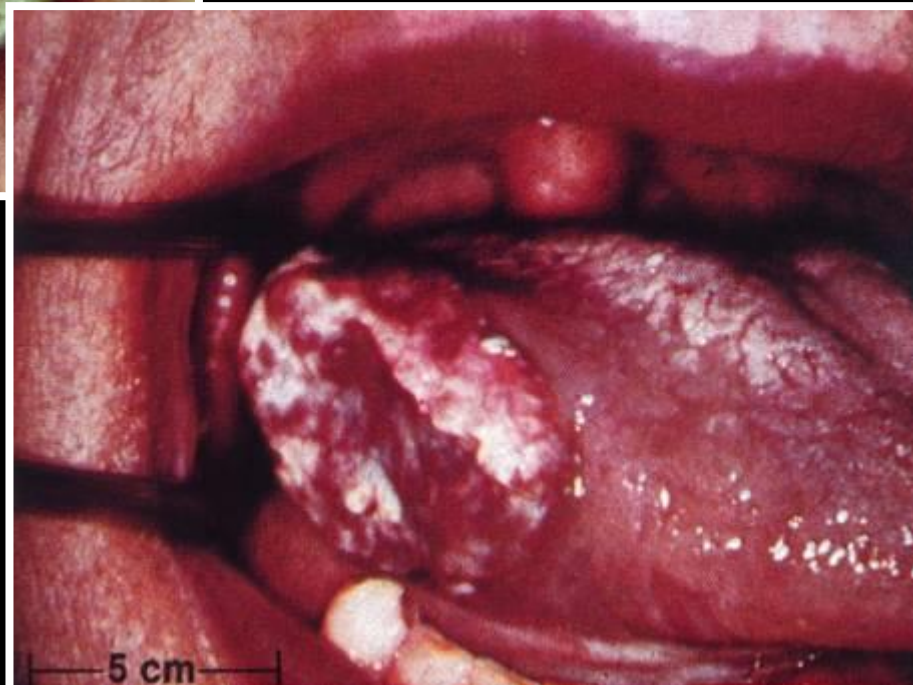

Ca spinocellulare





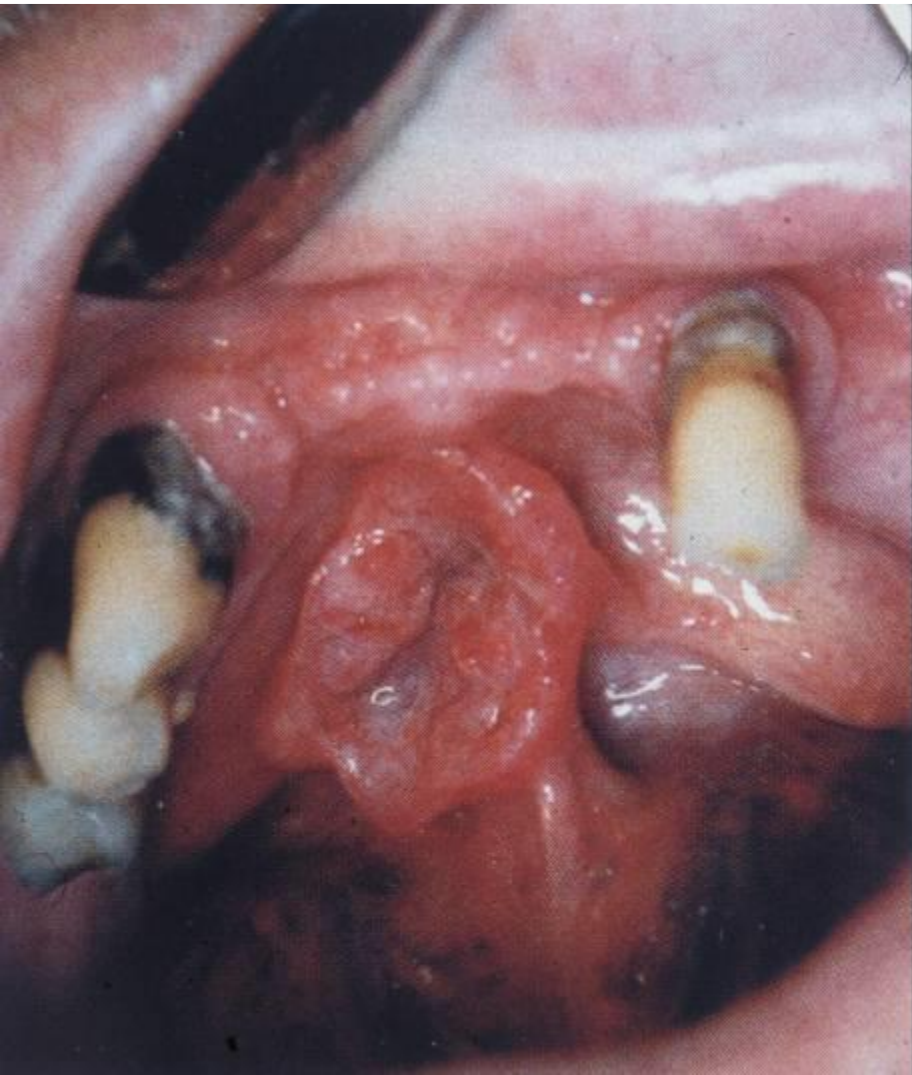

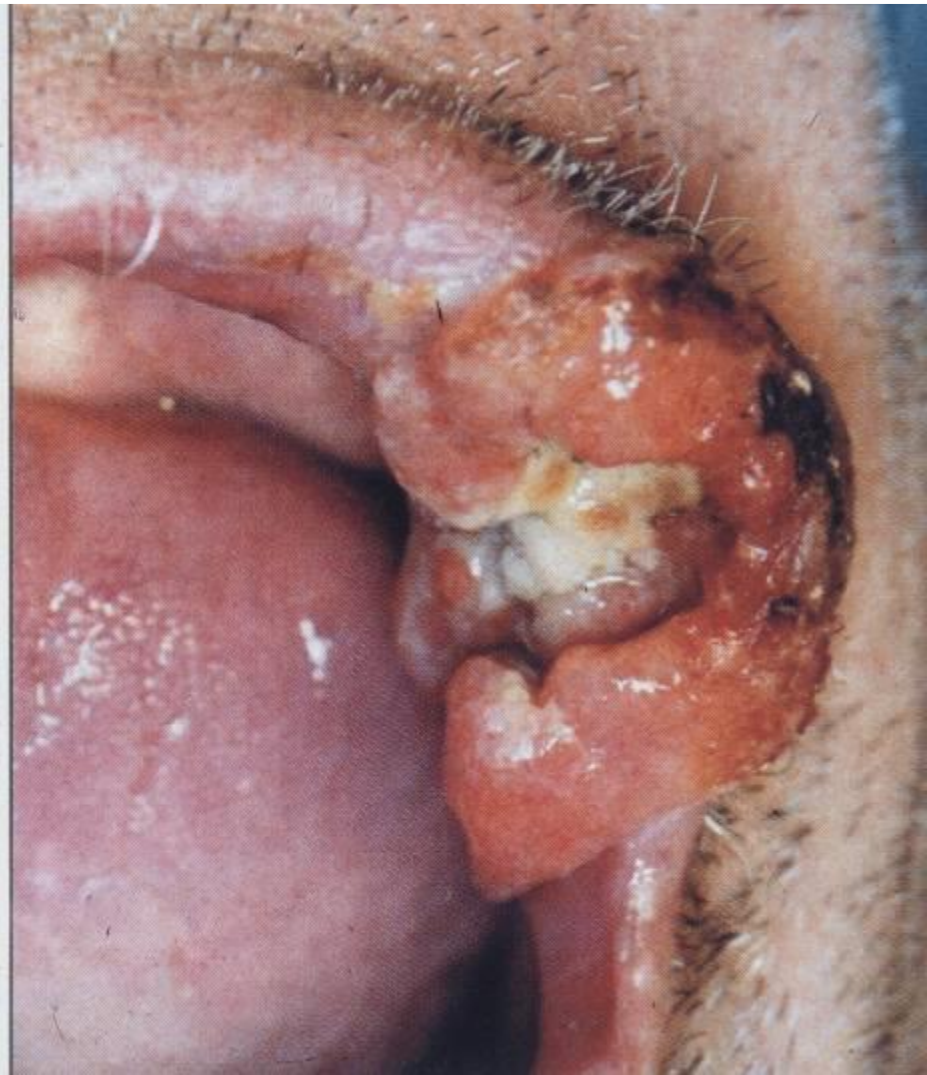

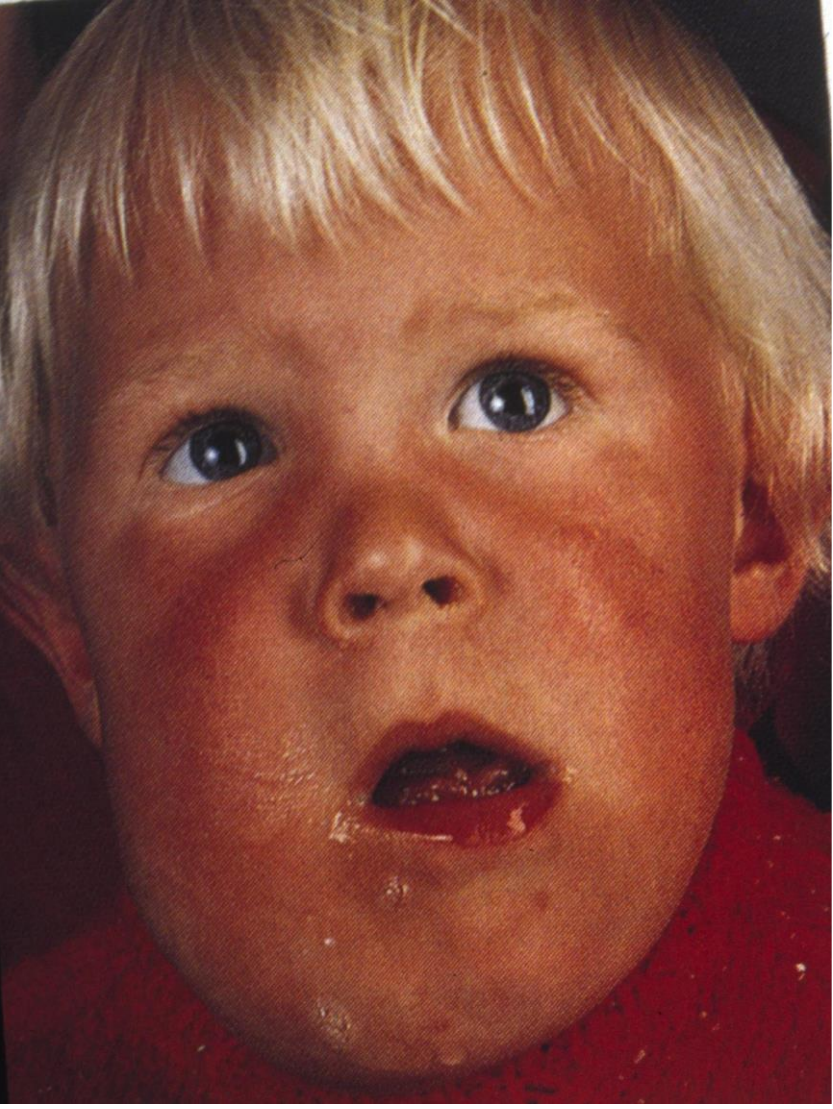

Hygroma colli
cysticum



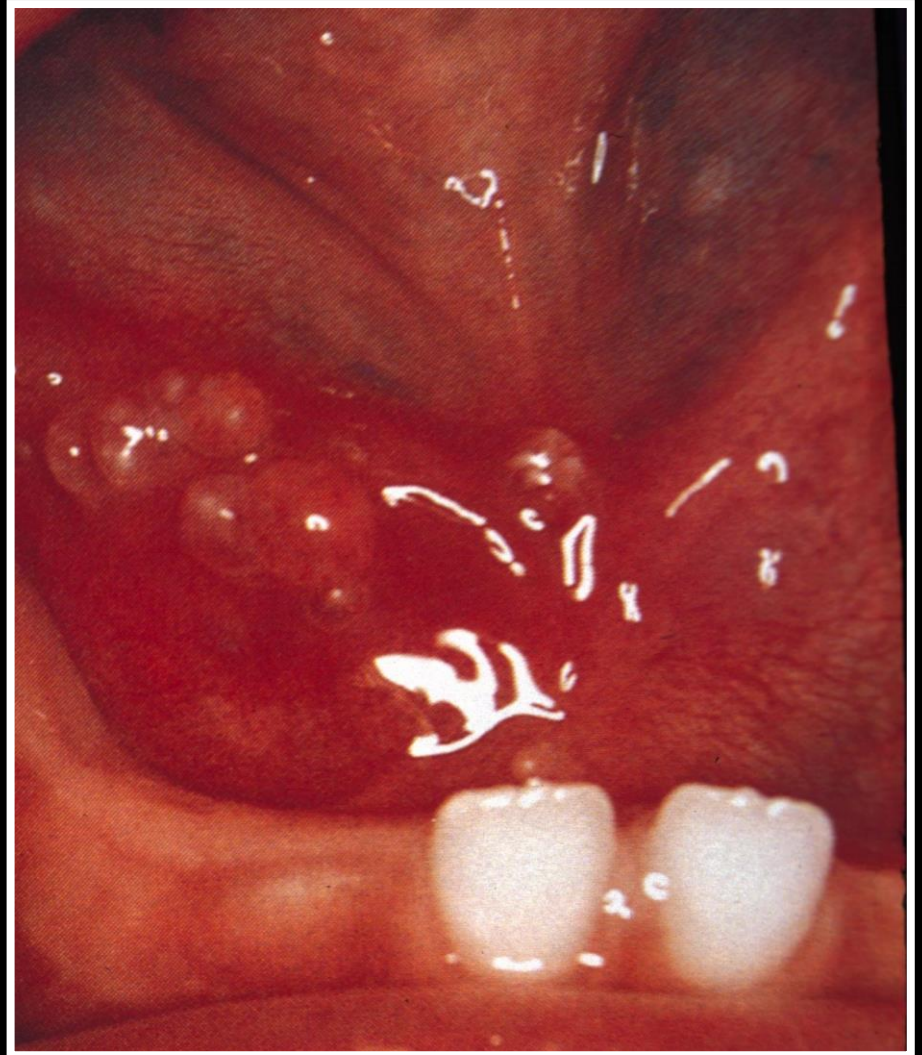

Nemoci jícnu

- záněty
 - akutní
 - chronické – komplikace : stenóza
 - reflux - Barretův jícen riziko adenoca
- nádory
 - benigní leiomyom, neurilemmom
 - MALIGNÍ - KARCINOM spinocelulární, adenoca

Candida - esophagitis



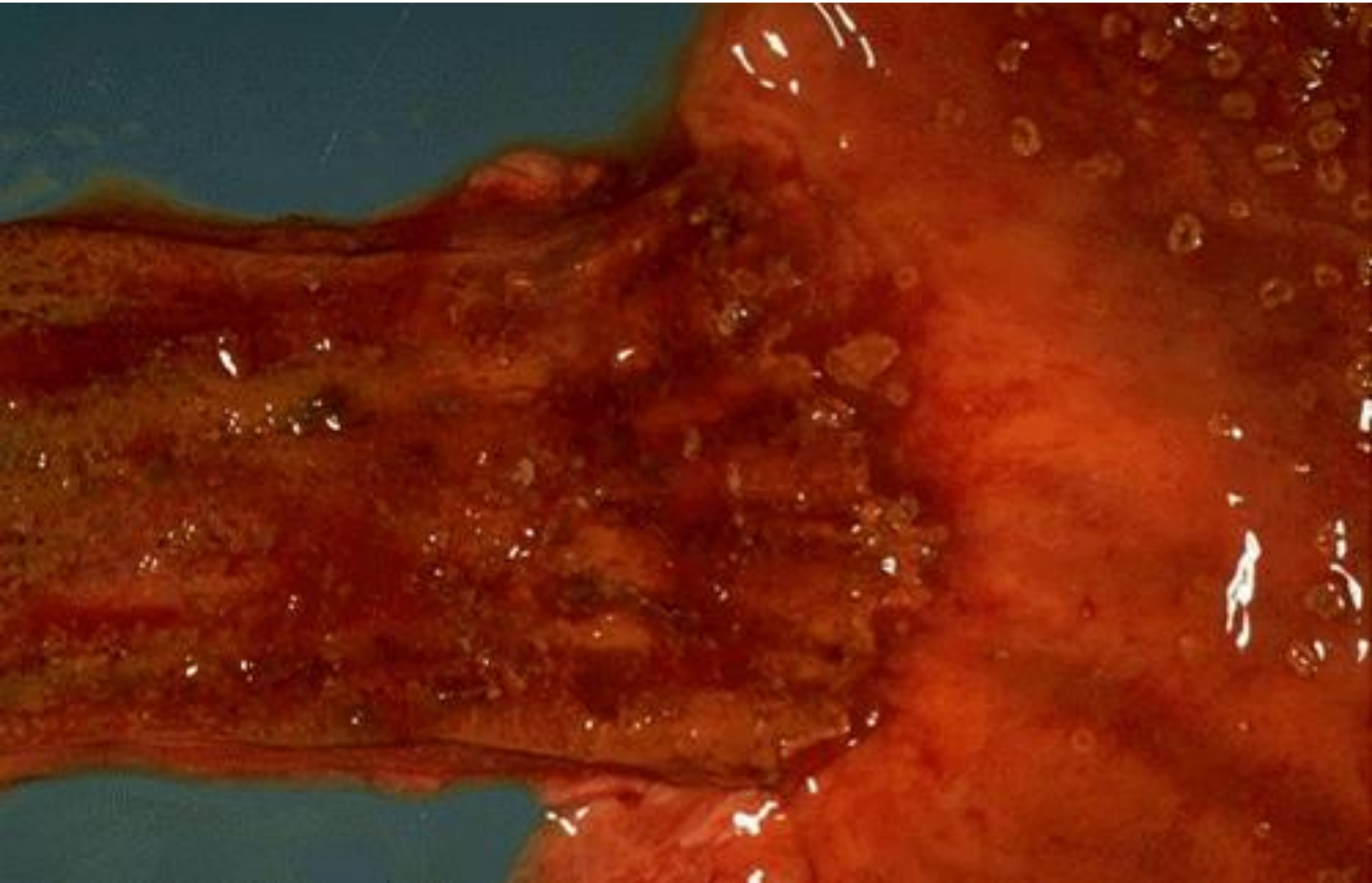

Candidiasis



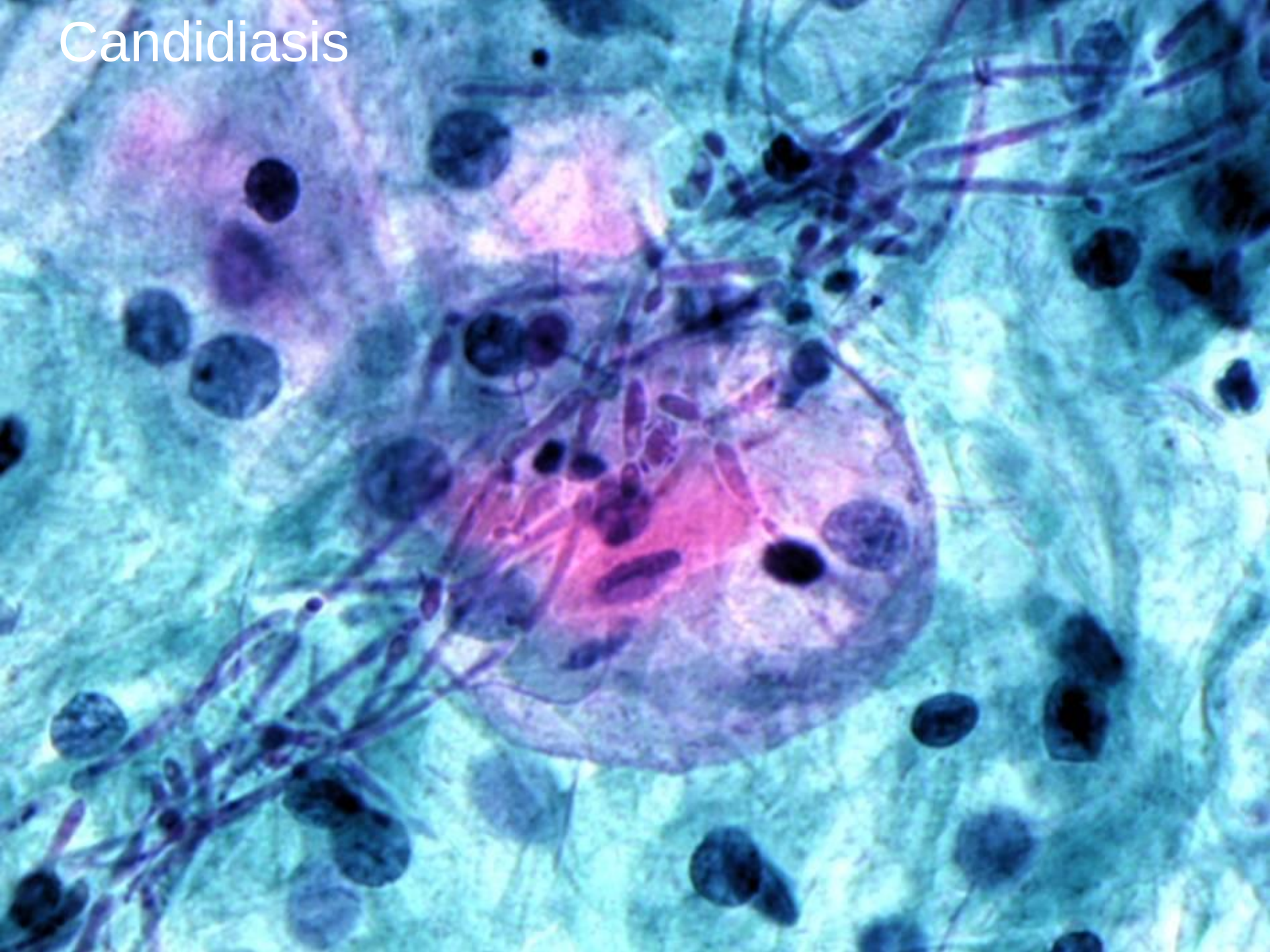

Leiomyoma oesophagi



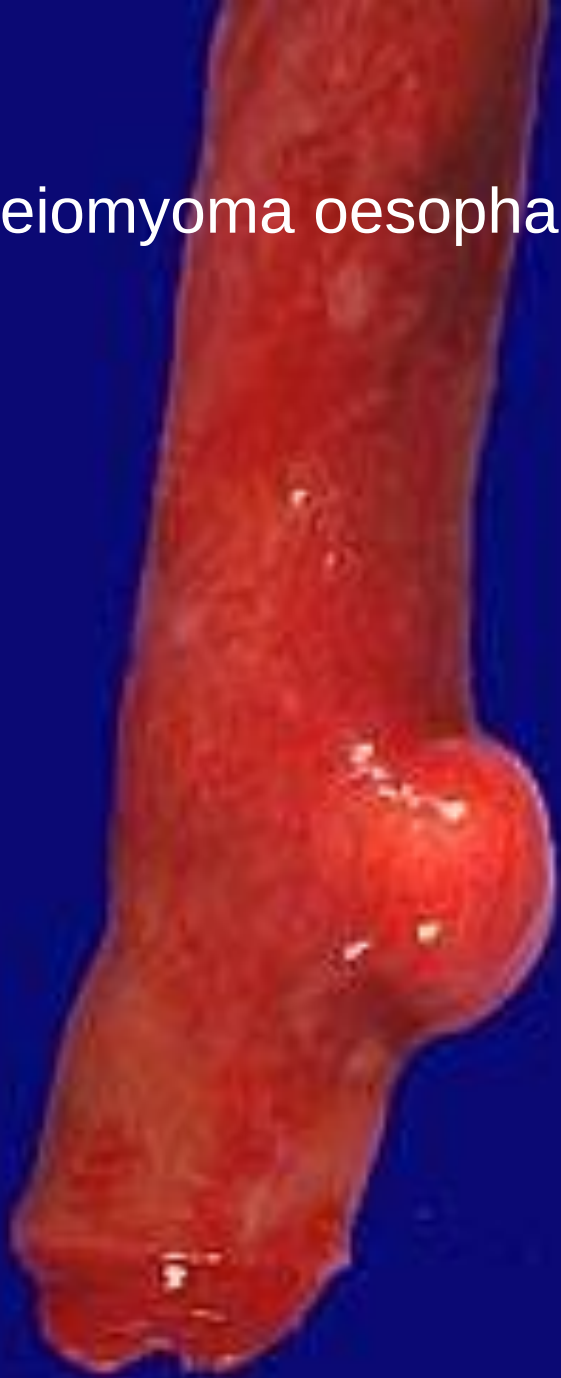

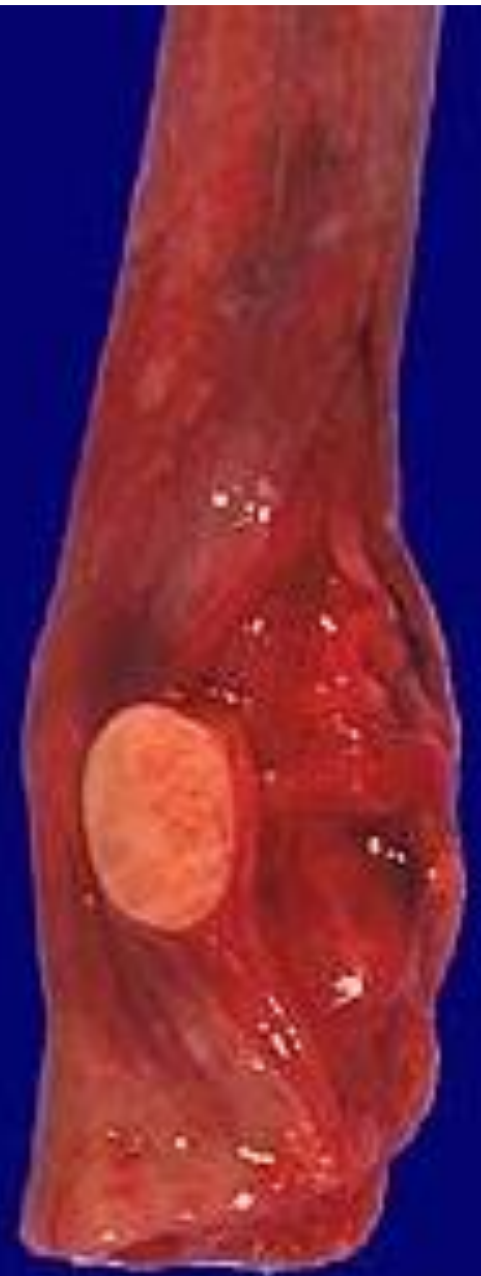

Carcinoma oesophagi
spinocellulare



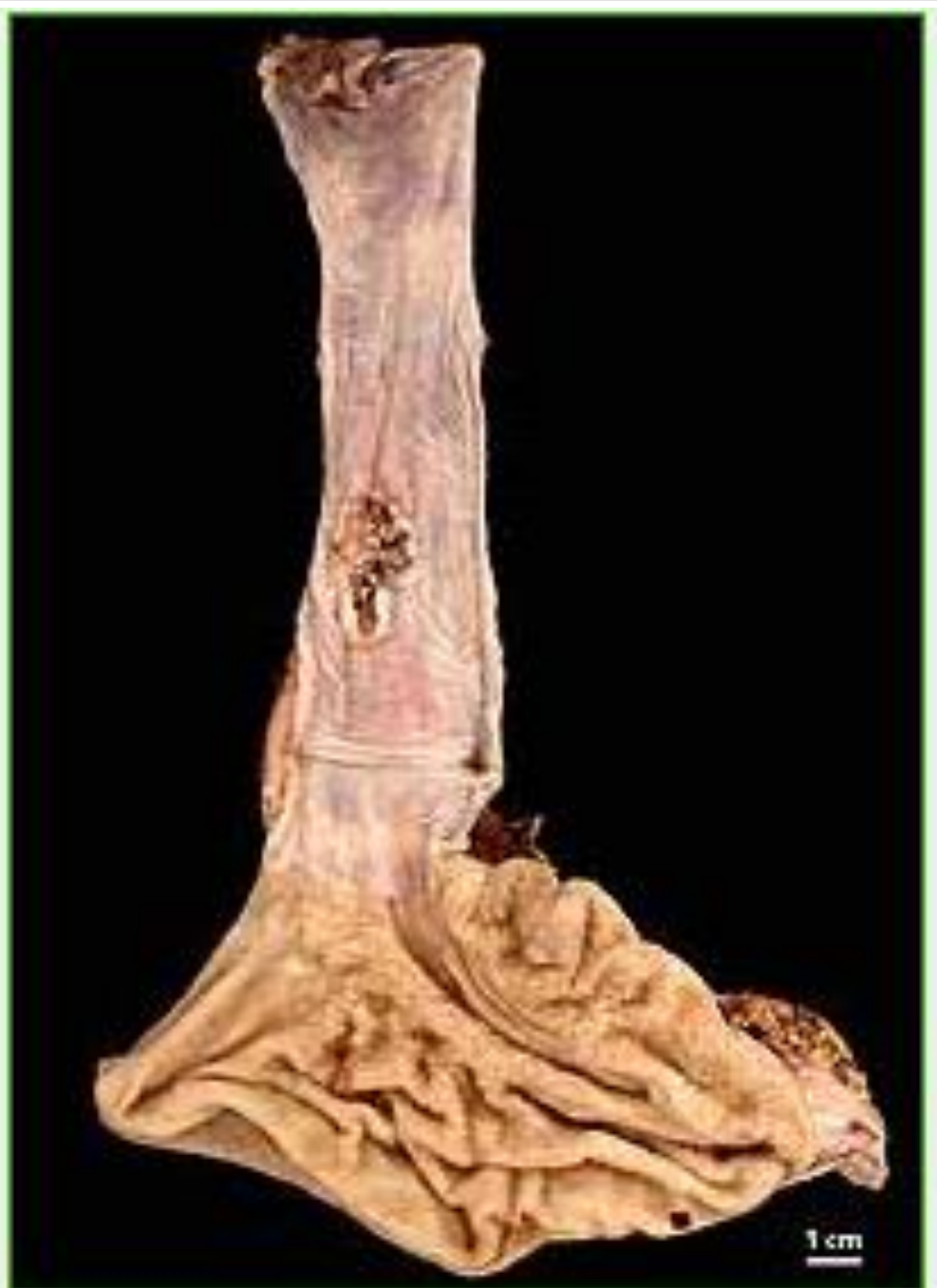

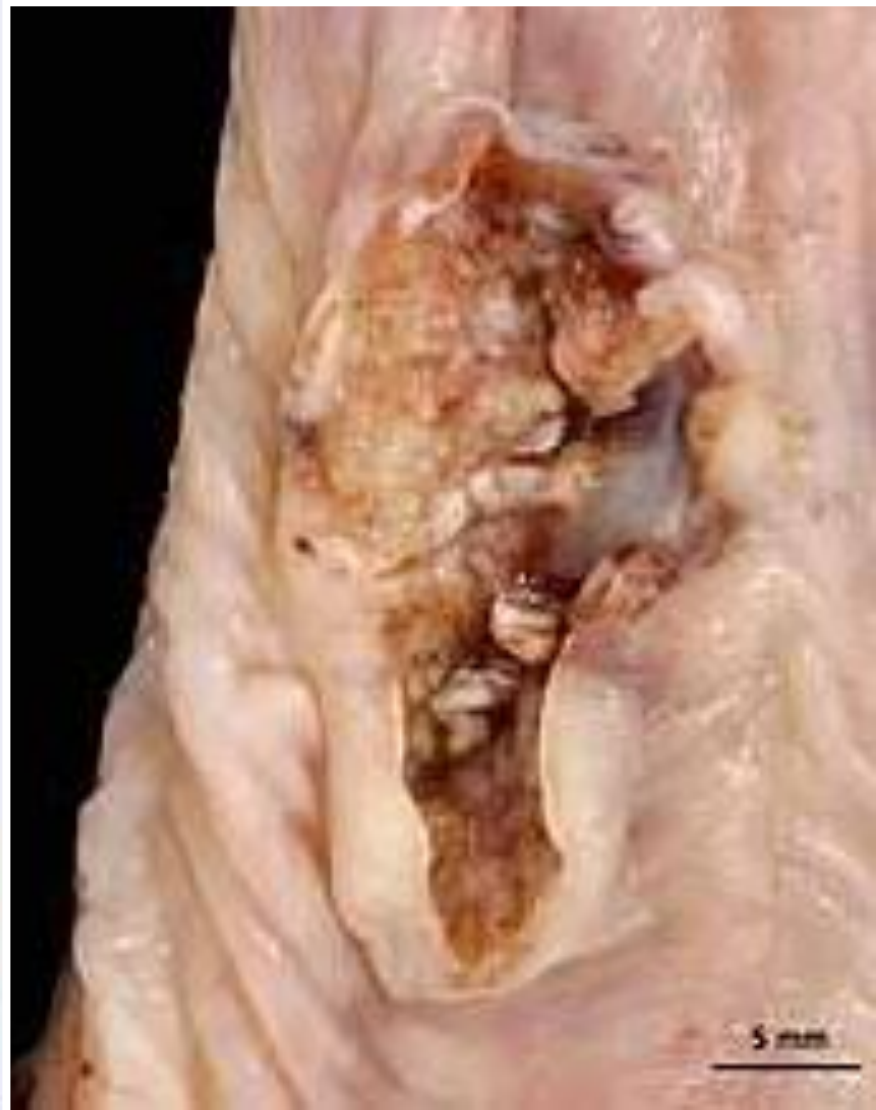

Nemoci žaludku

□ záněty

- akutní

- chronické

 - gastritis A (autoimunní, atrofie, riziko intest. karcinomu)

 - B (Helicobacter pylori)

□ nádory

- benigní adenom (polyposní) , lipom, leiomyom,
MALIGNÍ - adenoca, lymfom

Vředová choroba žaludku a duodena

- etiol.: *Helicobacter pylori*, chron. gastritis B, habituální, sezonní vlivy, stress, kouření
- klin. příznaky: bolest, krvácení chronické i akutní, hubnutí,
- komplikace: vykrvácení, perforace, penetrace, peritonitis, malignizace

Catarrhus venostaticus mucosae ventriculi



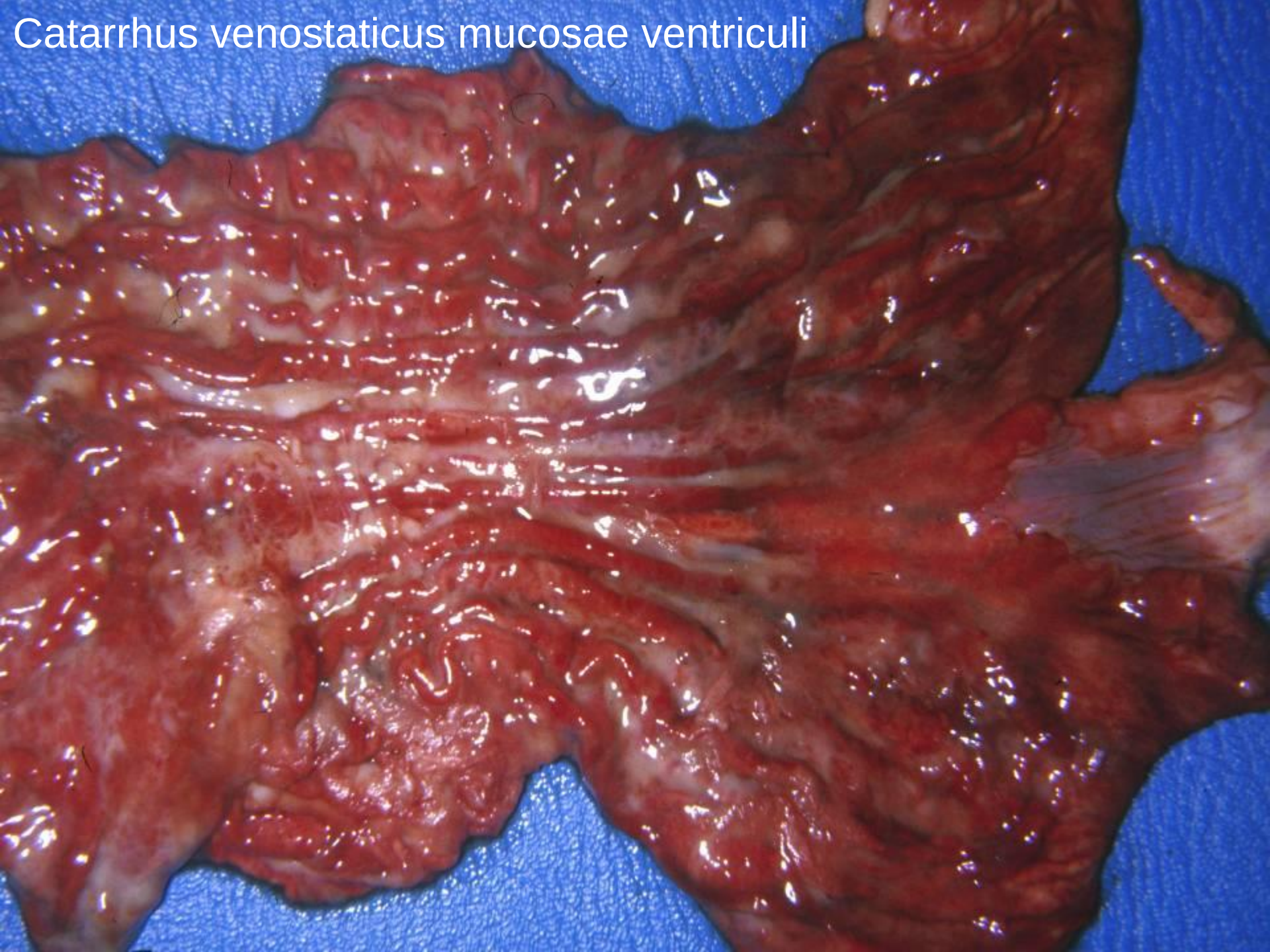

Gastritis acuta erosiva









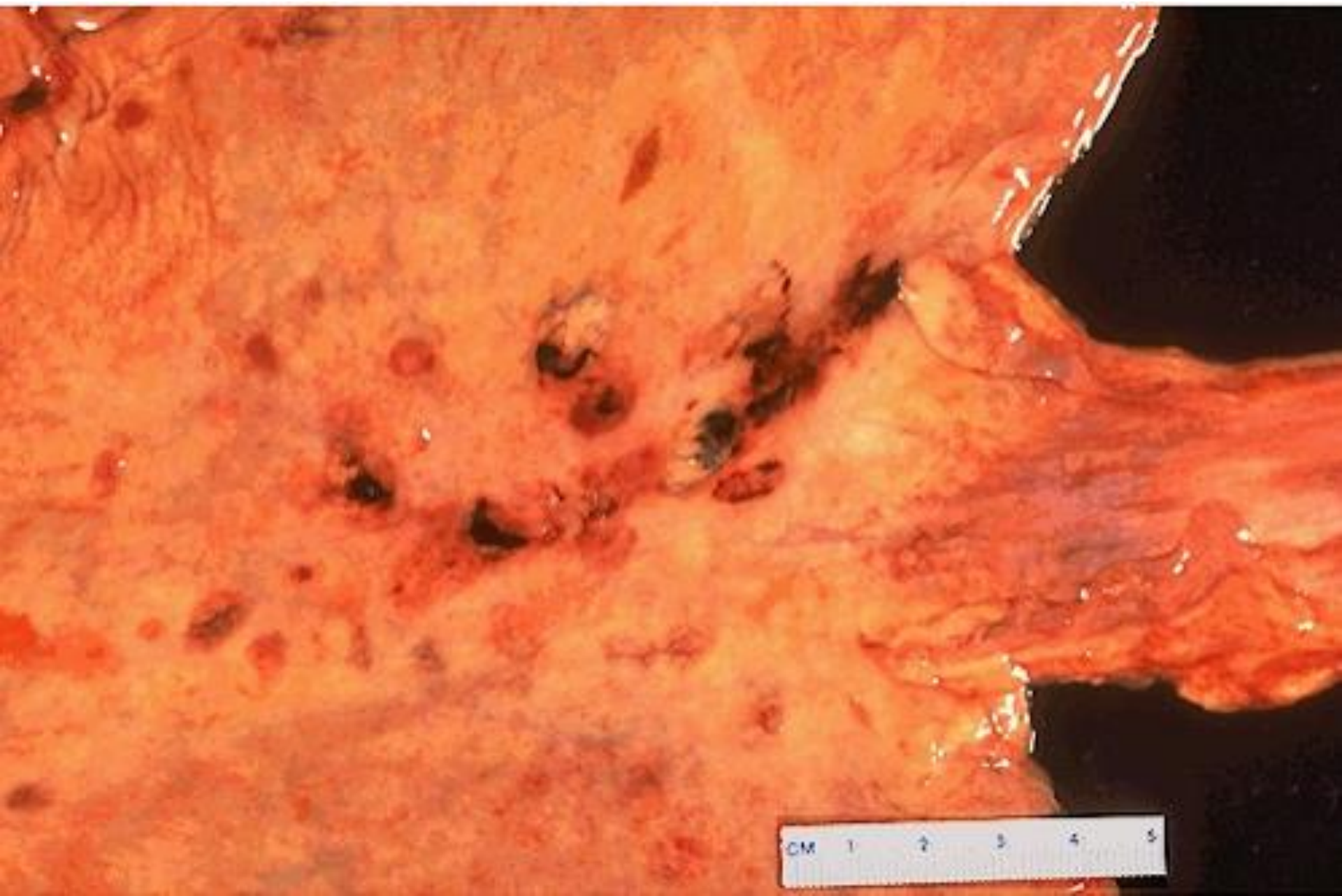

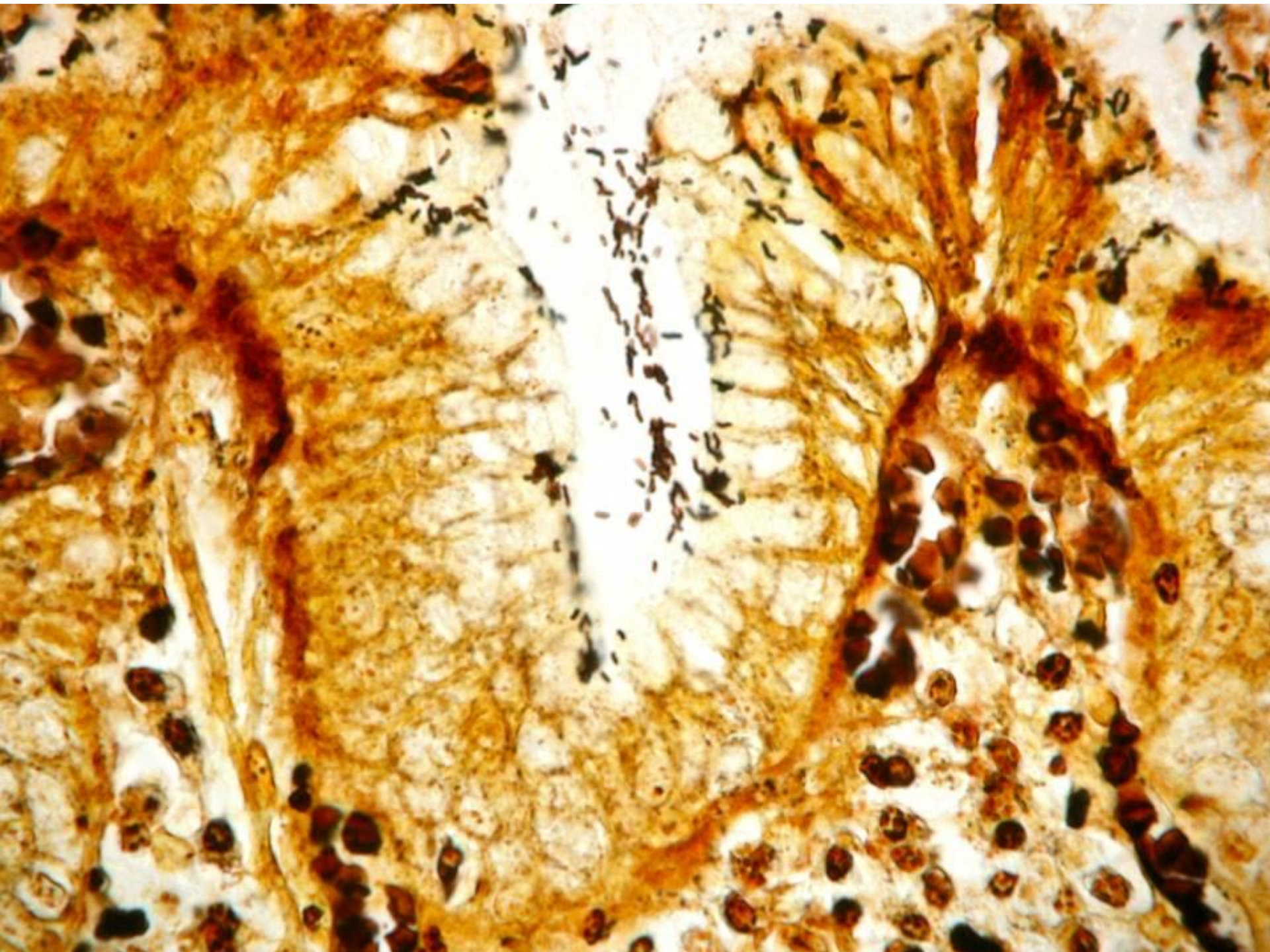

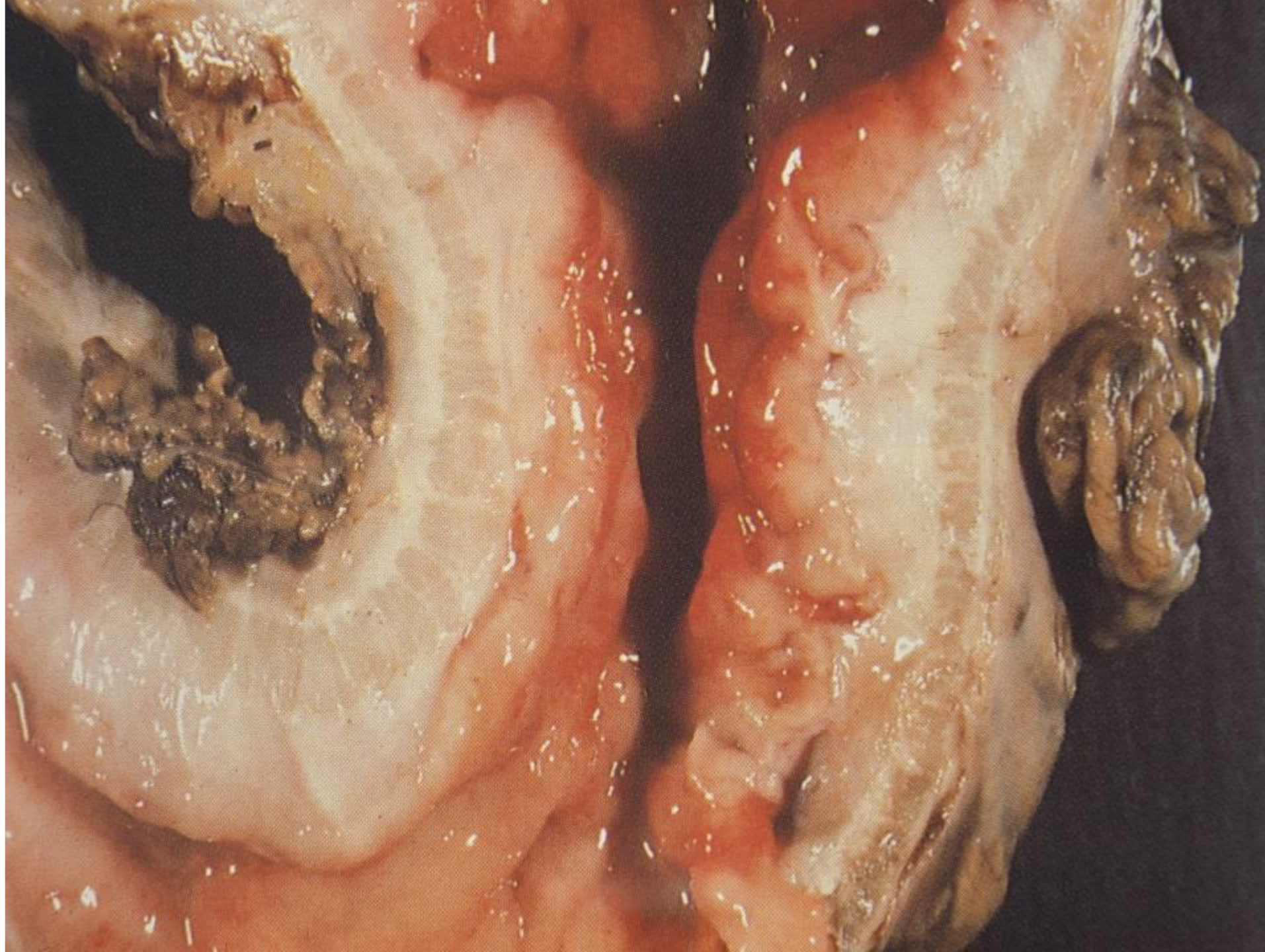

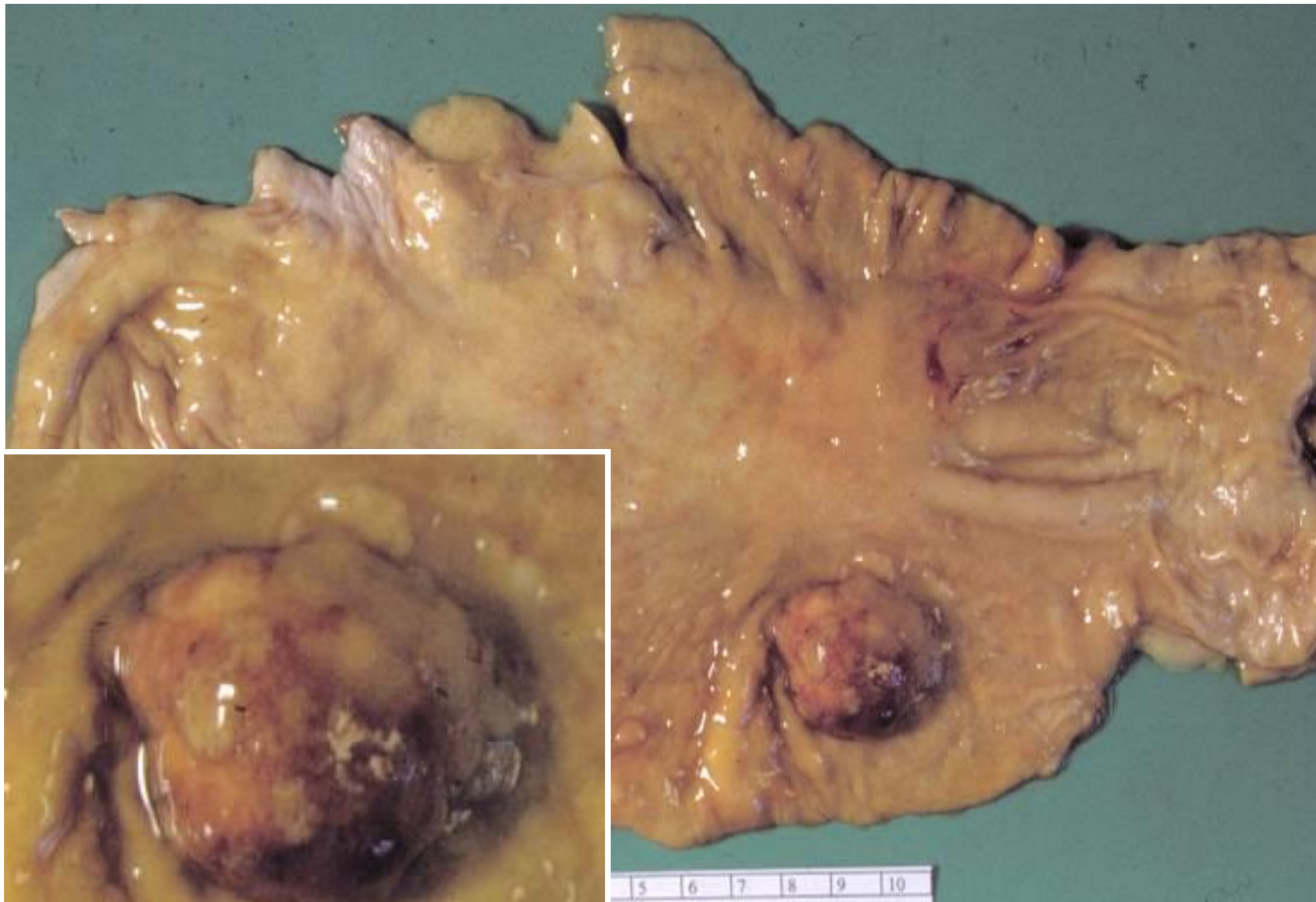

Carcinoma ventriculi

Ca ventriculi



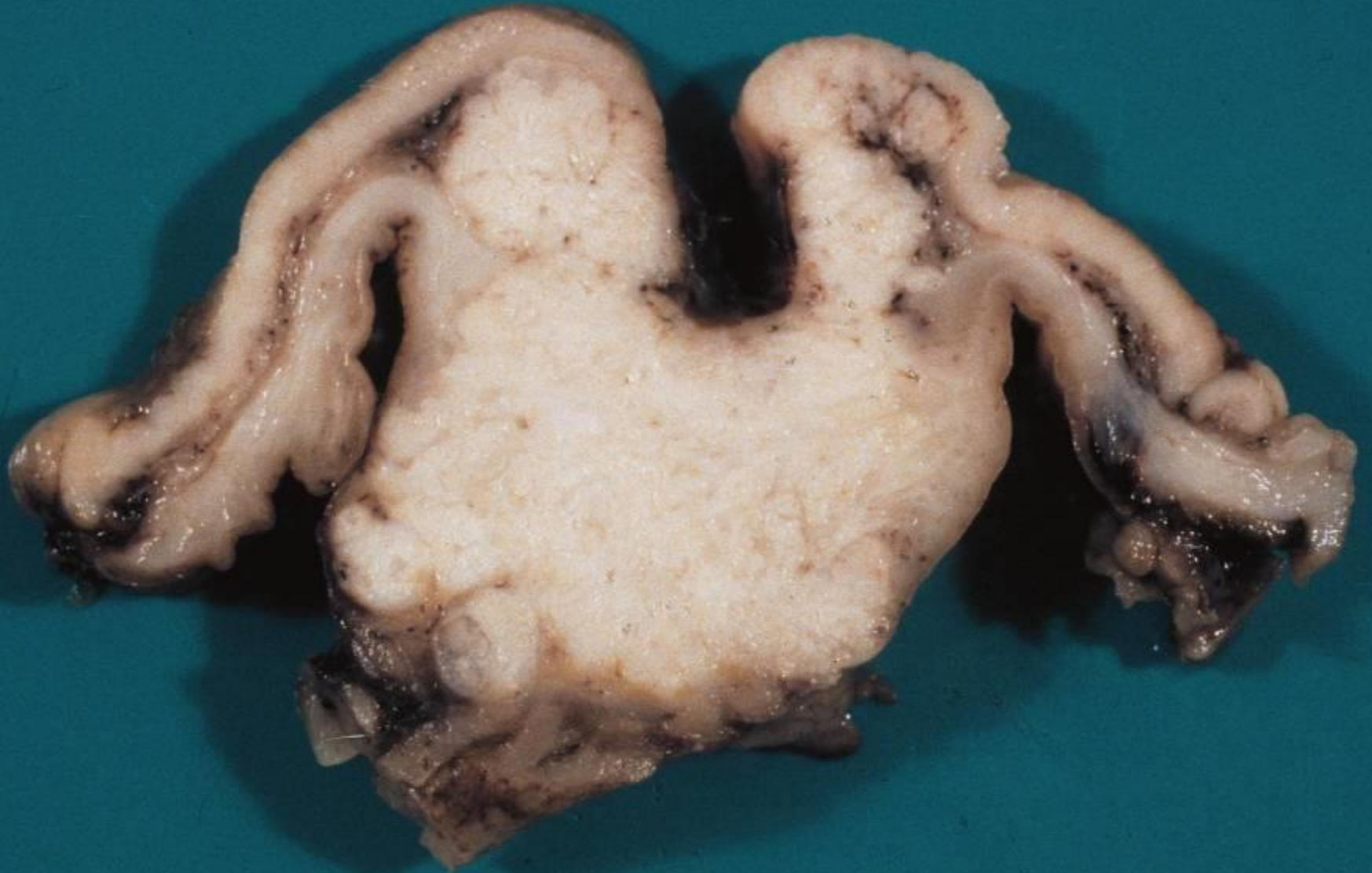

Nemoci tenkého střeva

□ záněty

- akutní (tyfus abdominalis)
- chronické
 - m. Crohn (autoimunní)
 - coeliakie – malabsorpční syndrom
 - m. Whipple (*Tropheryma Whippeli*)

Komplikace: poruchy motility vstřebávání -

MALABSORPCE

□ nádory – vzácné

- benigní adenom (polyposní) , lipom, leiomyom, karcinoid
- maligní - adenoca, lymfom



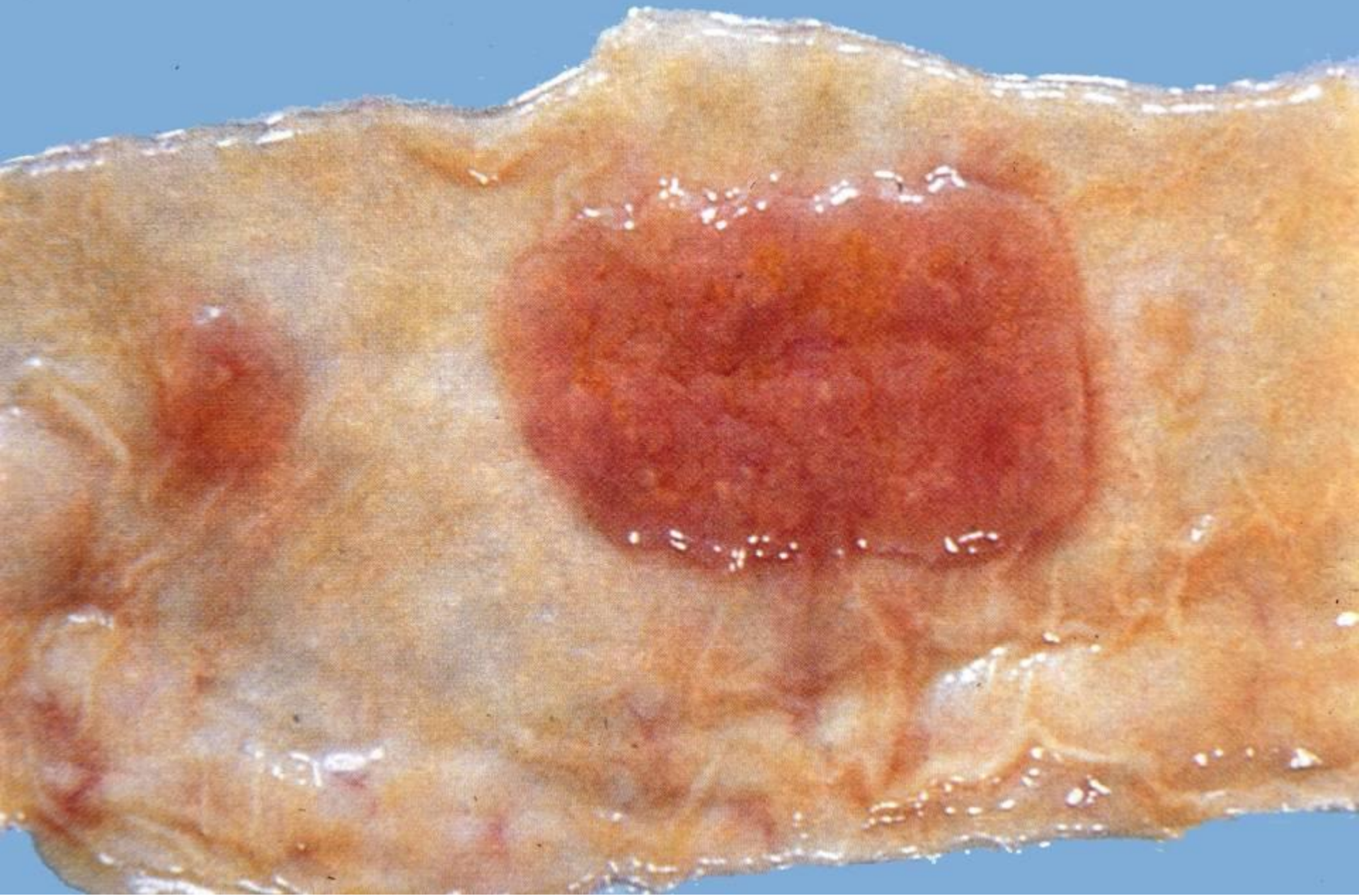

Typhus abdominalis – *Salmonella typhi*

Typhus abdominalis – Salmonella typhi



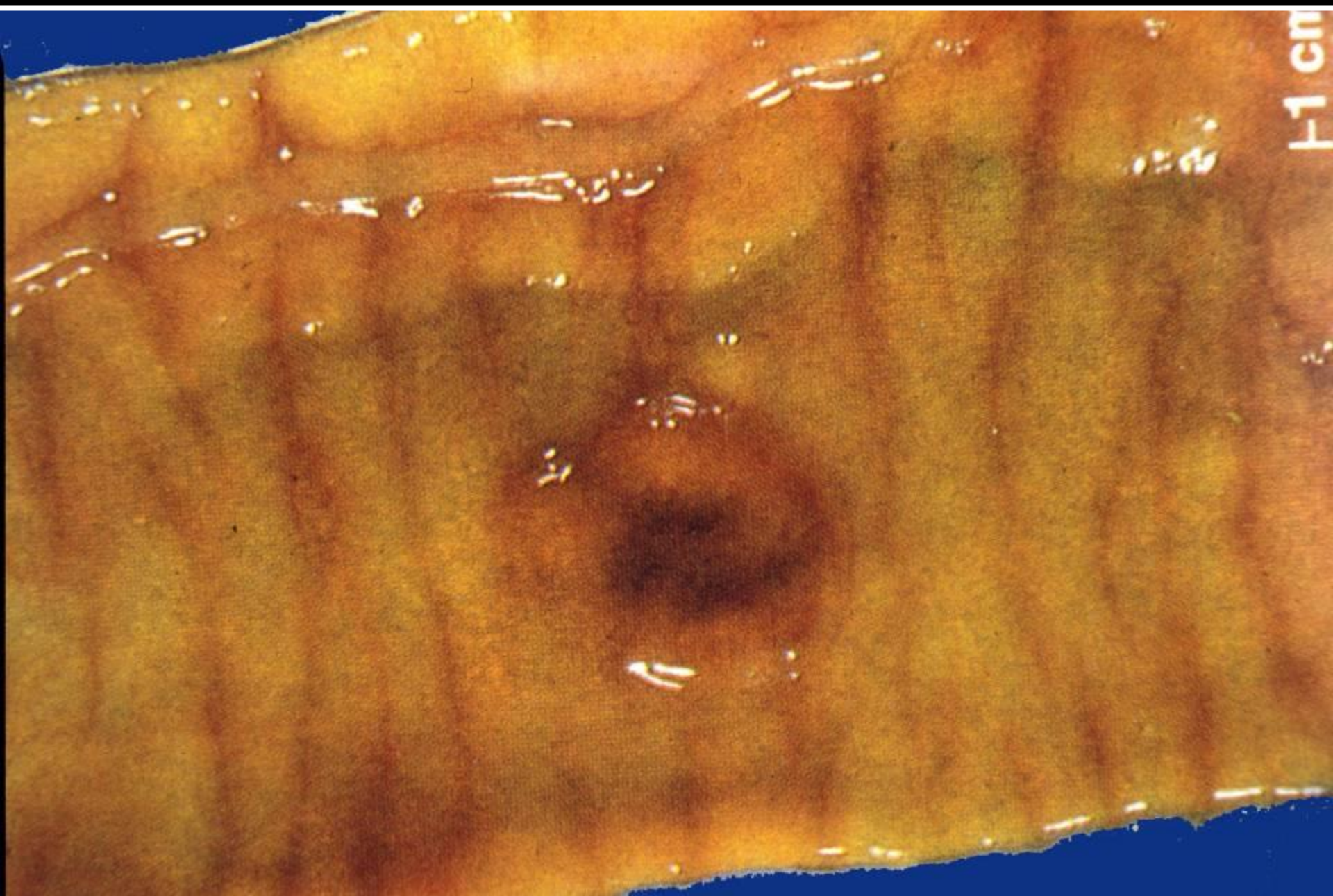

Typhus abdominalis – *Salmonella typhi*



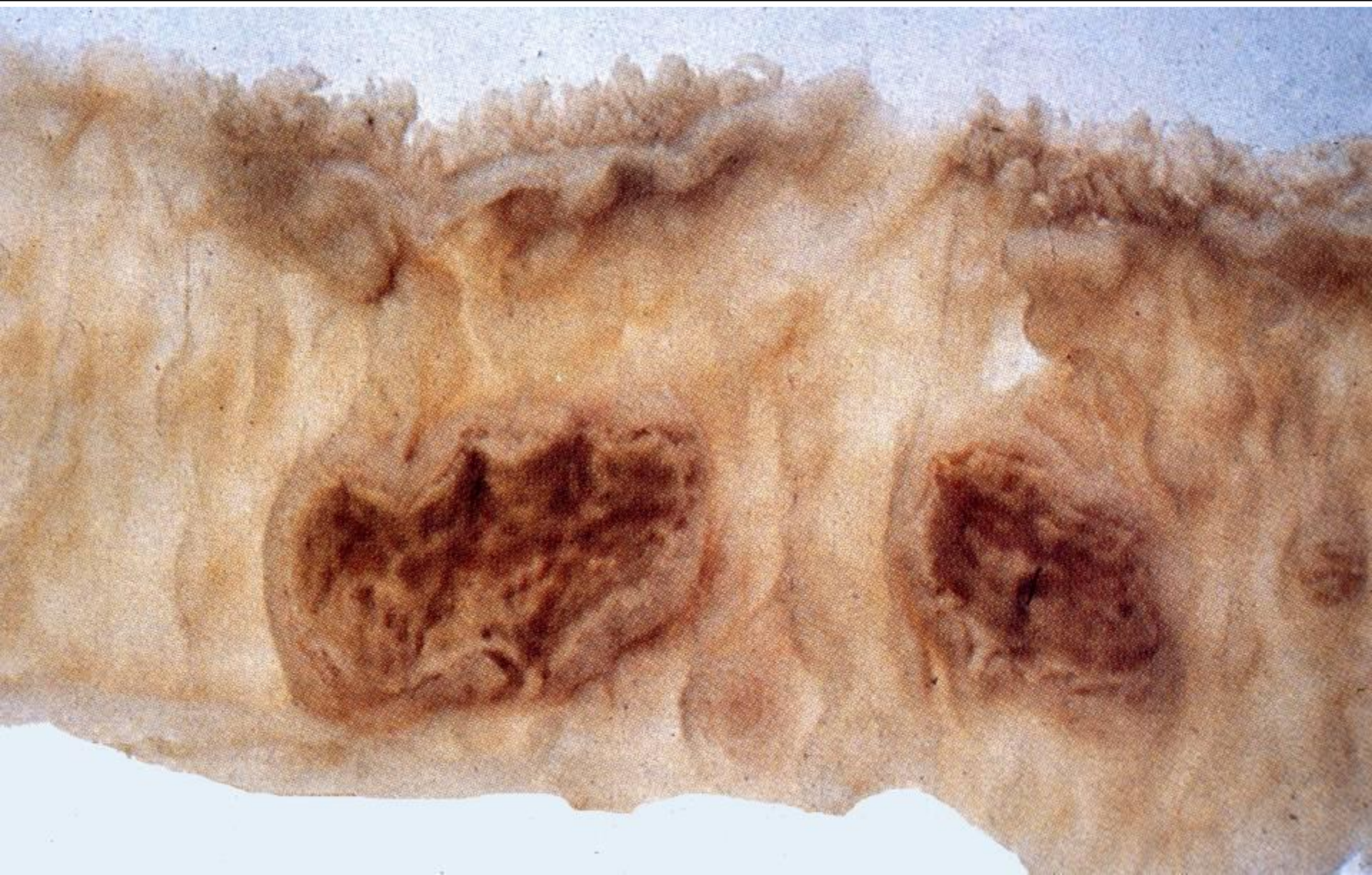

M. Whipple



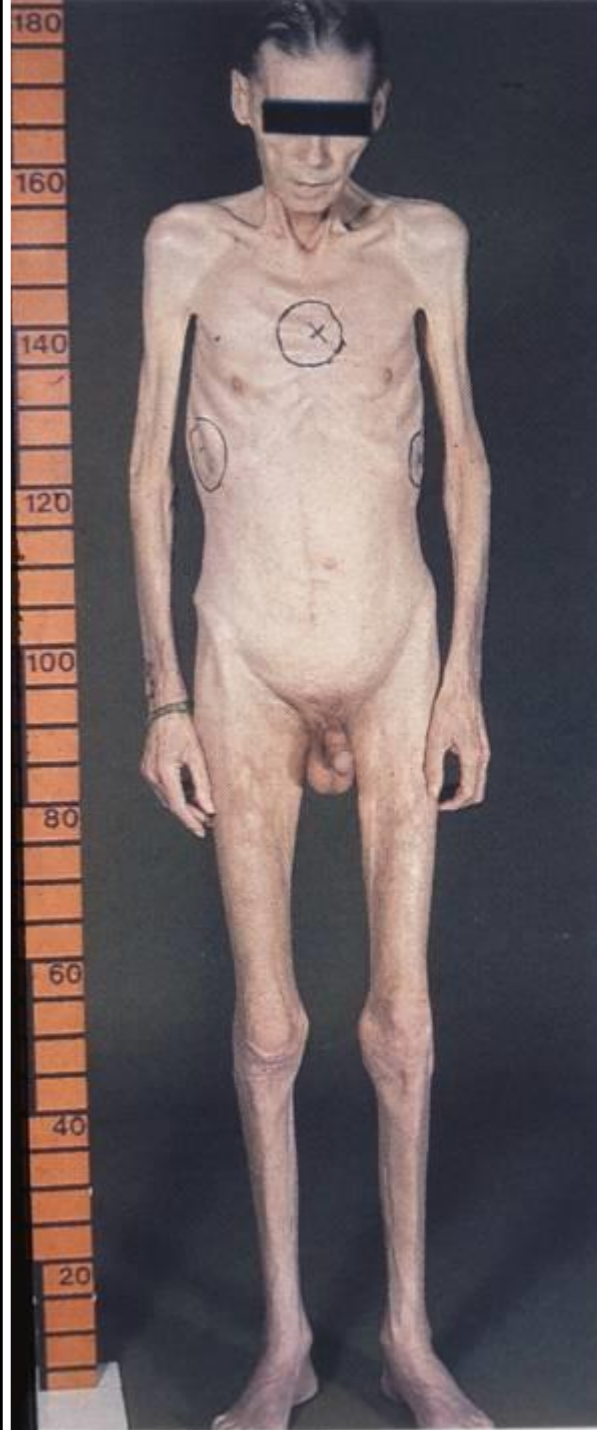

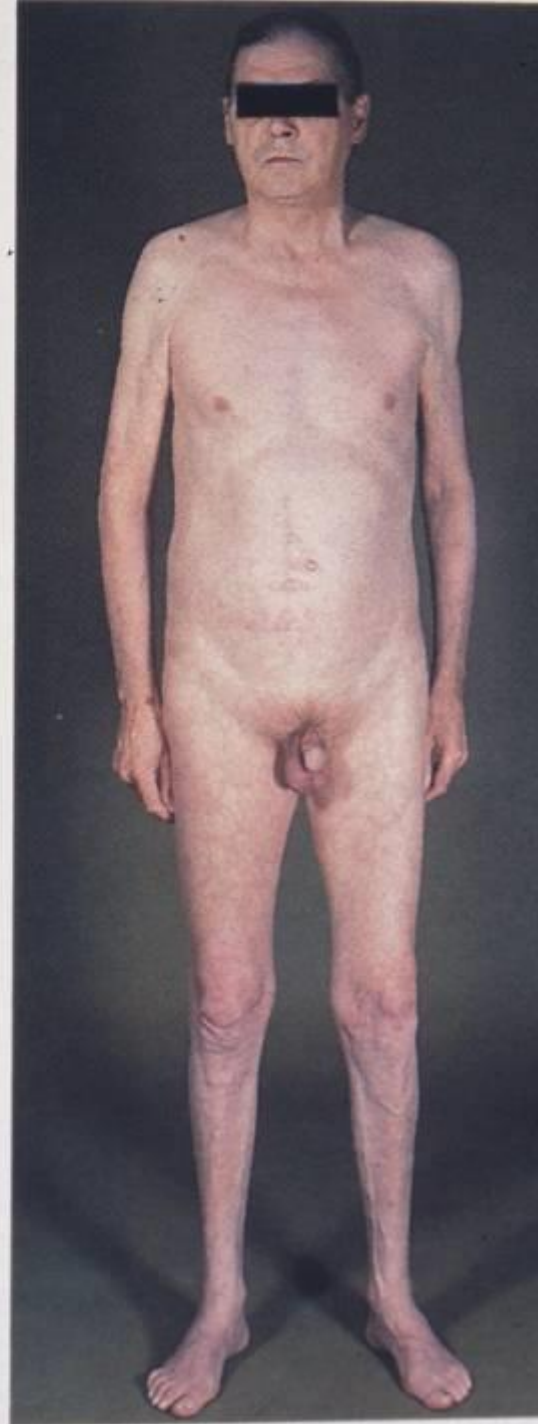

Lipoma intestini tenuis



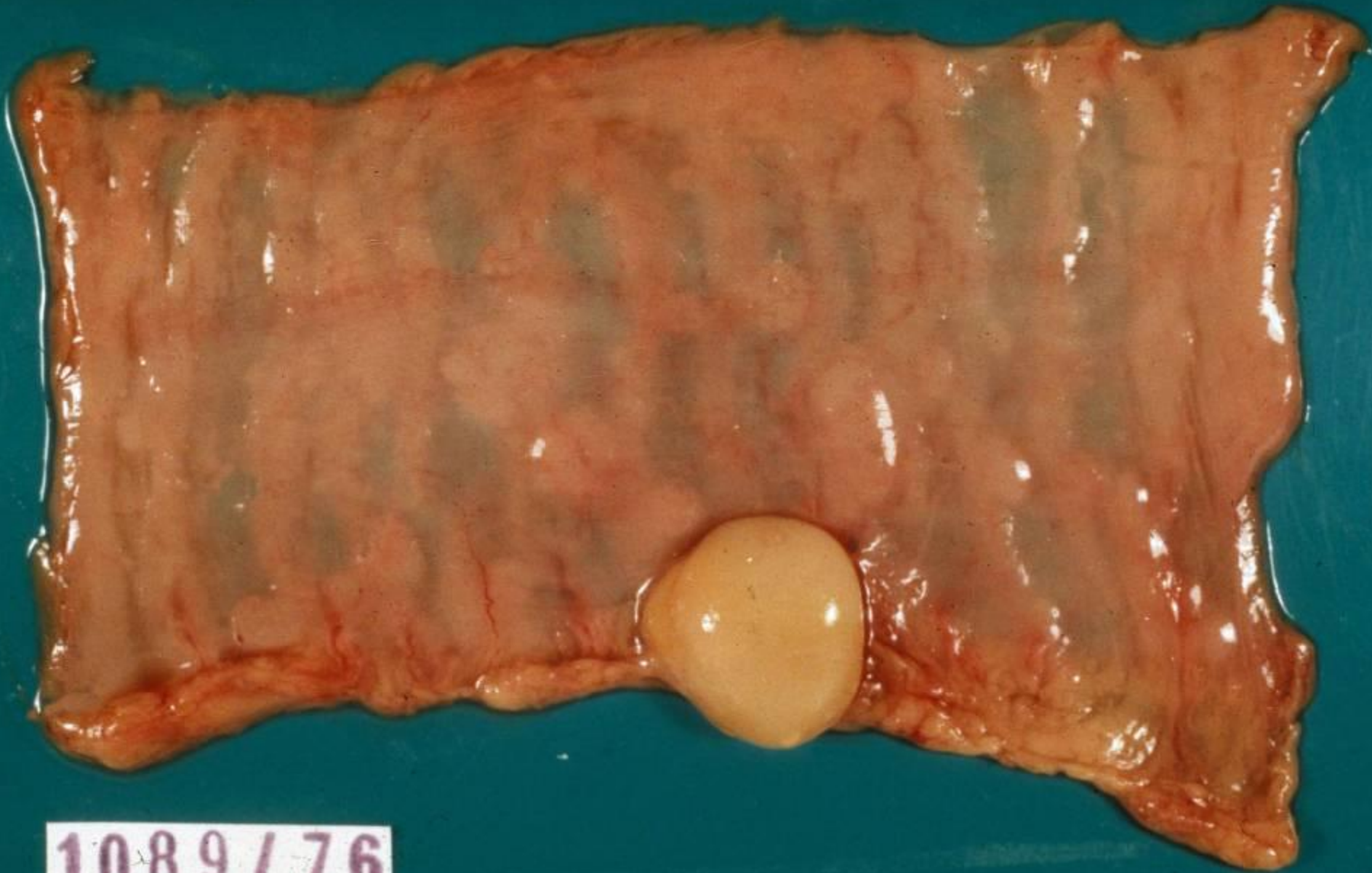

1089/76



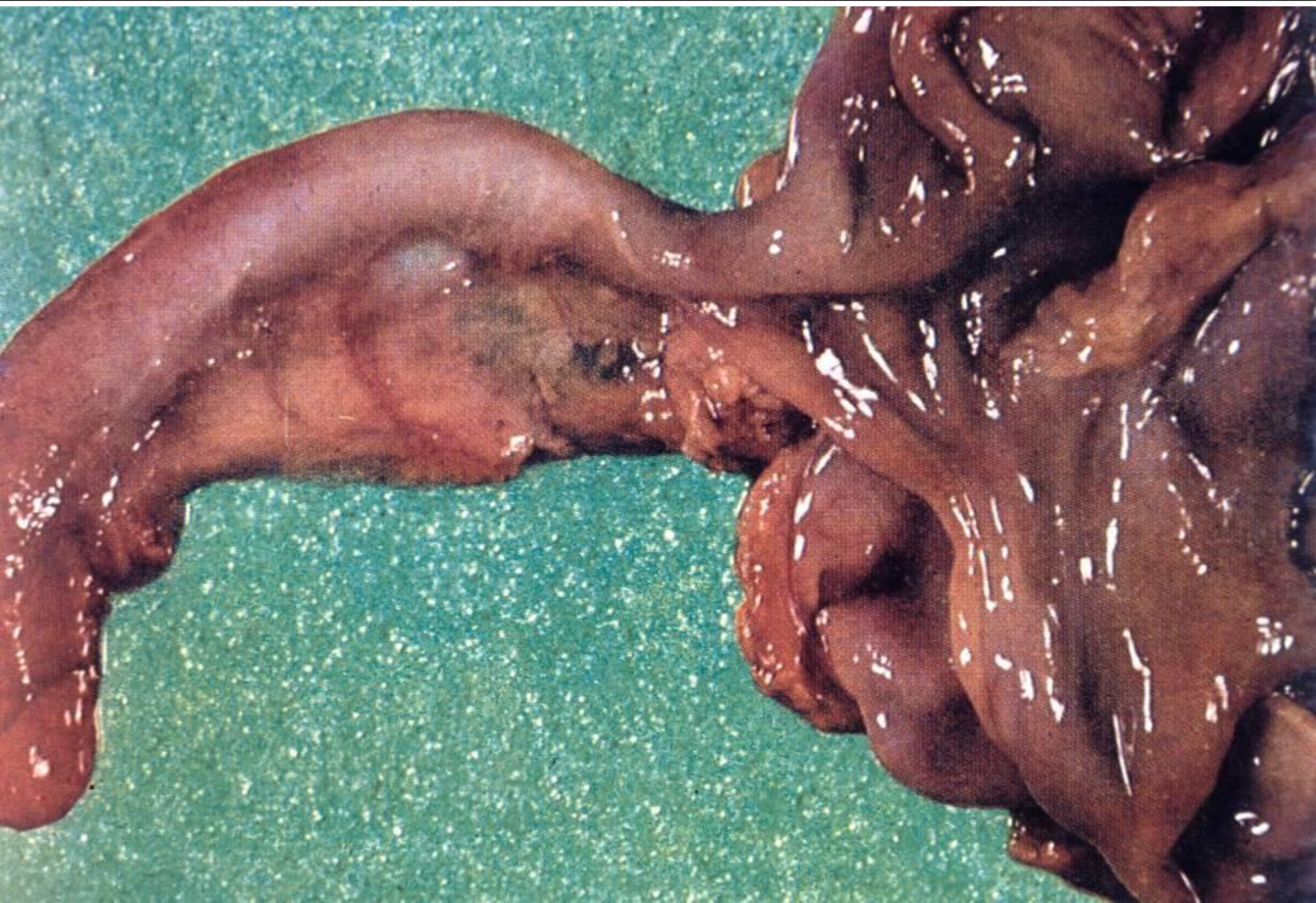

Nemoci tlustého střeva

- divertikulóza

- záněty

 - akutní (dysenterie, clostridium difficile)

 - chronické

 - ulcerosní colitis (autoimunní)

 - diverticulitis

Komplikace: poruchy motility

- NÁDORY – VELMI ČASTÉ

 - benigní adenom (polyposní) , lipom, leiomyom, karcinoid

 - maligní - adenoca



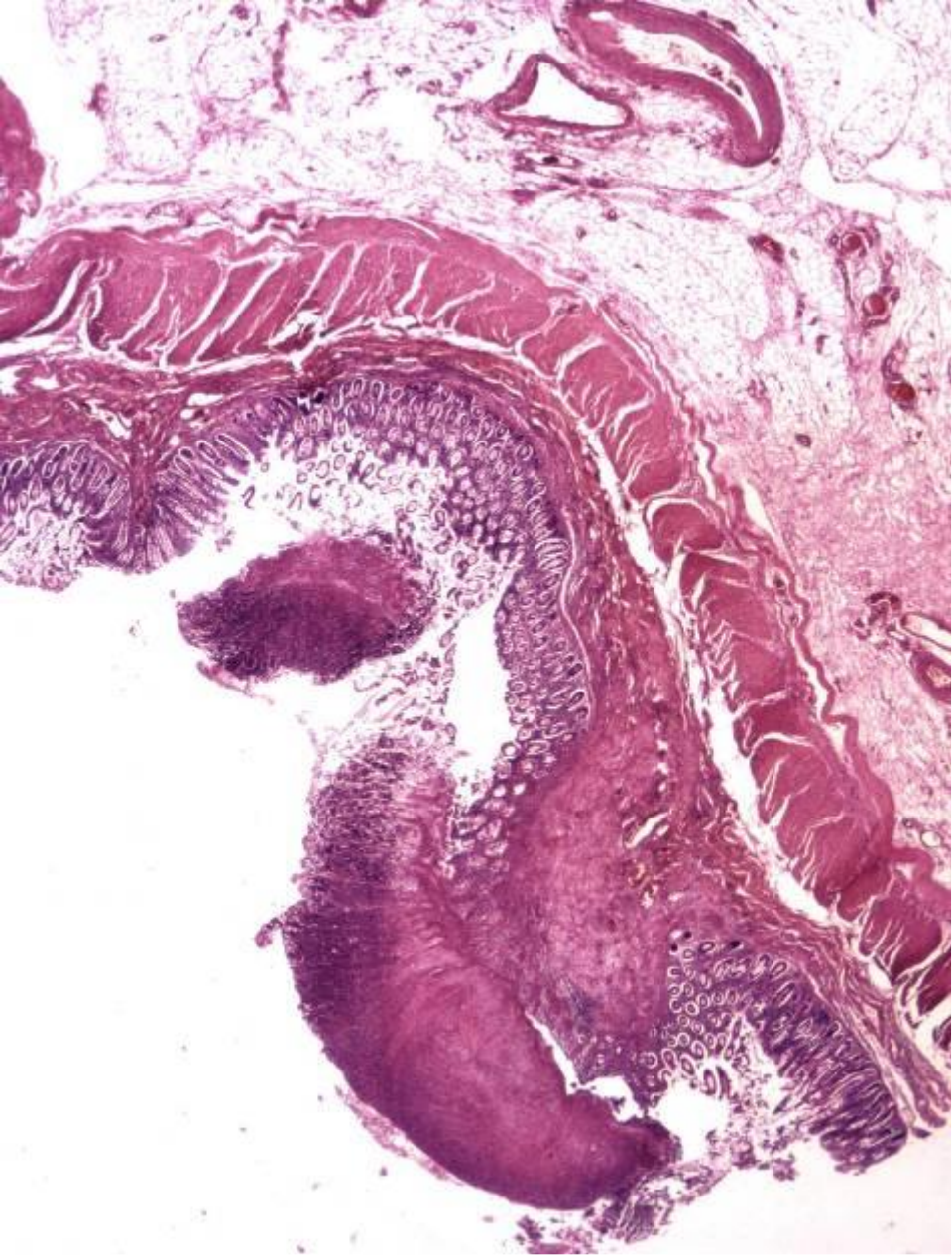

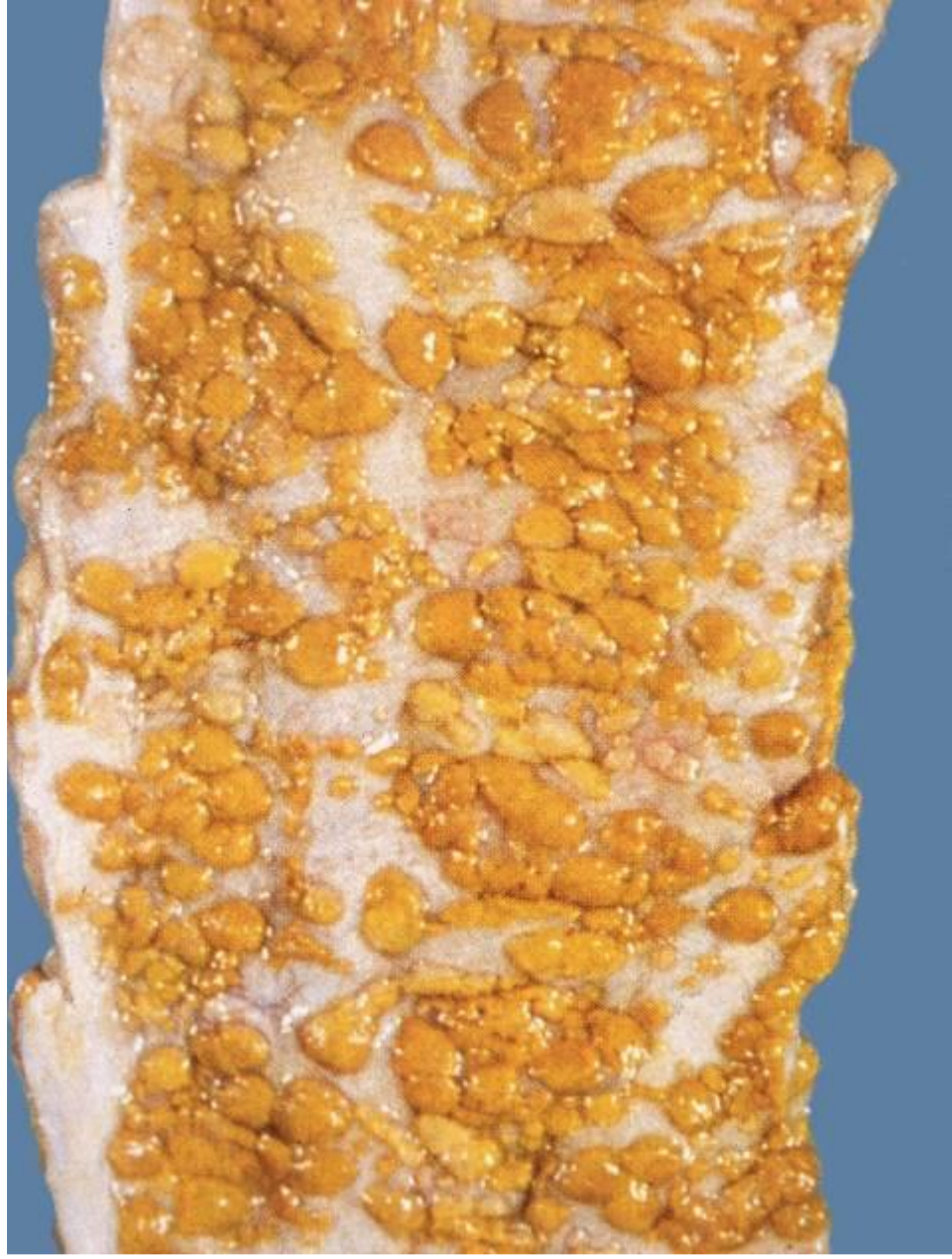

Colitis pseudomembranosa - *Clostridium difficile*

Diverticulitis

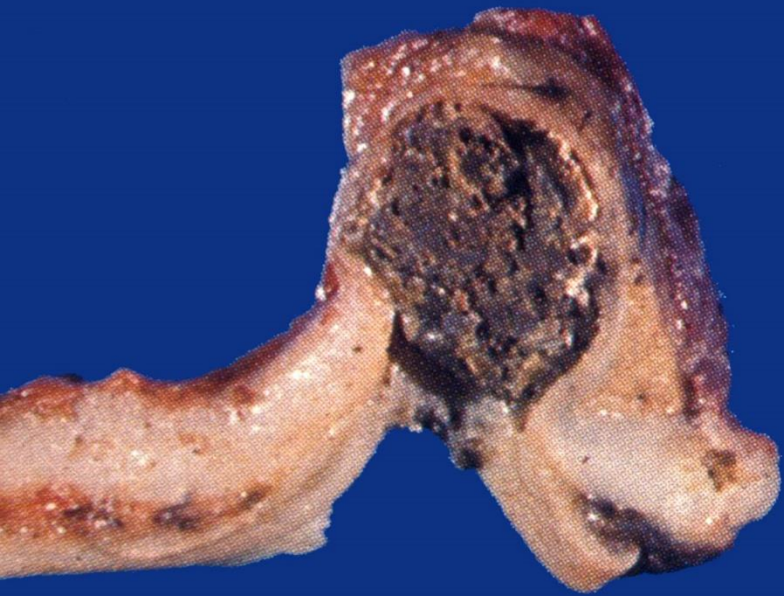

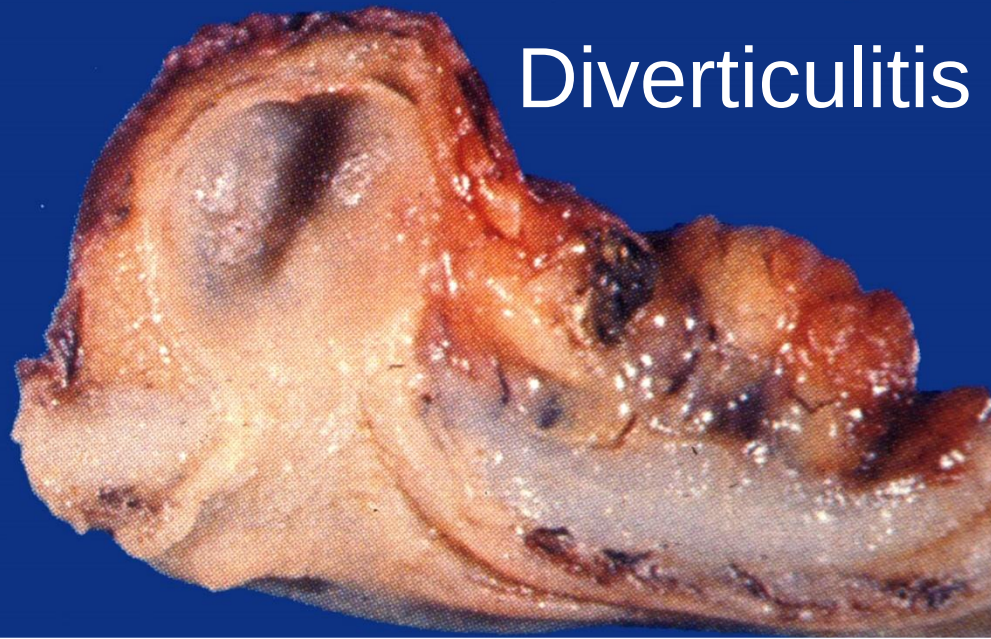

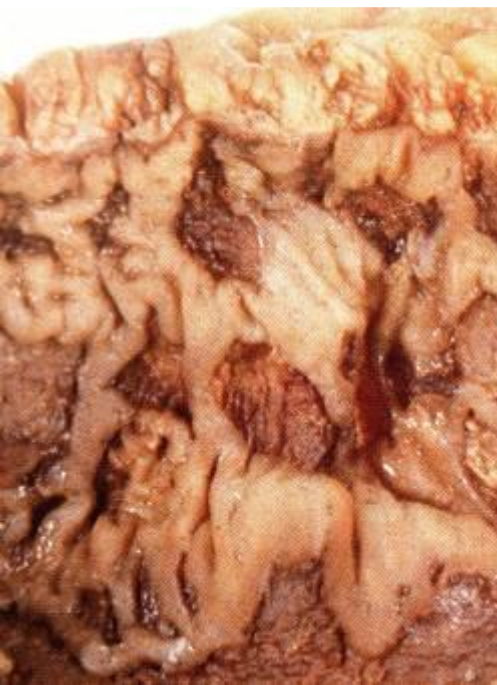

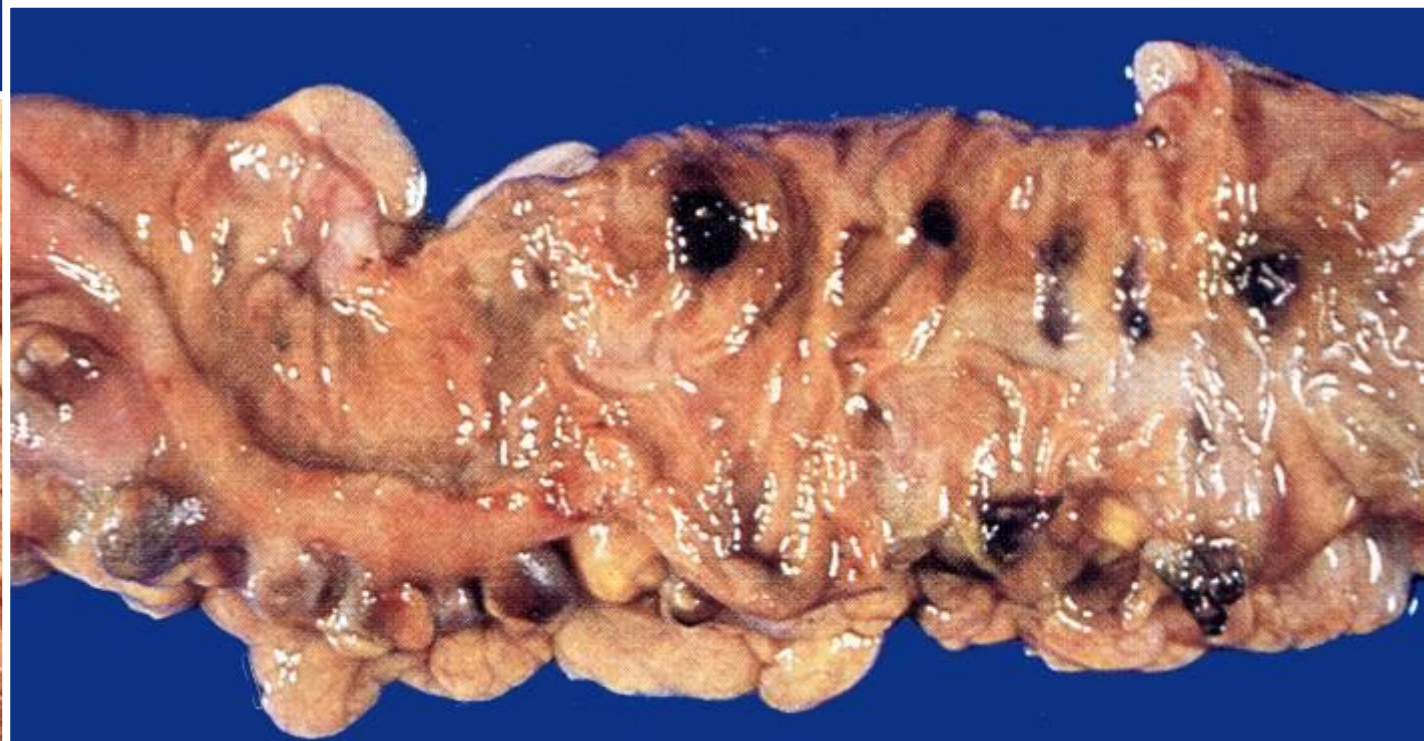

Karcinom tlustého střeva

v ČR nejvyšší incidence na světě

- Predisp. faktory: genetika, životní styl
- Příznaky: v pravé polovině tračníku dlouho němé. Krvácení okultní nebo zřejmé – anemie. Hubnutí. Poruchy pasáže.
- Diagnóza: zobrazování, endoskopie, **BIOPSIE**
- Komplikace: stenóza nebo perforace střeva, peritonitis, **METASTÁZY**

Polyposis intestini

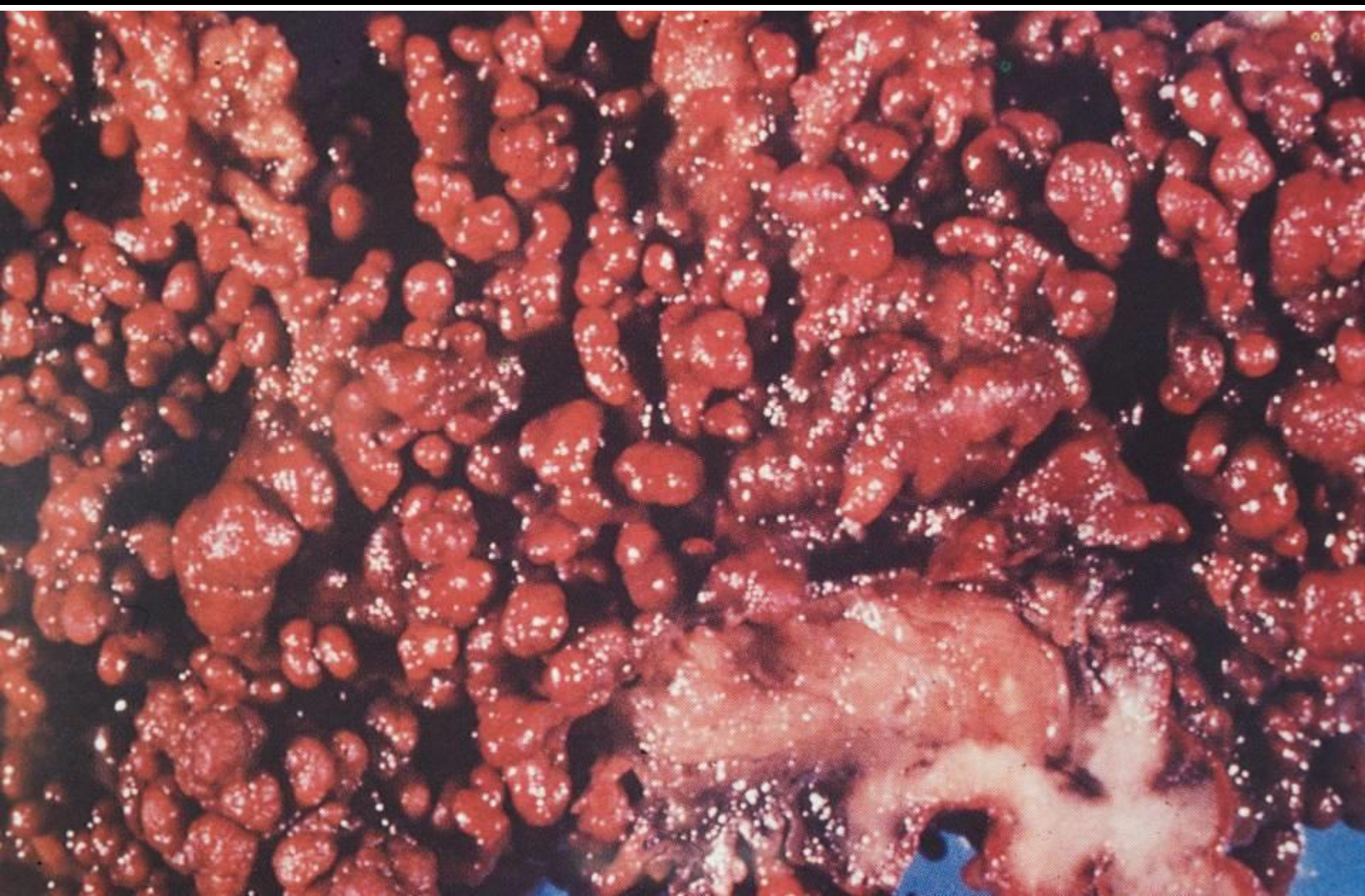

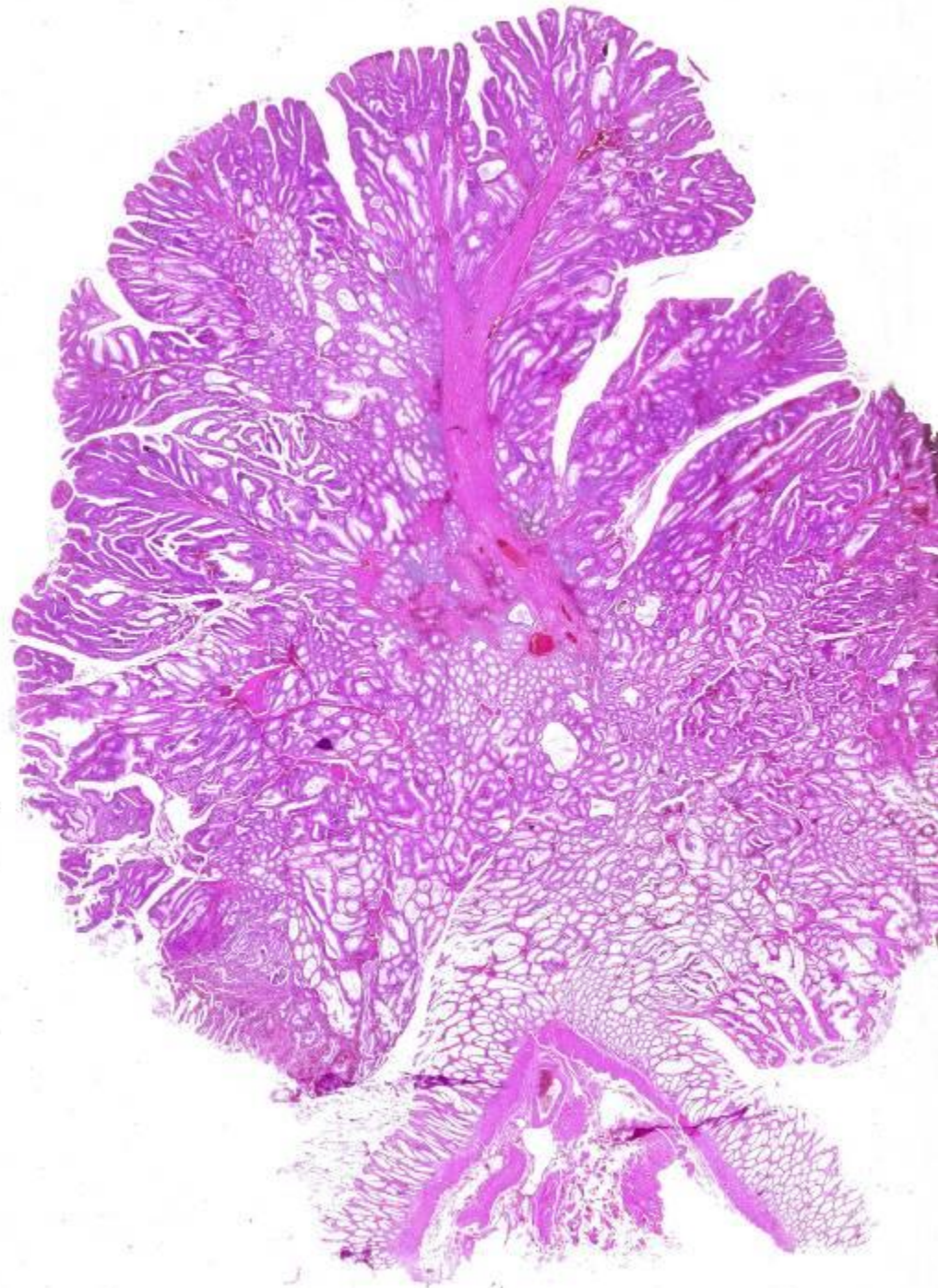

Adenoma
polyposum
tubulovillosum
recti



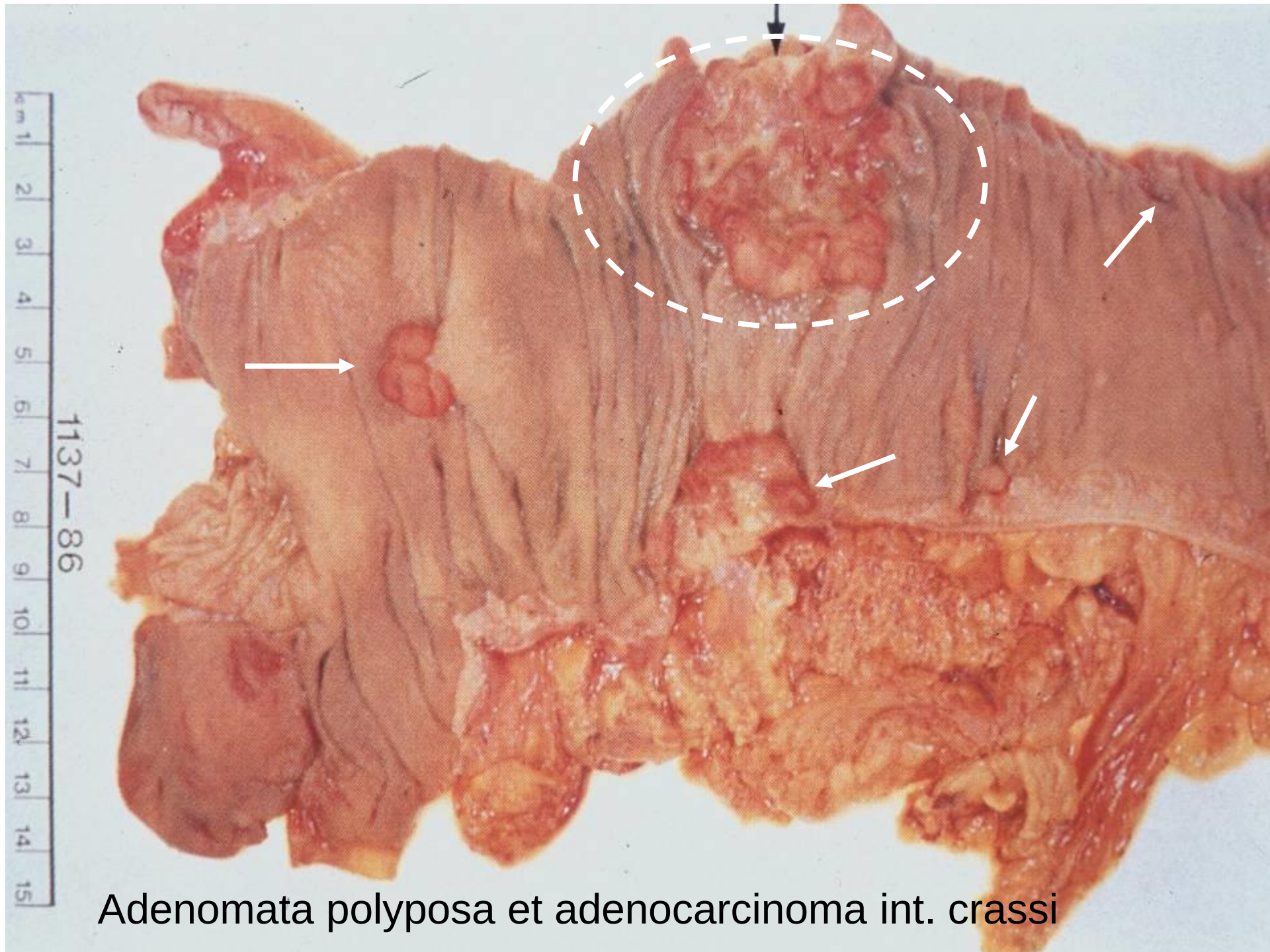

Adenomata polyposa et adenocarcinoma int. crassi





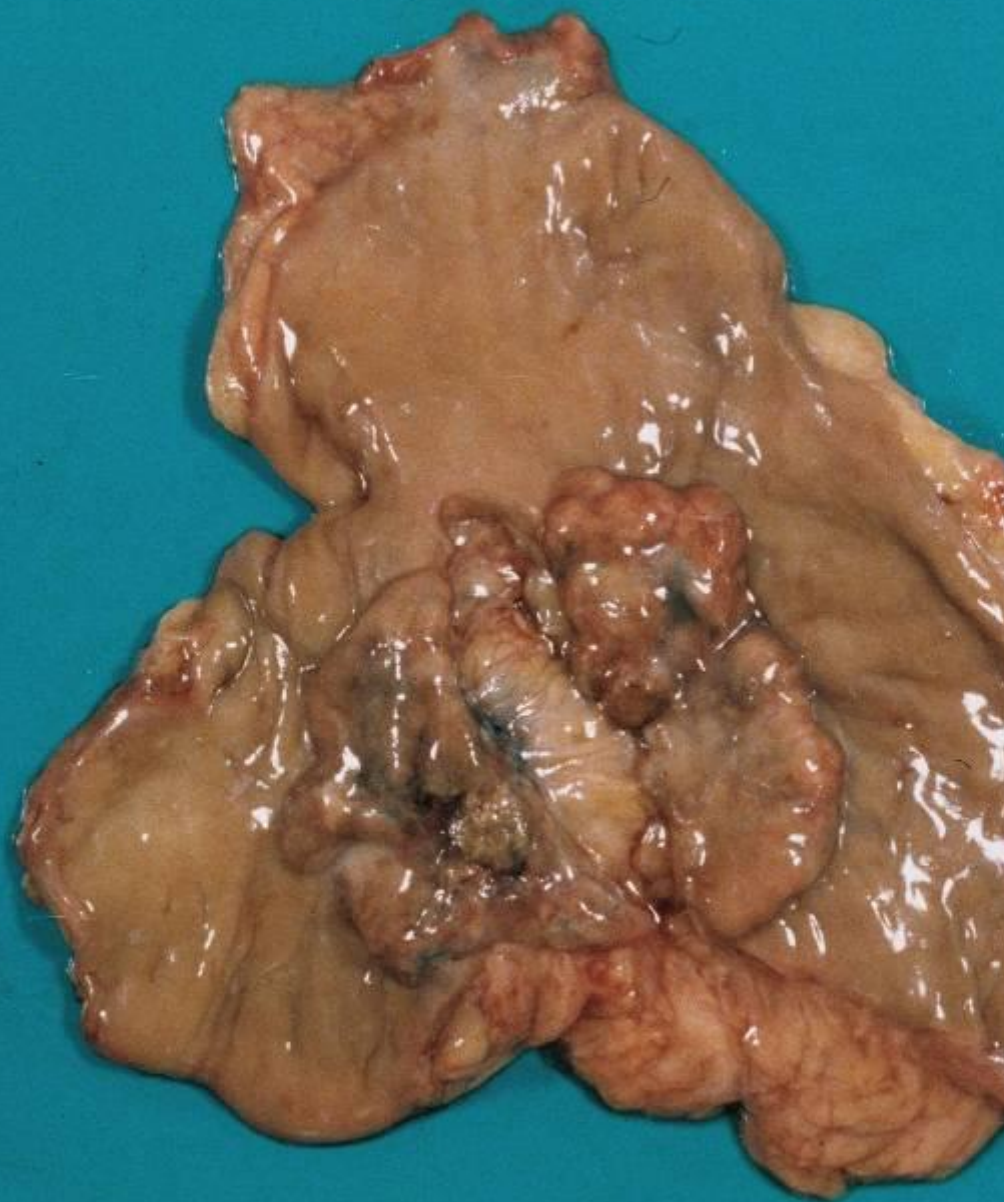

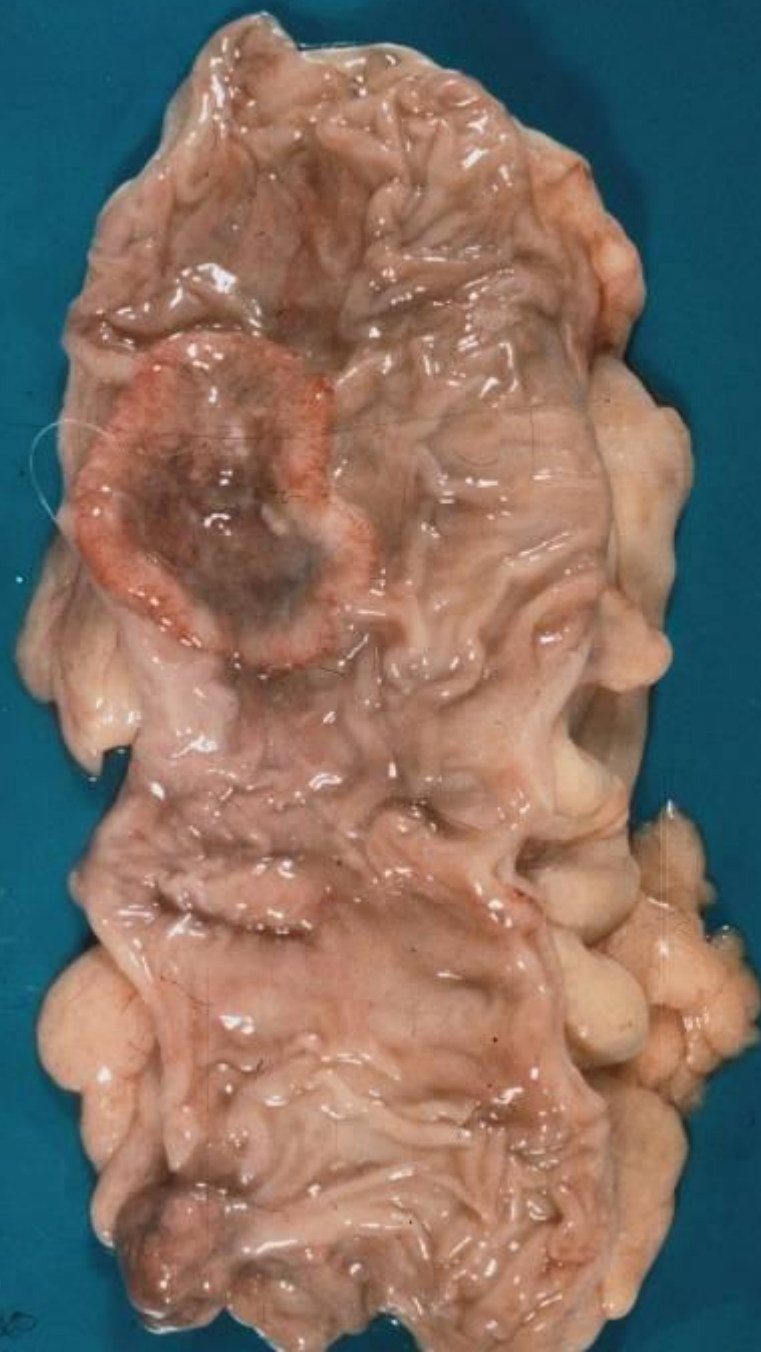

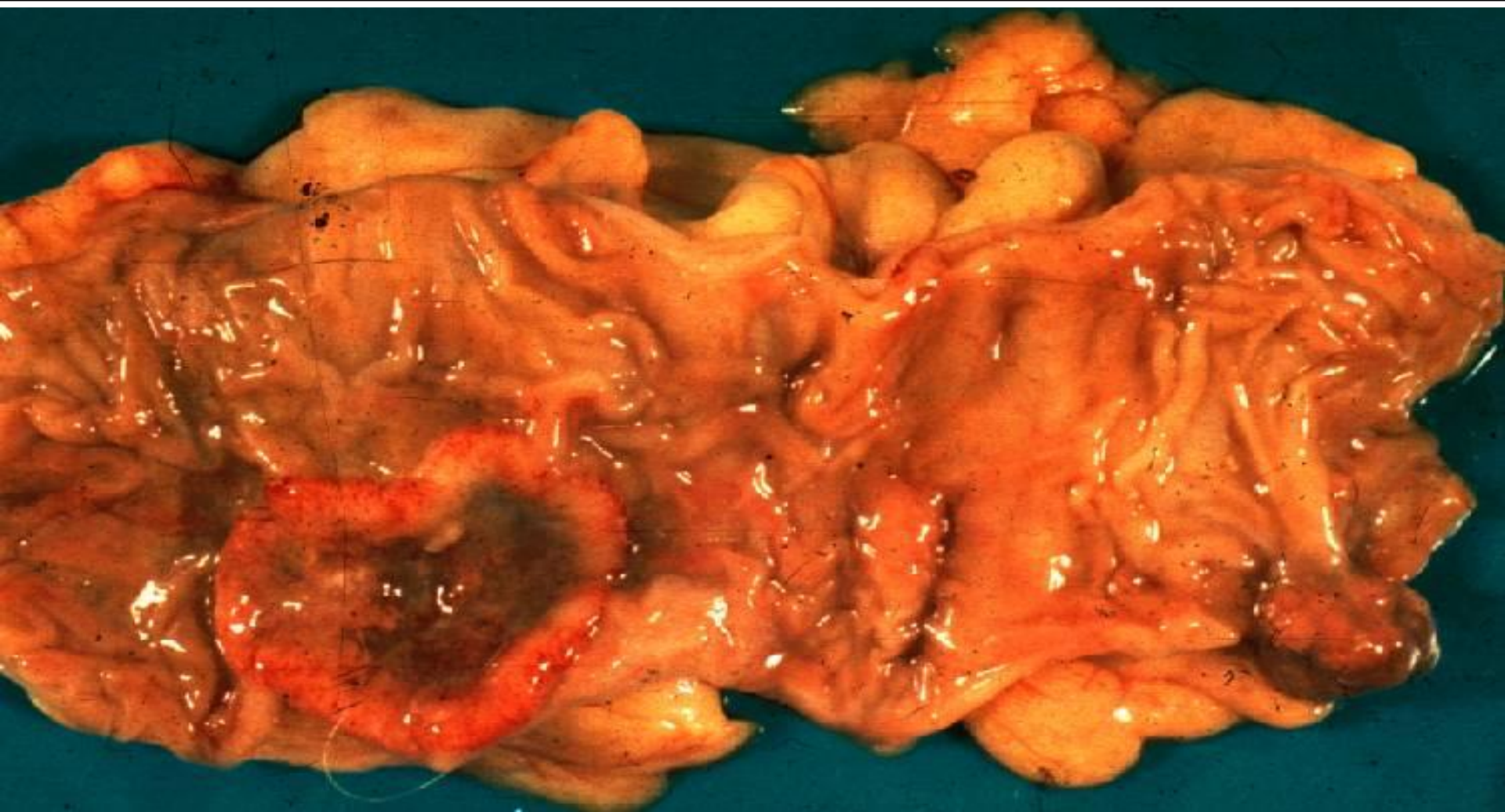

Porucha pasáže zažívacím traktem - ILEUS

□ MECHANICKÝ

- obstrukční (*tumor, kámen, klubko parazitů, cizí těleso...*)
- strangulační

□ DYNAMICKÝ

- paralytický (peritonitis)
- spastický (poruchy inervace)

□ kombinovaný



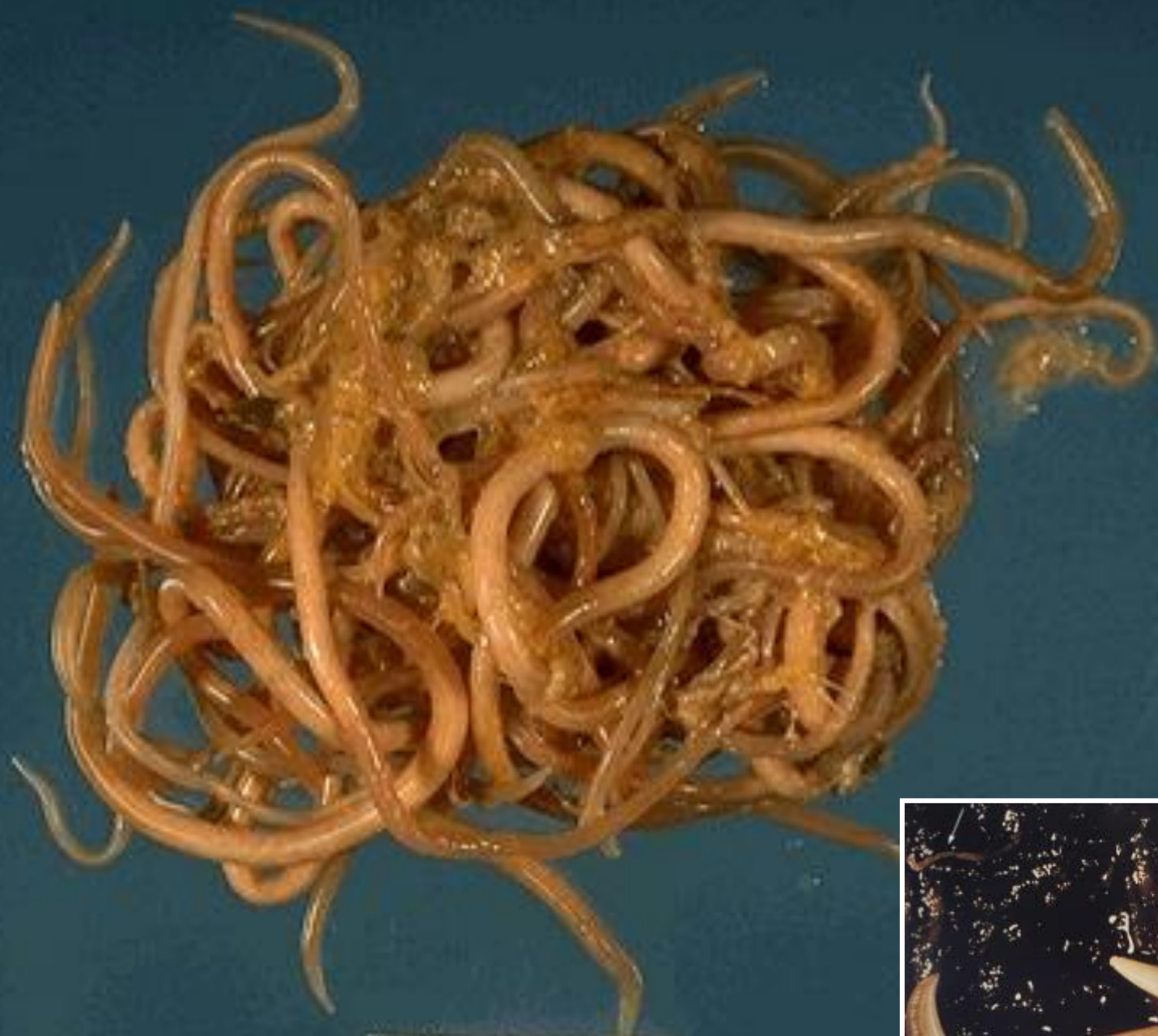

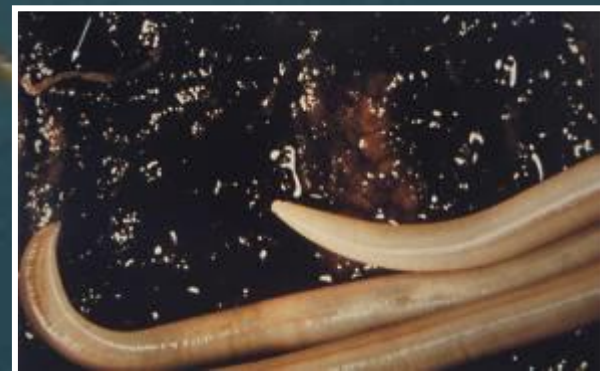

Náhlá příhoda břišní

klinický pojem s velmi širokou dif.

diagnózou zahrnující nejrůznější

patologické stavy v dutině břišní

Náhlá příhoda břišní

- **Příznaky:** bolest, zvracení, šokový stav, poruchy pasáže.
- **Diagnóza:** zvážit věk, pohlaví, anamnézu – je-li dostupná, zobrazování, laboratorní testy, explorativní laparotomie, BIOPSIE

Náhlá příhoda břišní

Nejčastější příčiny:

- krvácení do dutiny břišní – vřed žaludku, dvanáctníku, nádor, aneurysma břišní aorty, mimoděložní těhotenství...
- perforace vředu, nádoru, divertiklu, zánětu appendixu - peritonitis,
- poruchy polohy a průchodnosti střeva (uskřínutá kýla), volvulus, strangulace z adhezí....
- ischemie střeva při ateroskleróze
- nekroza slinivky, nekroza jater
- Komplikace: difúzní peritonitis, šokový stav, anurie , smrt

Nemoci slinivky břišní

□ vrozené

- mukoviscidoza – cystická pankreatofibróza
- hemochromatoza - MALABSORPCE

□ získané

– záněty

- akutní – hemoragická nekróza
- chronické u alkoholiků napodobuje nádor a je prekancerozou

– **NÁDORY**

- exokrinního pankreatu – karcinomy
- endokrinního pankreatu – nesidiomy (např. insulinom)

Necrosis haemorrhagica pancreatis





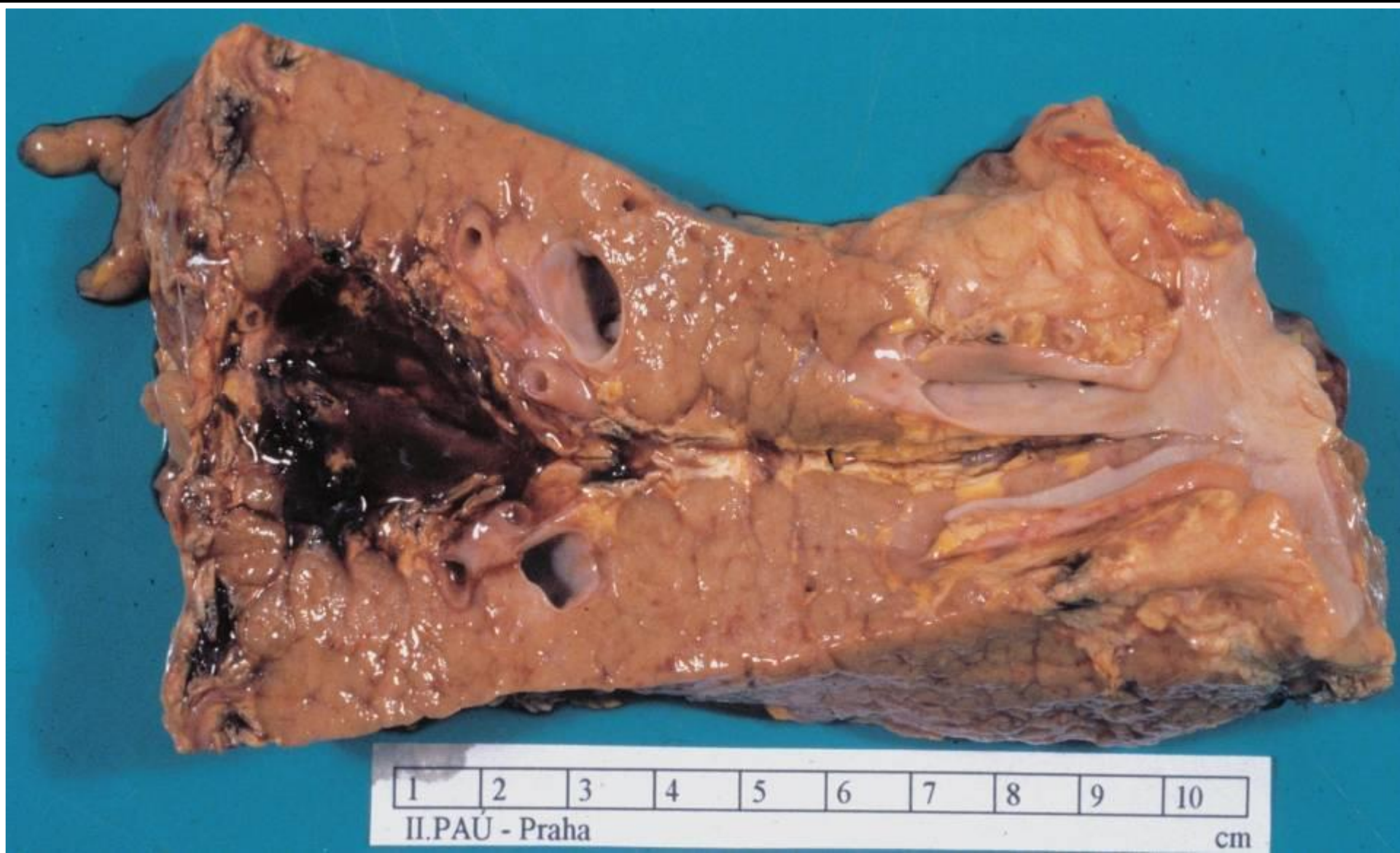

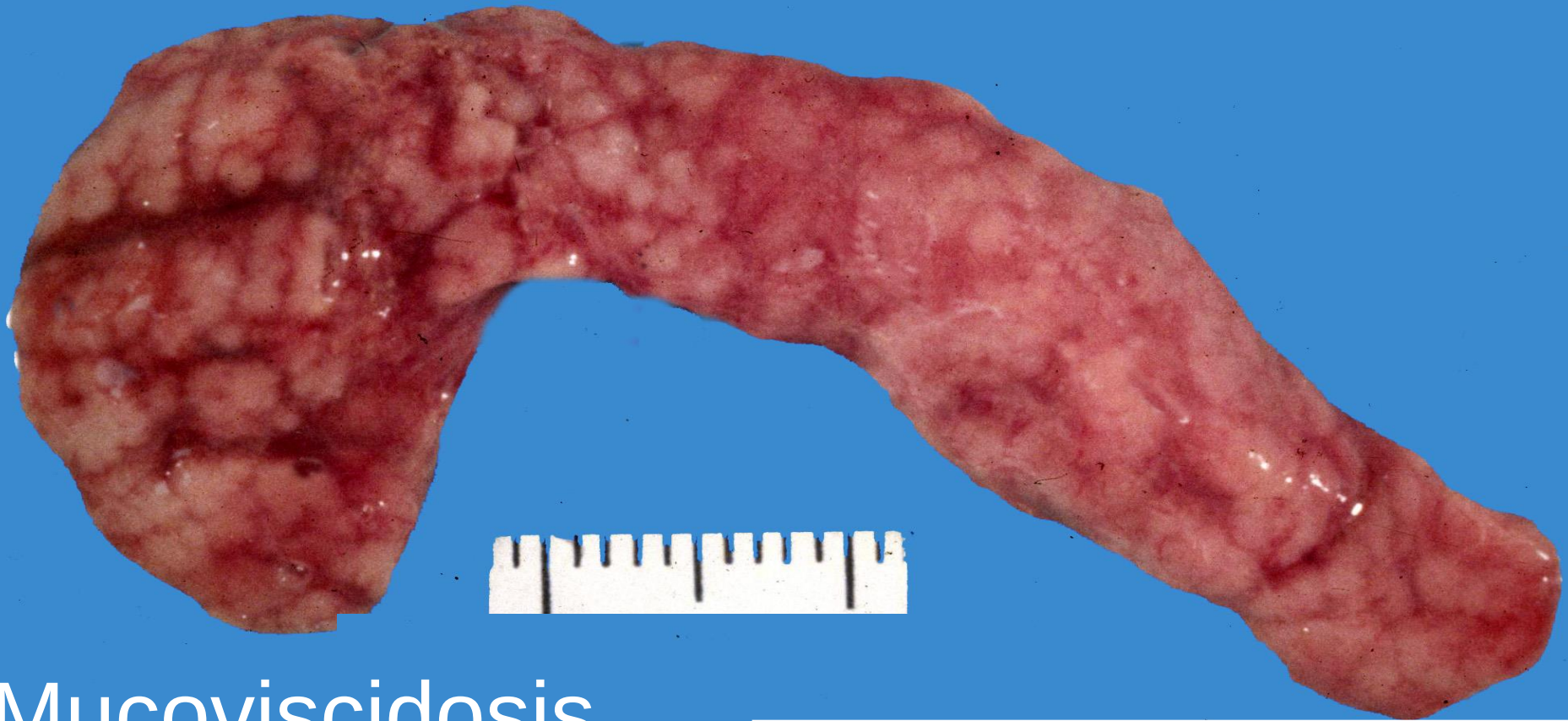

Mucoviscidosis

Fibrosis pancreatis
cystica

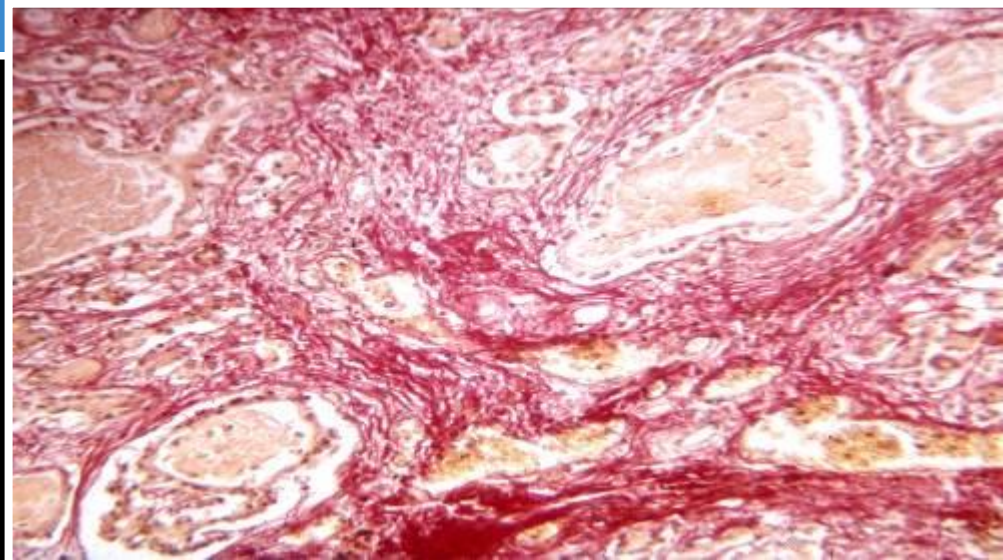

Mukoviscidóza

cystická fibróza

- **autosomálně recesivní** 7. chromosom
2-5% heterozygotických nosičů v bělošské populaci - CFTR gen
- **abnormální viskositá hlenu**
 - porucha s membránou asociovaných proteinů kalciového kanálu
 - zvýšená koncentrace chloridů v potu
 - snížený obsah vody v exokrinních sekretech

Mucoviscidosis – fibrosis pancreatis cystica

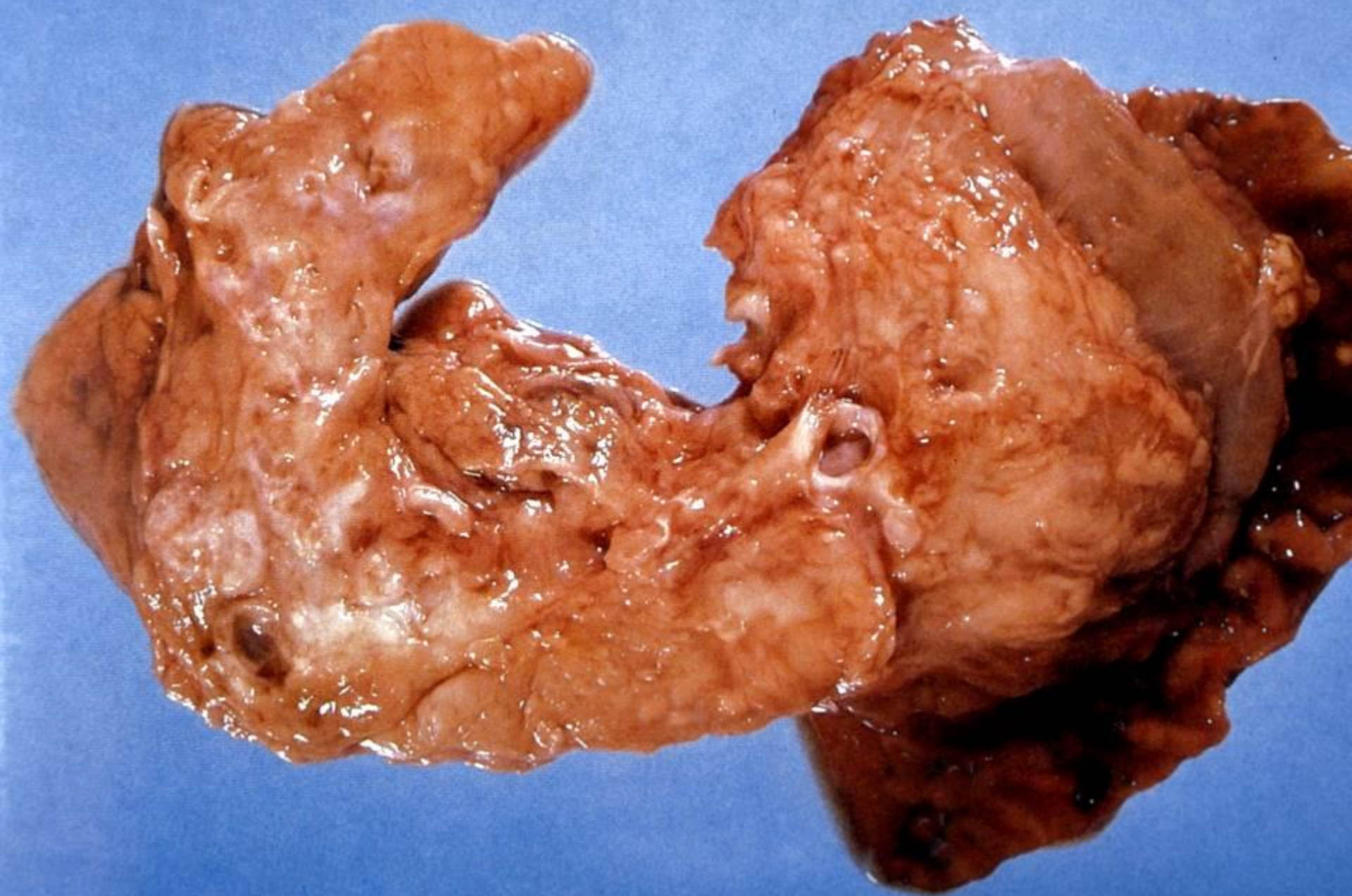

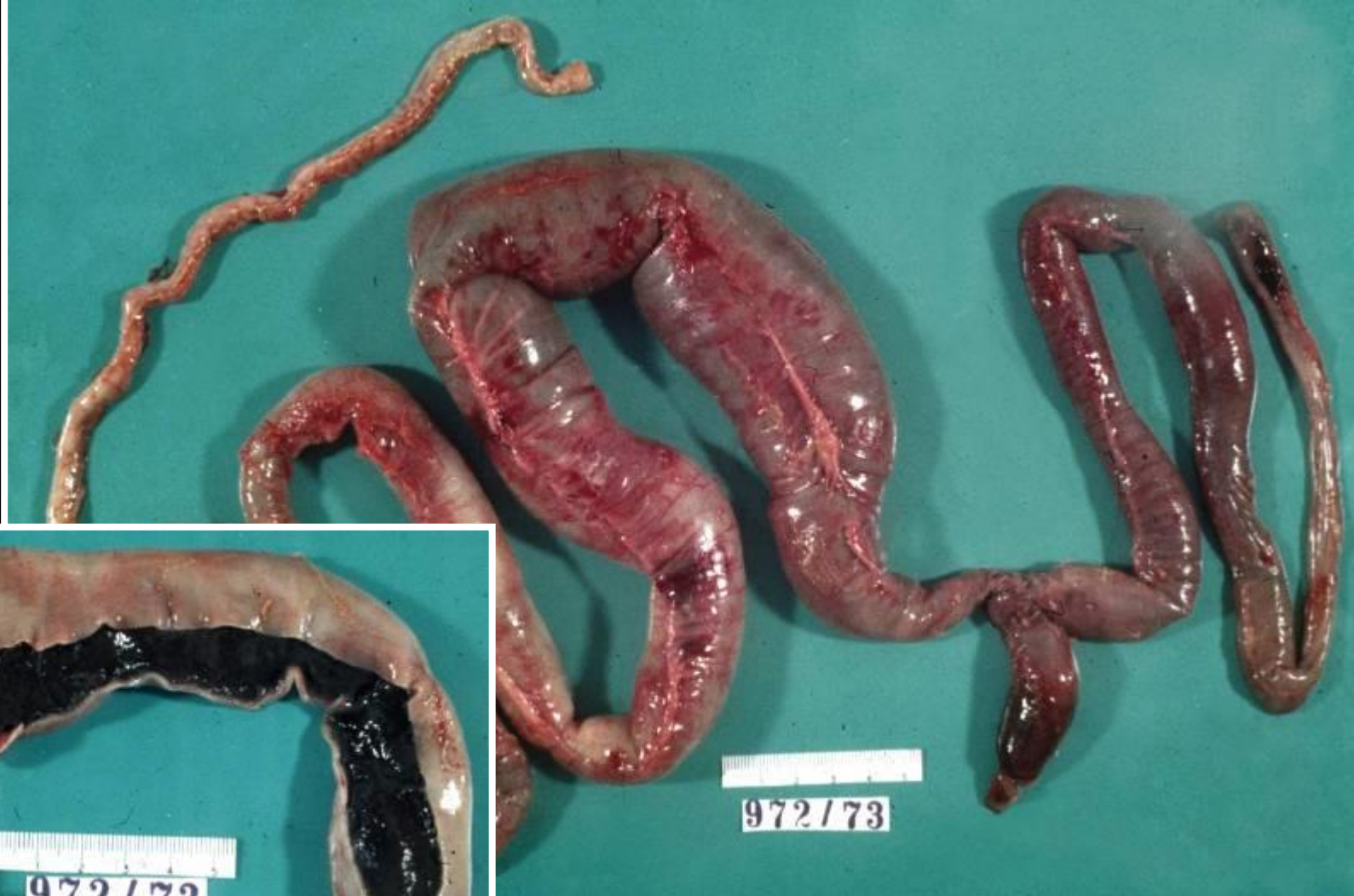

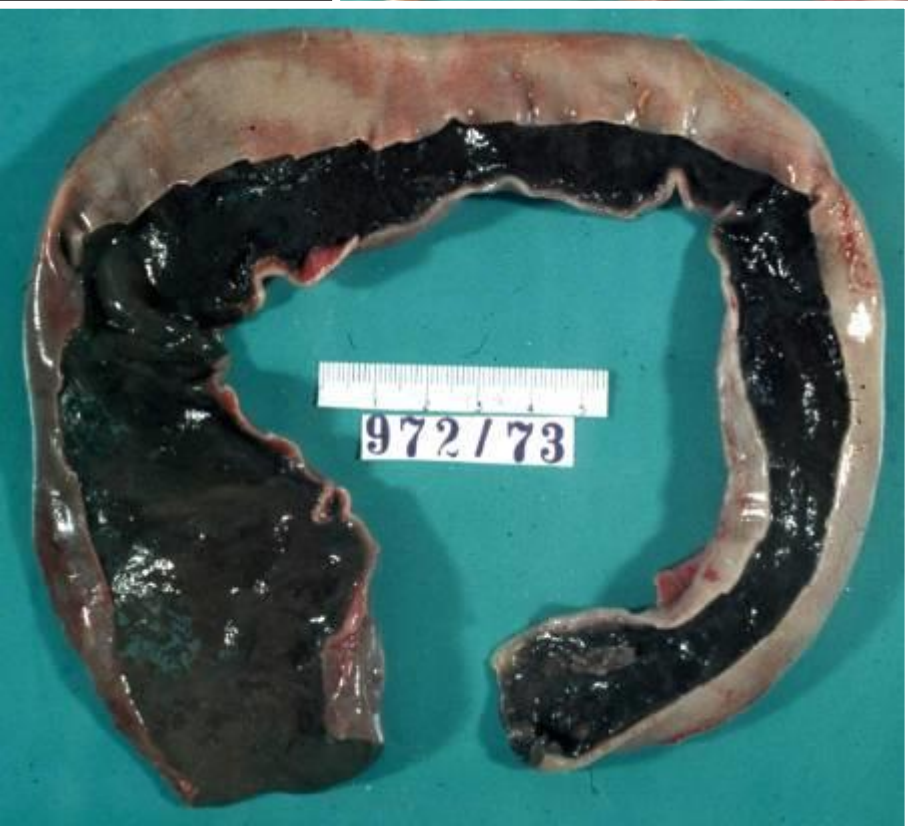

Mucoviscidosis – pneumonia



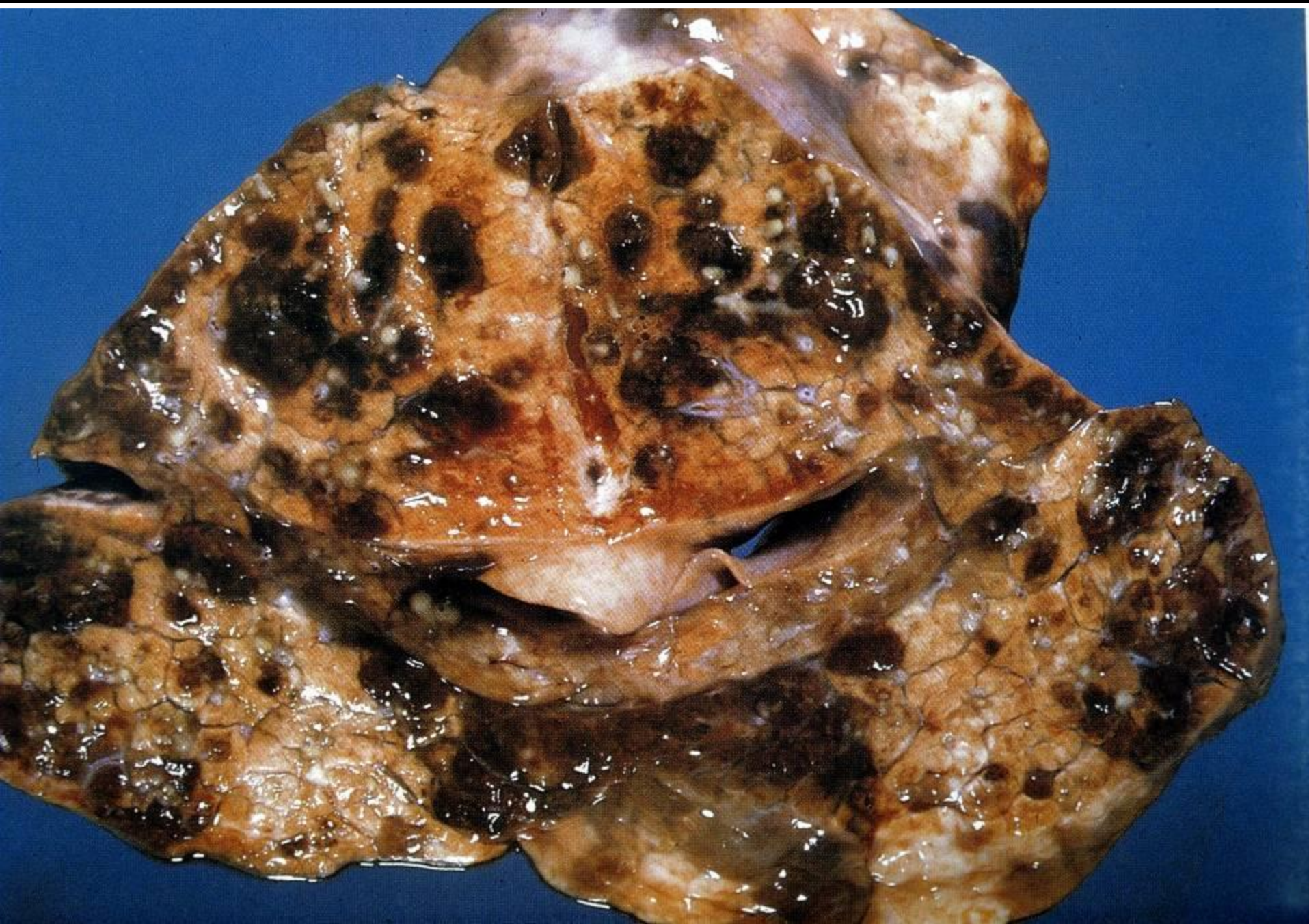

Mucoviscidosis – cirrhosis hepatis





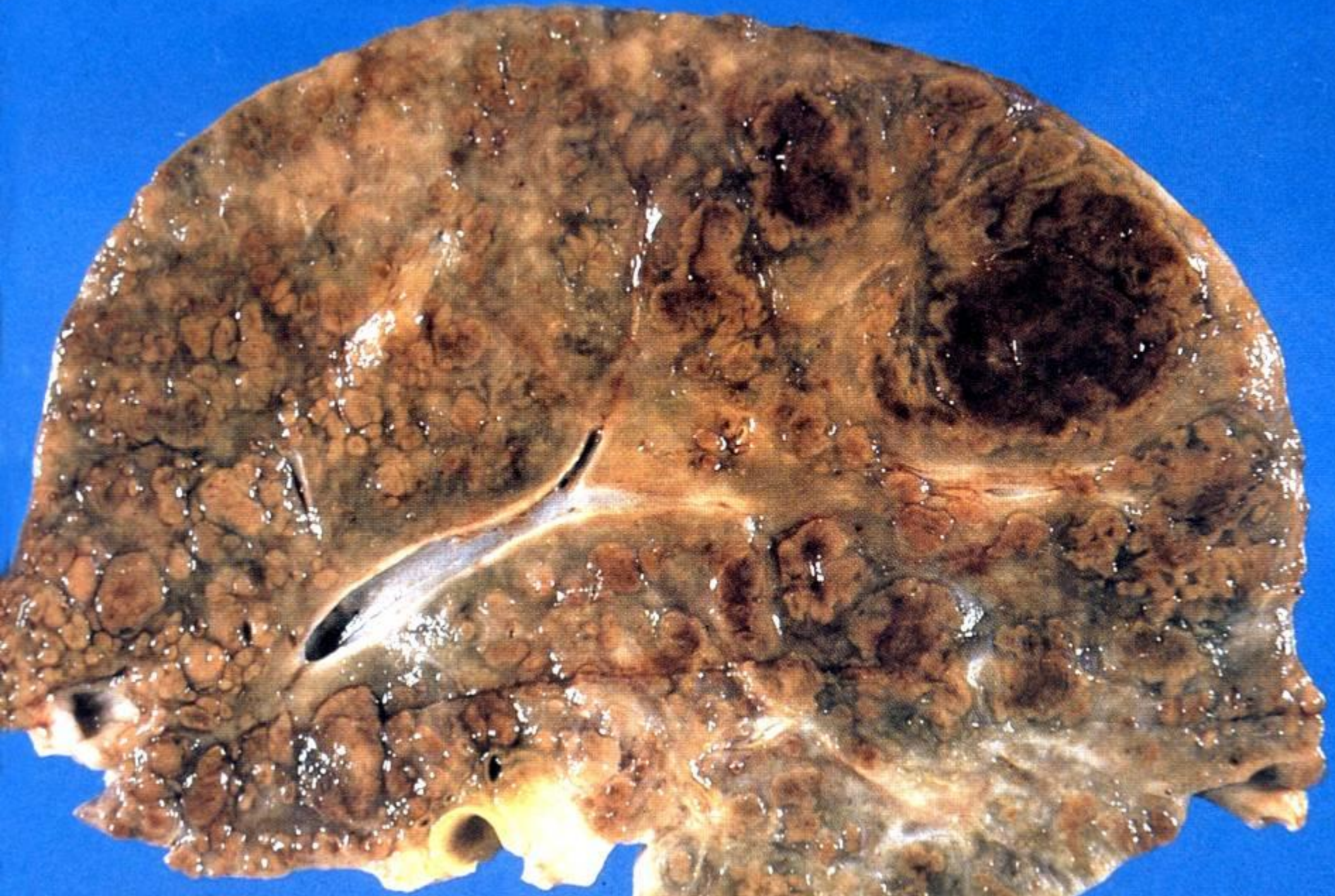

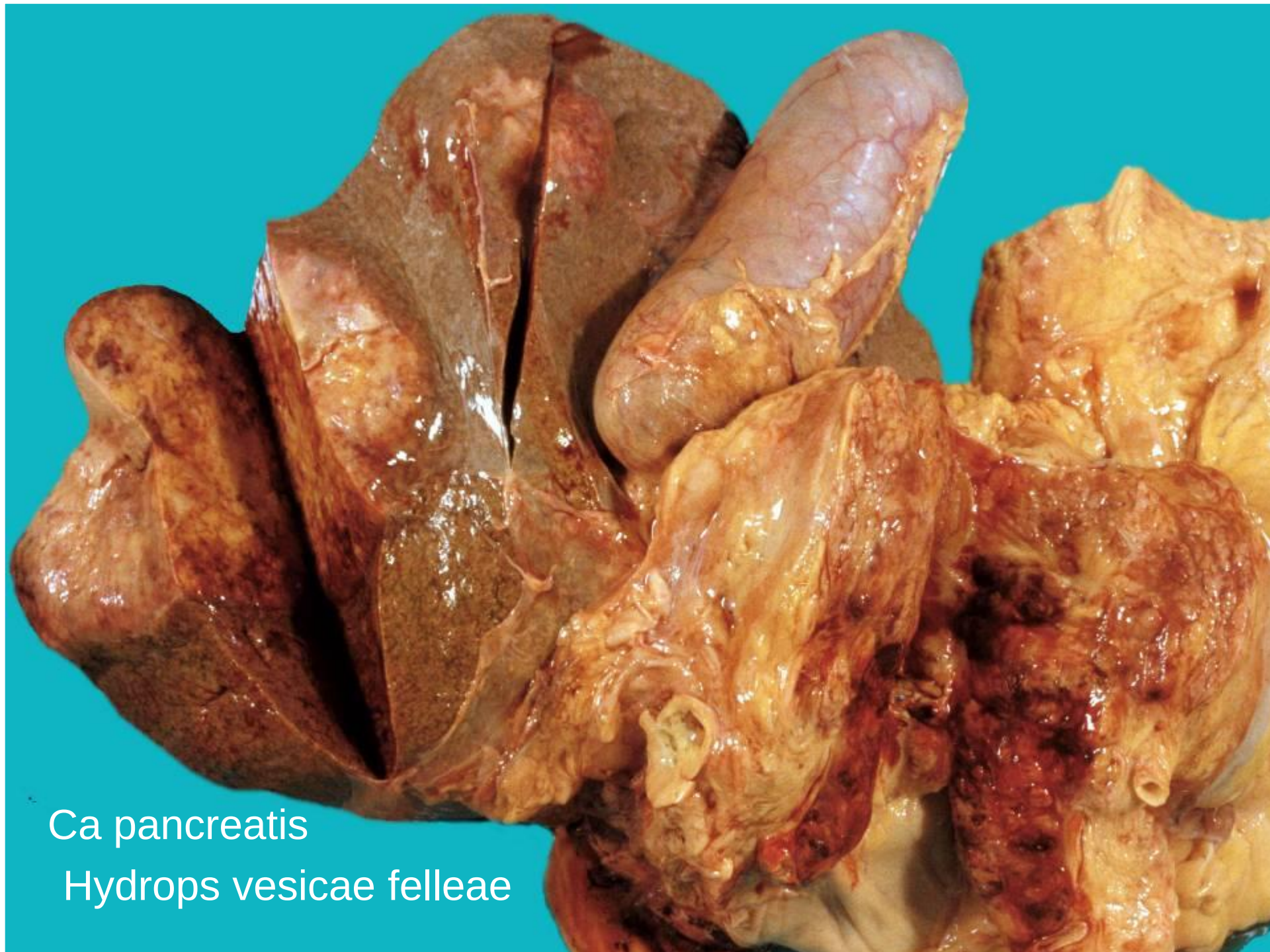

Ca pancreatis

Hydrops vesicae felleae

Nemoci jater

- vrozené
 - atresie žlučových
- získané
 - degenerace
 - steatoza
 - hemosideroza
 - cholestáza
 - záněty
 - virové A-E - STD – riziko cirrhozy
 - bakt. asc. cholangitis při cholestáze – abscesy
 - parazitární
- **NÁDORY**
 - sekundární – metastatické – častější než primární
 - primární – benigní hemangiom, hepatom, cholangiohamartom, maligní – hepatocelulární a cholangiocelulární karcinom

Atrophia fusca hepatis



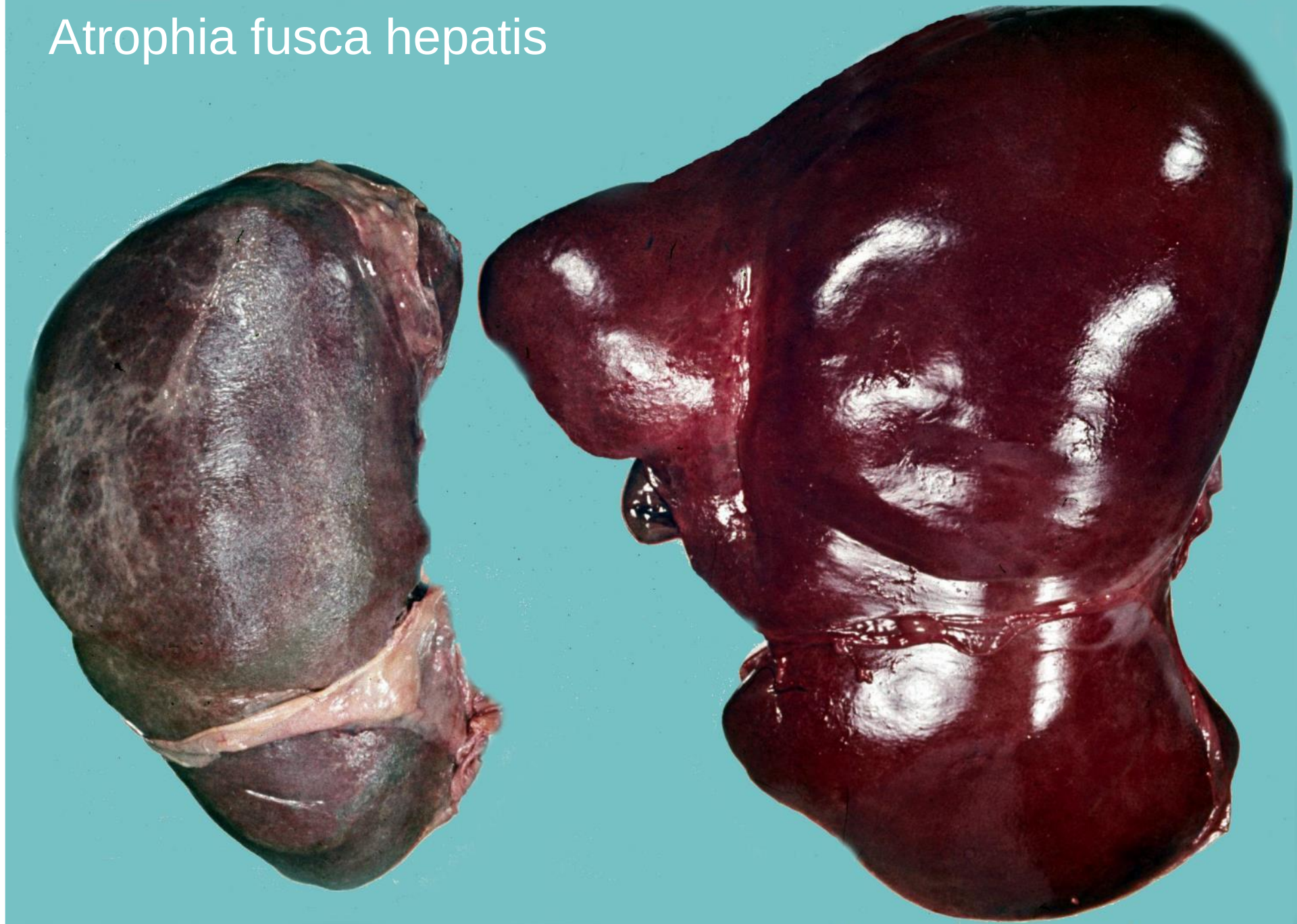

Hepar moschatum





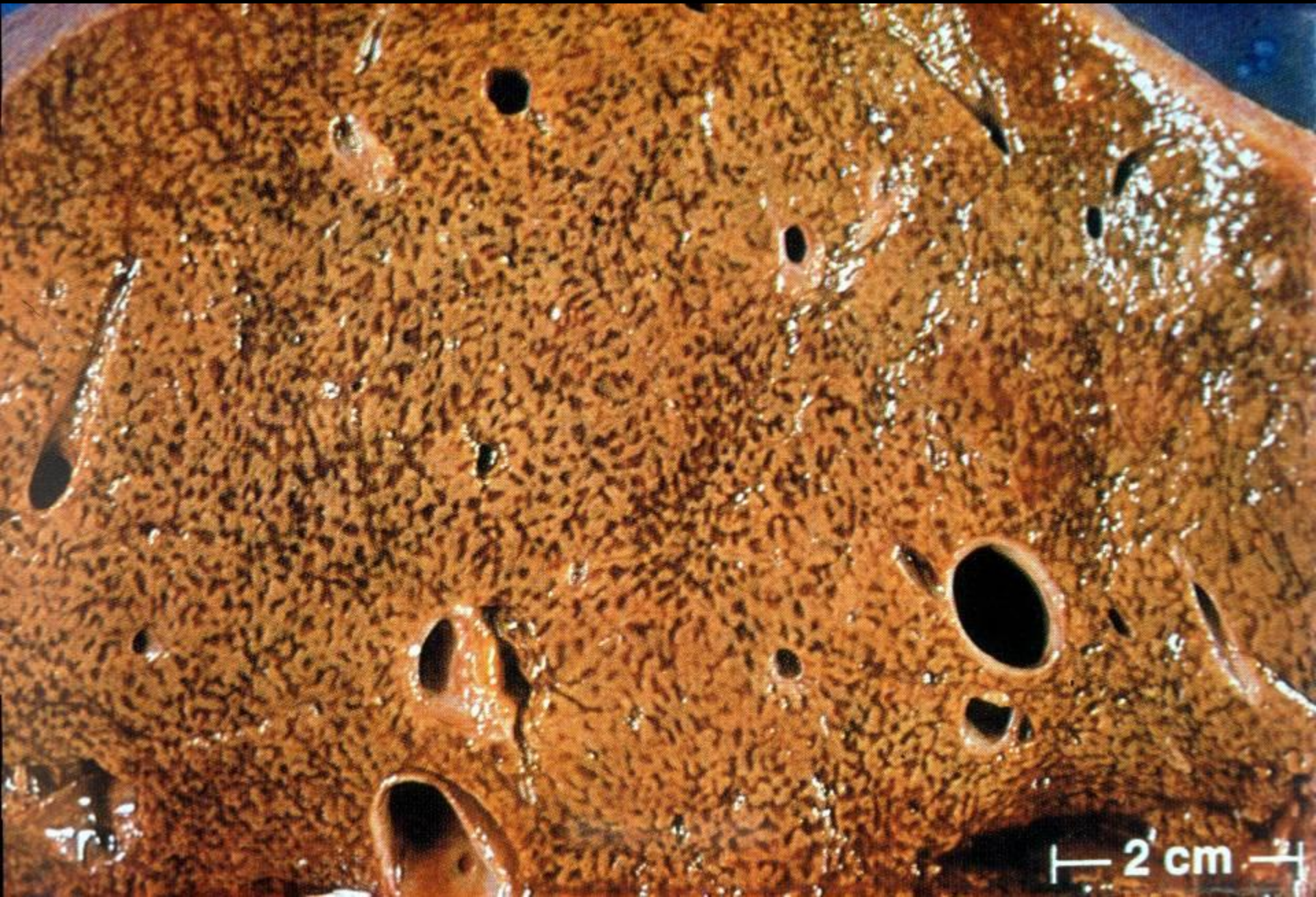

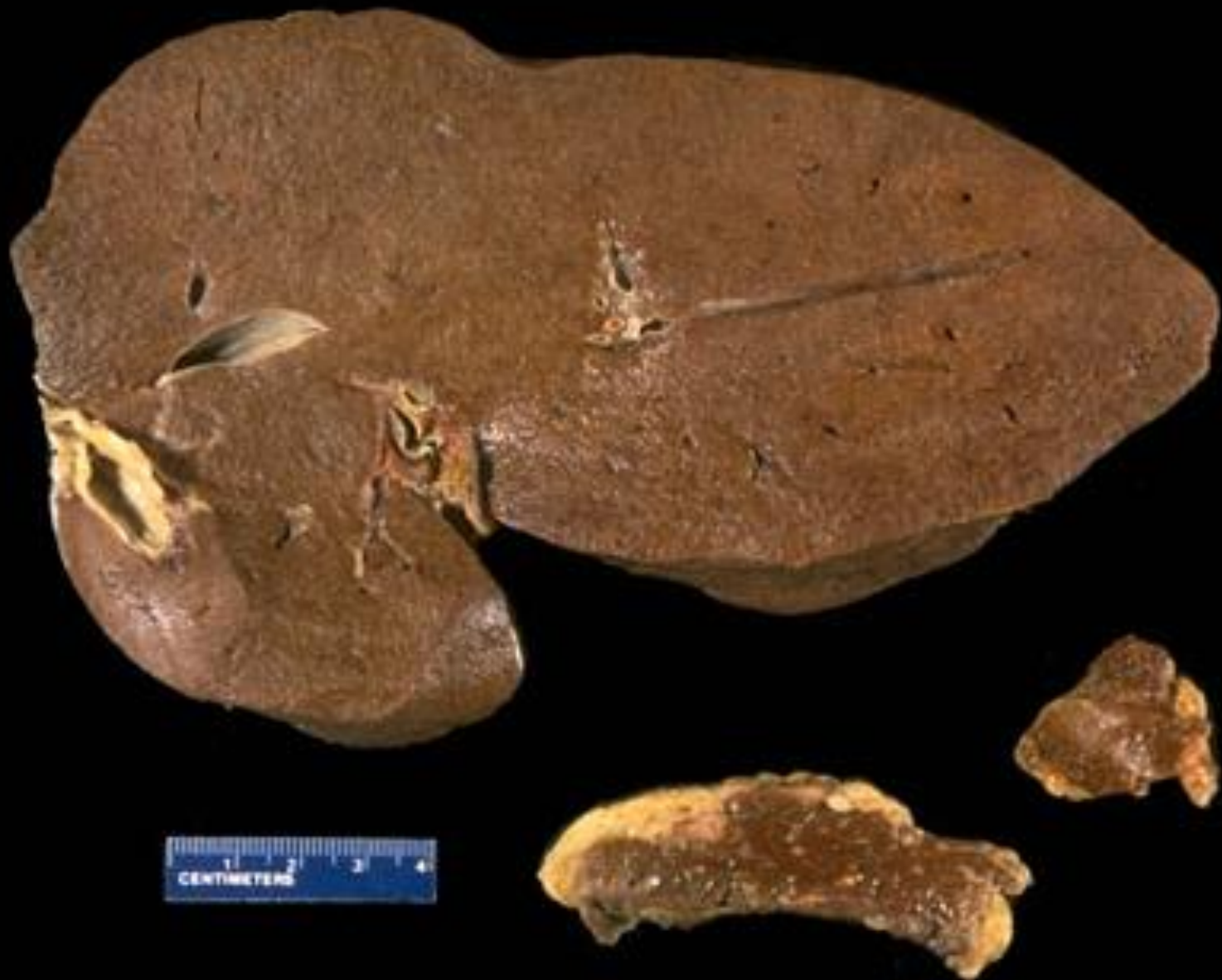

Haemochromatosis – játra, pankreas, lymfatická uzlina

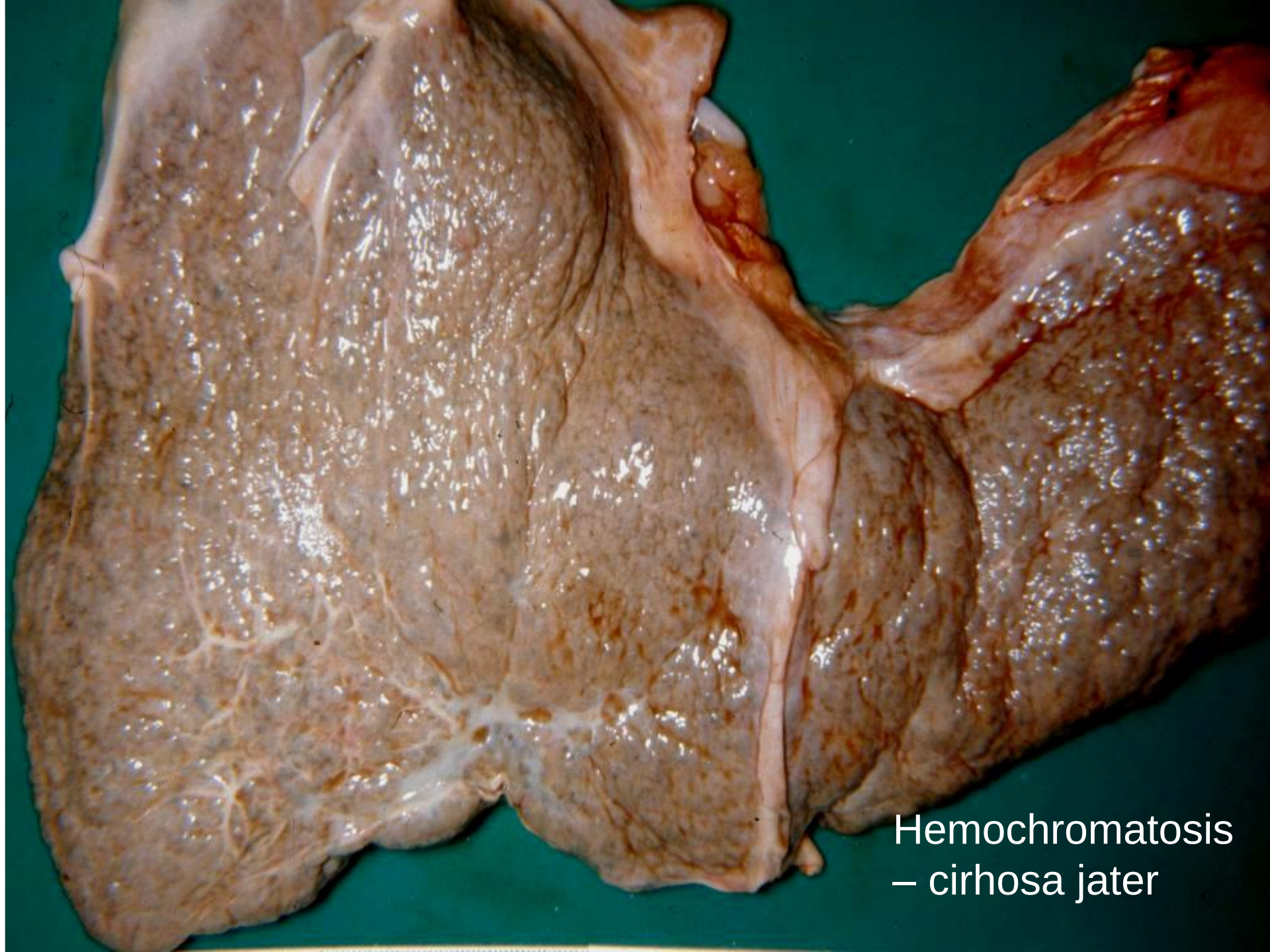

Hemochromatosis
– cirrhosa jater



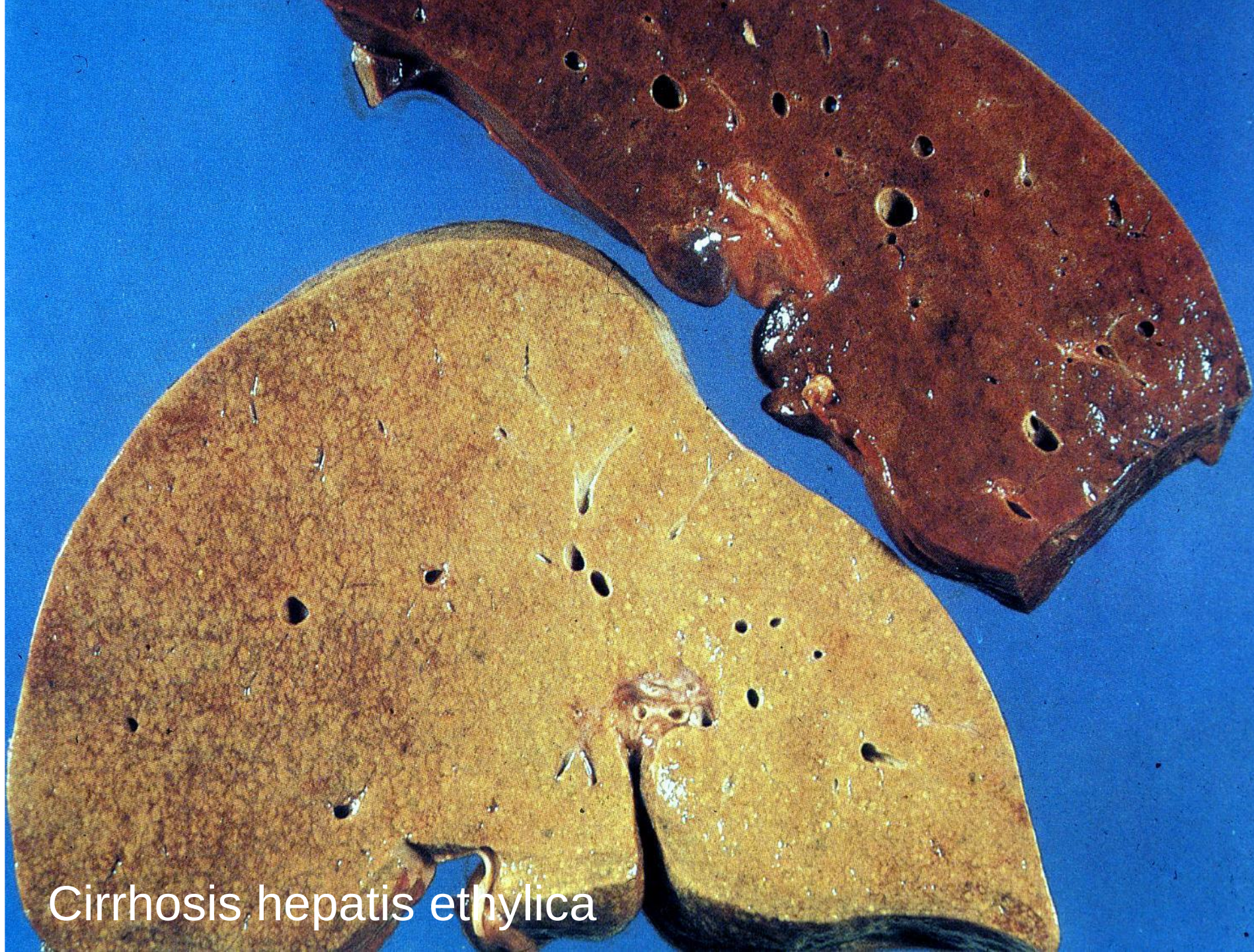

Cirrhosis hepatis ethylica

Cirrhosis hepatis ethylica



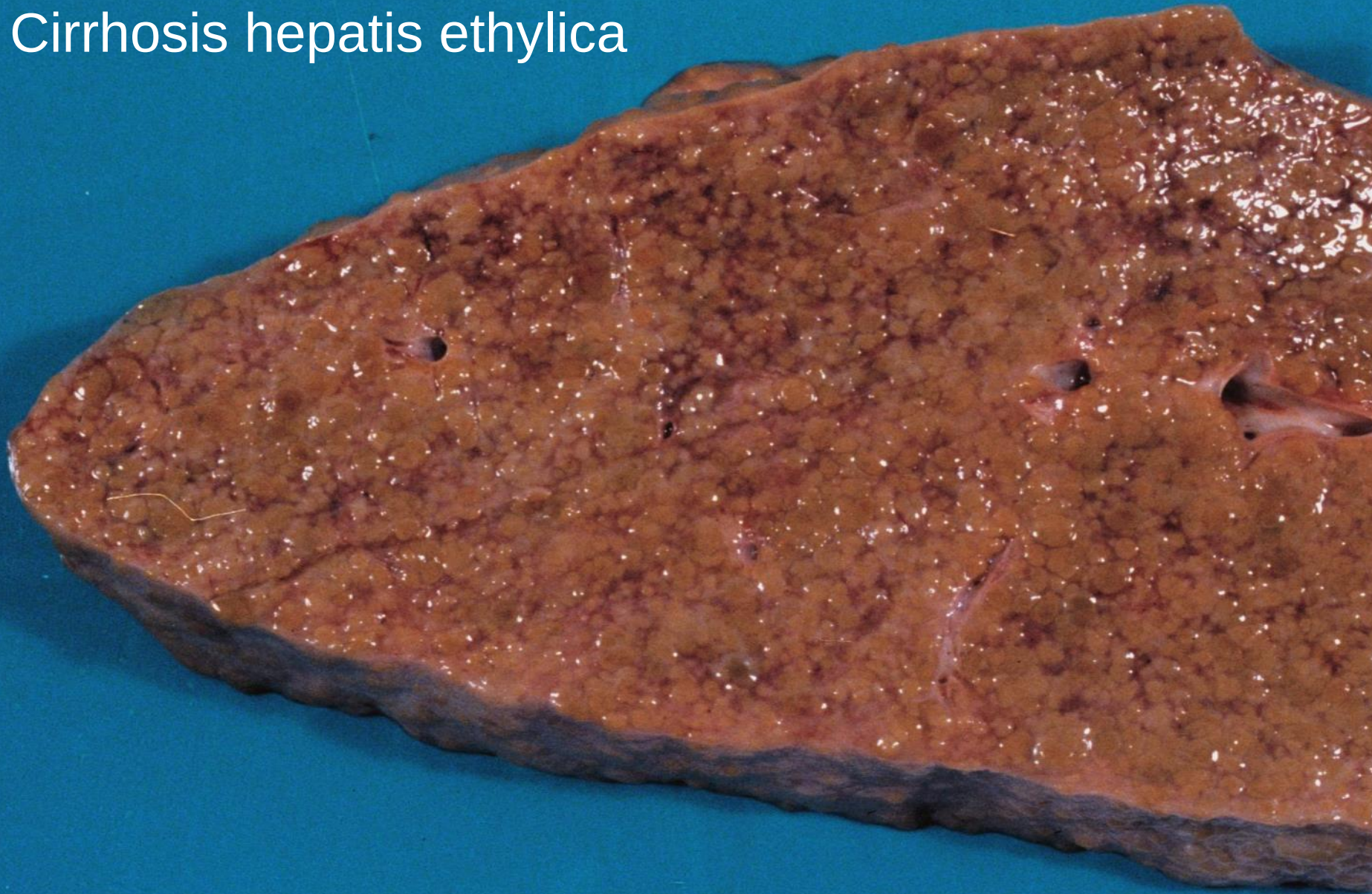

cholecysto- et choledocholithiasis





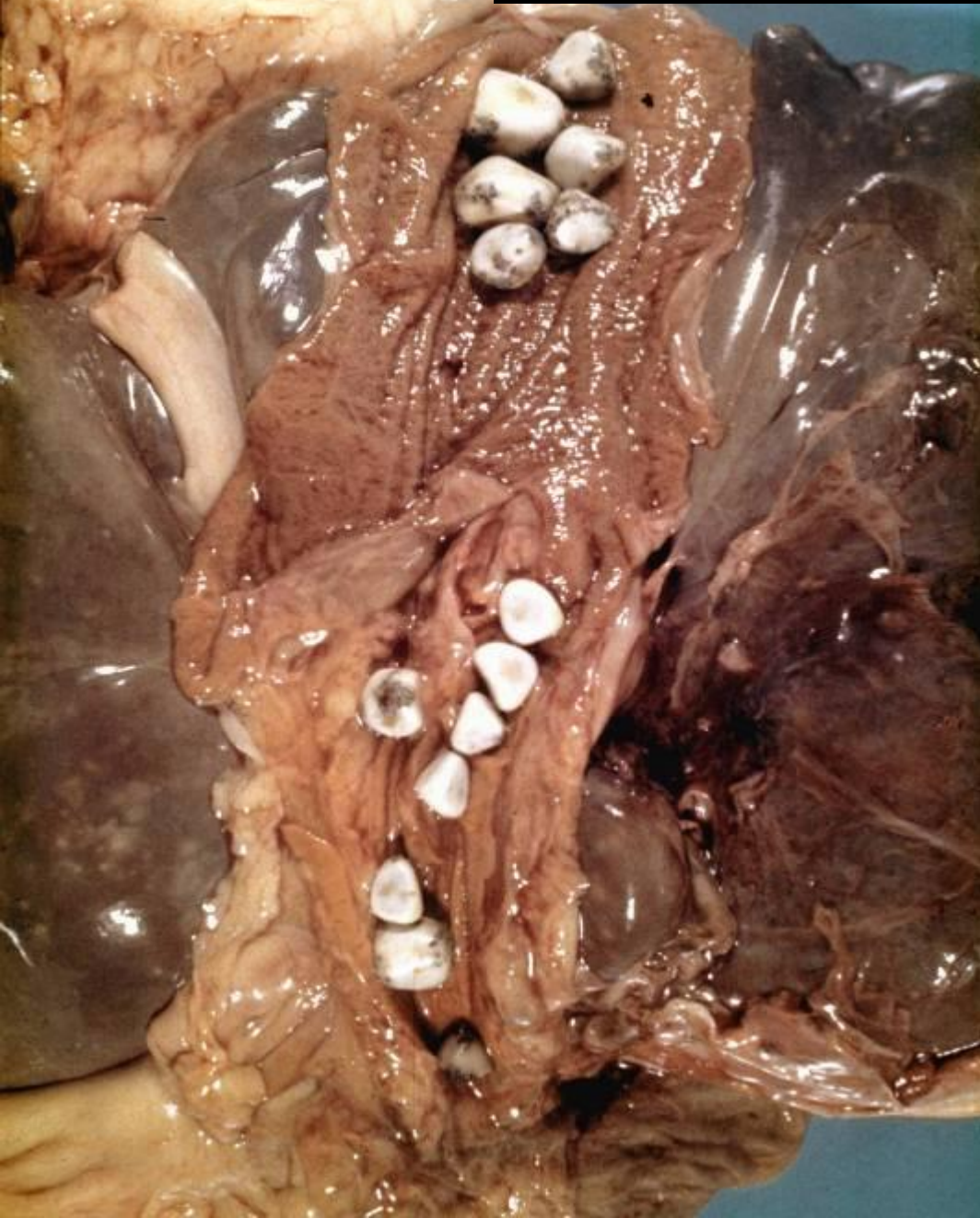

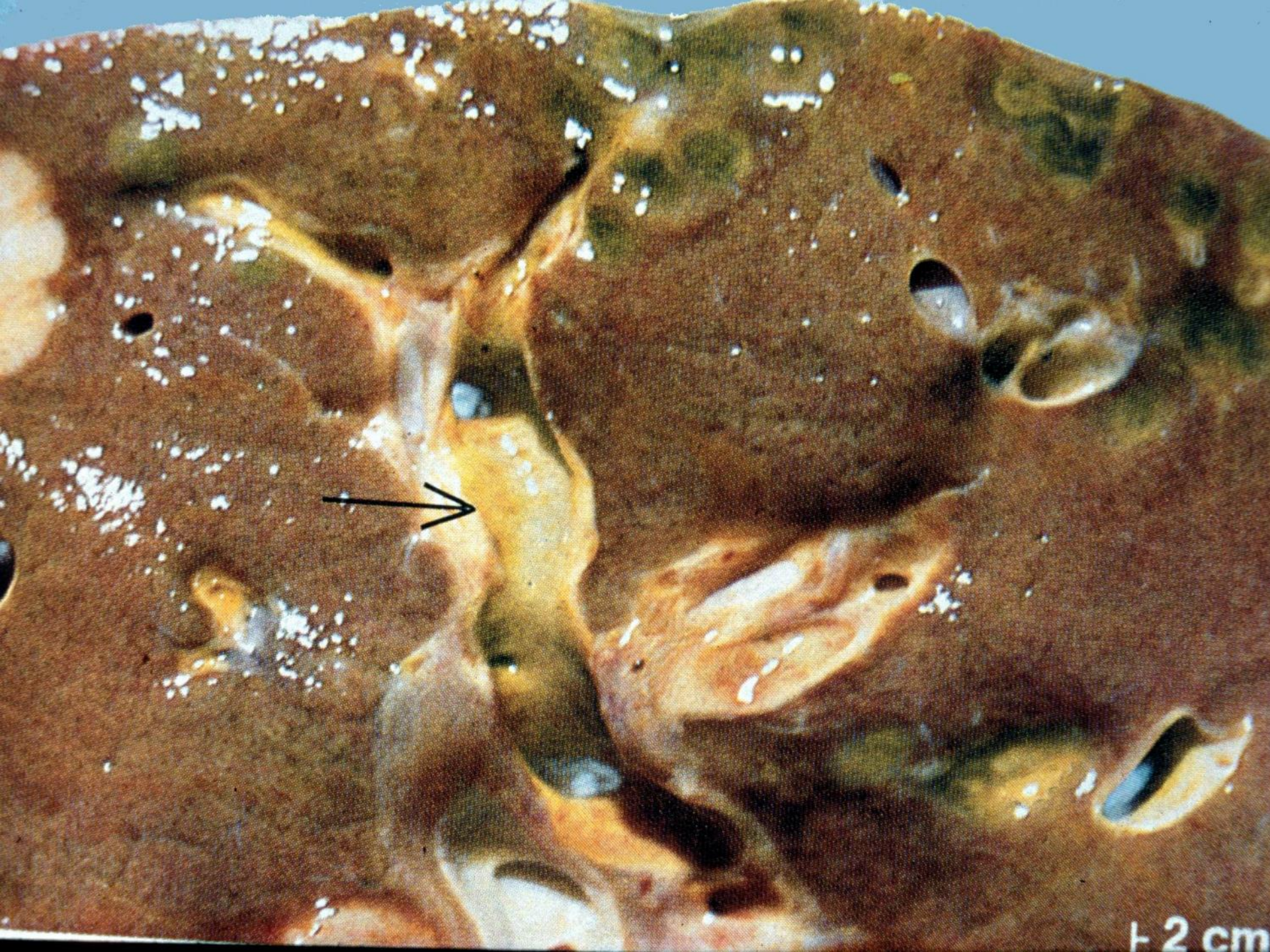

± 2 cm

└ 2 cm

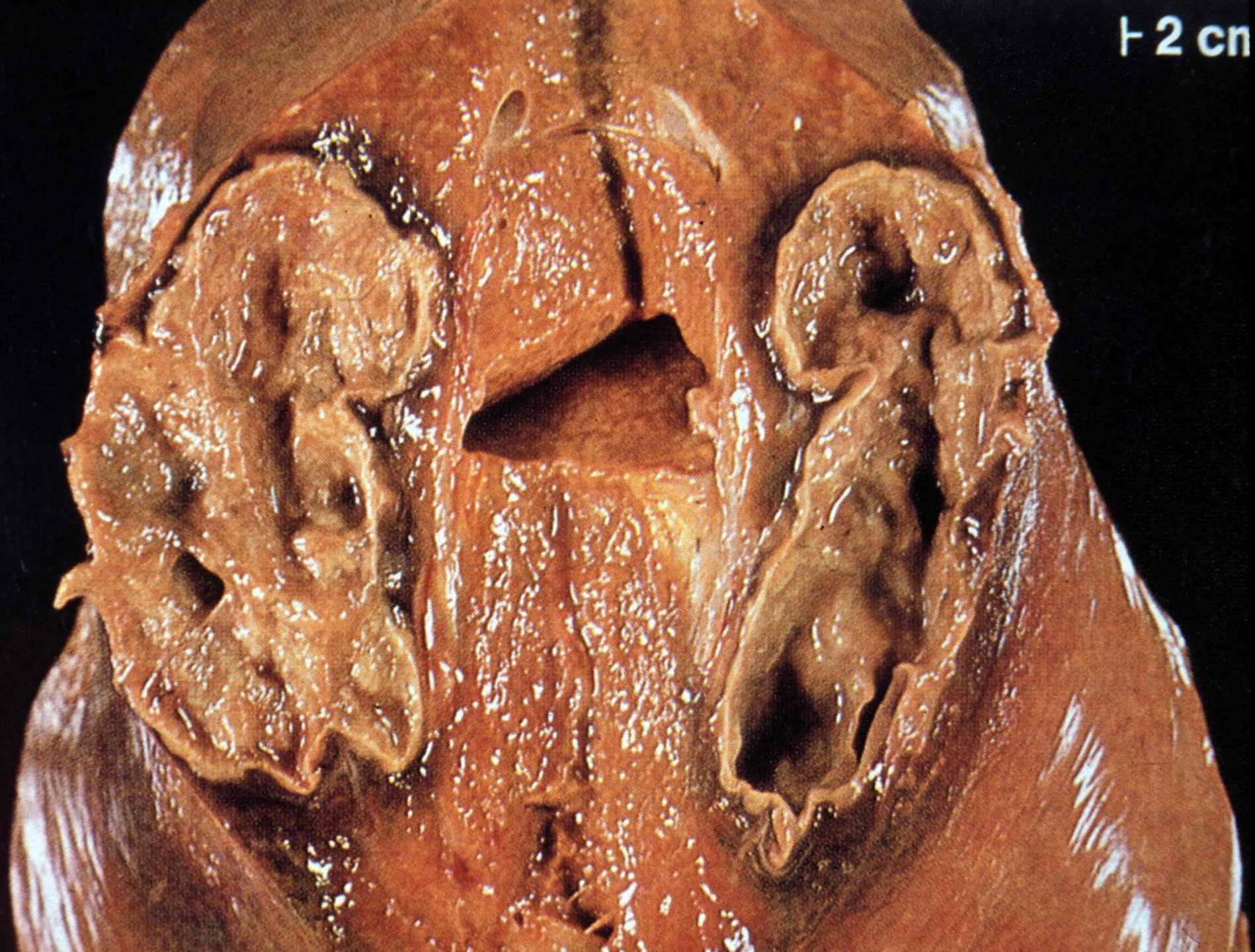

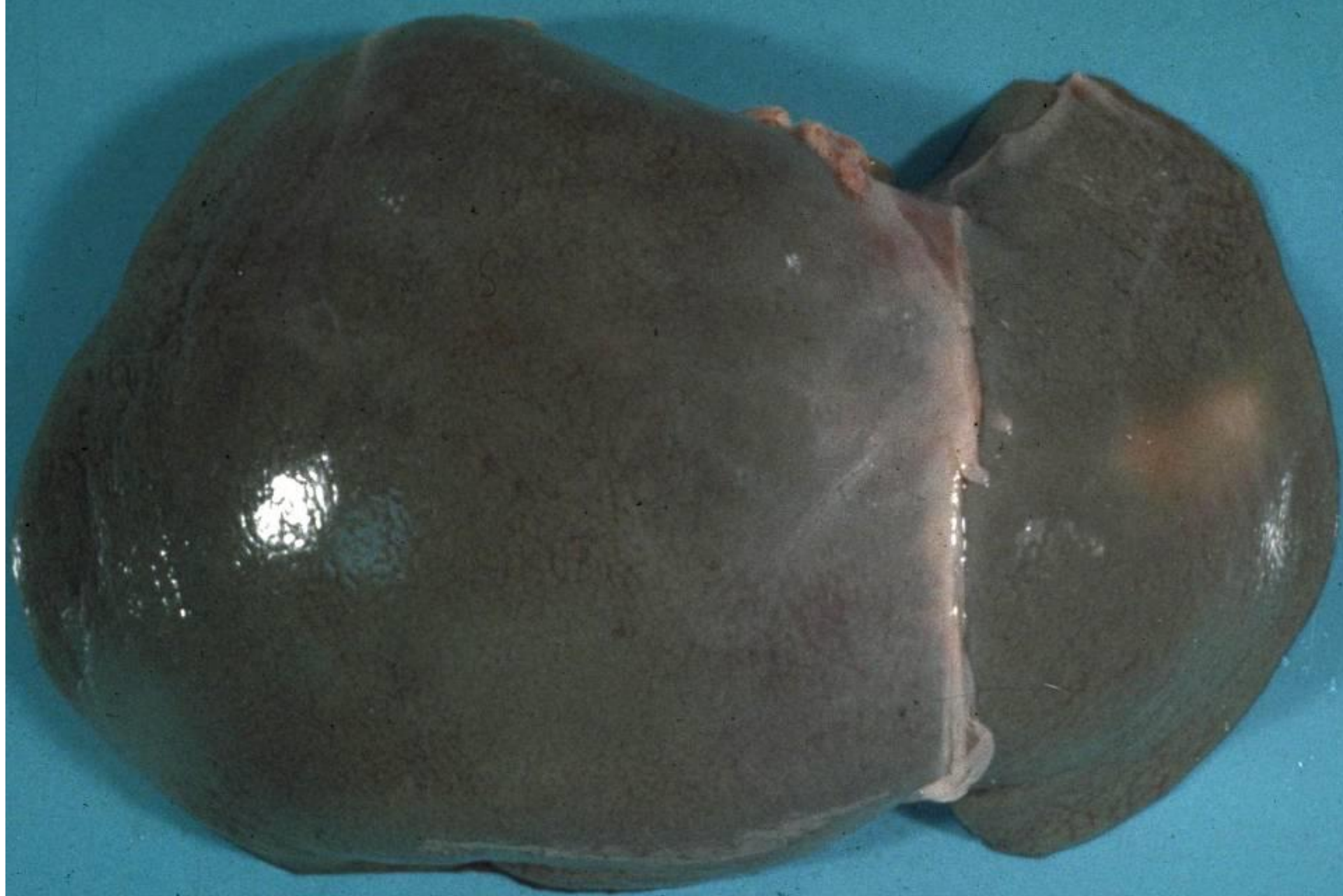

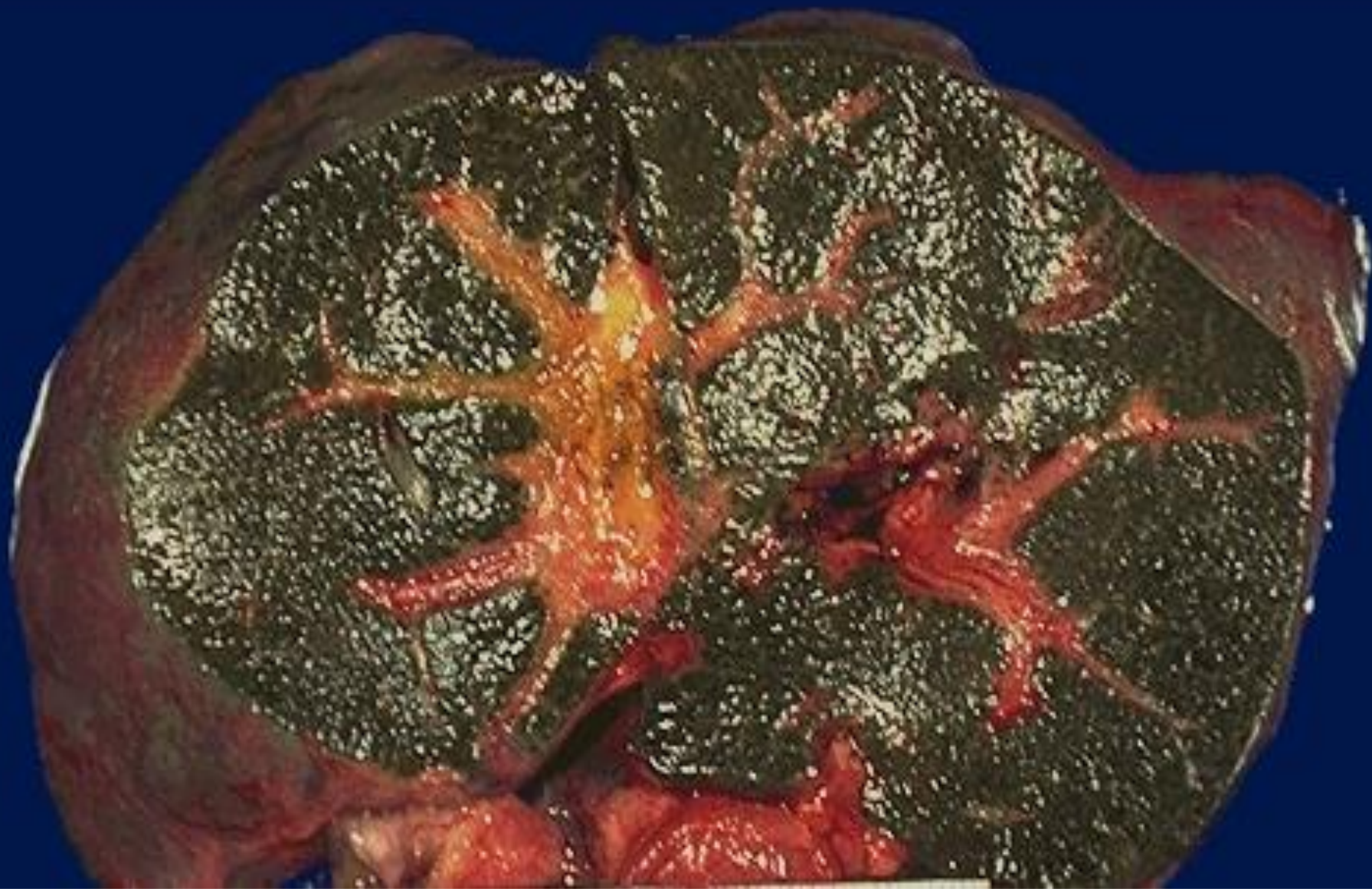

Cholestasis hepatis

Cholestasis hepatis



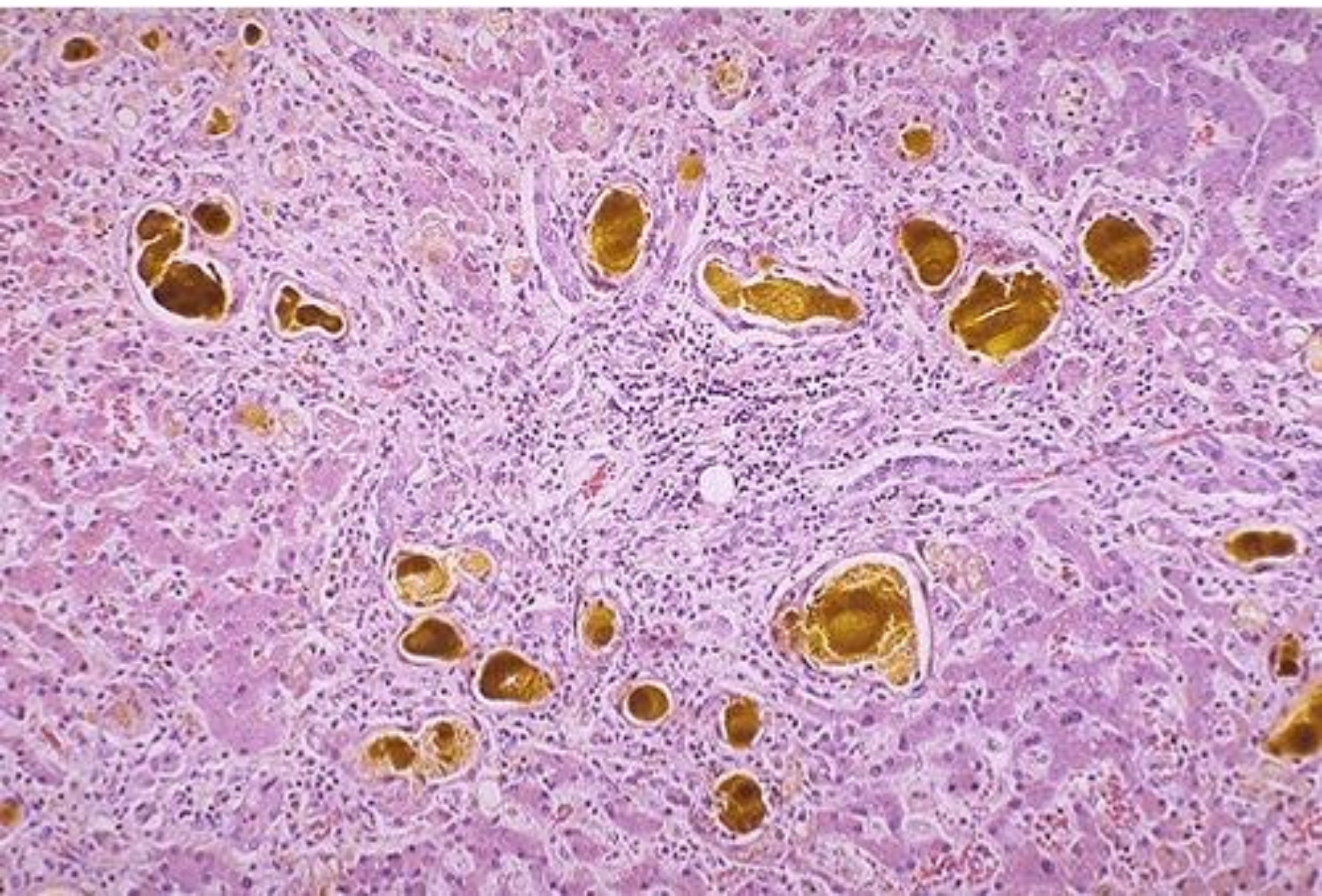

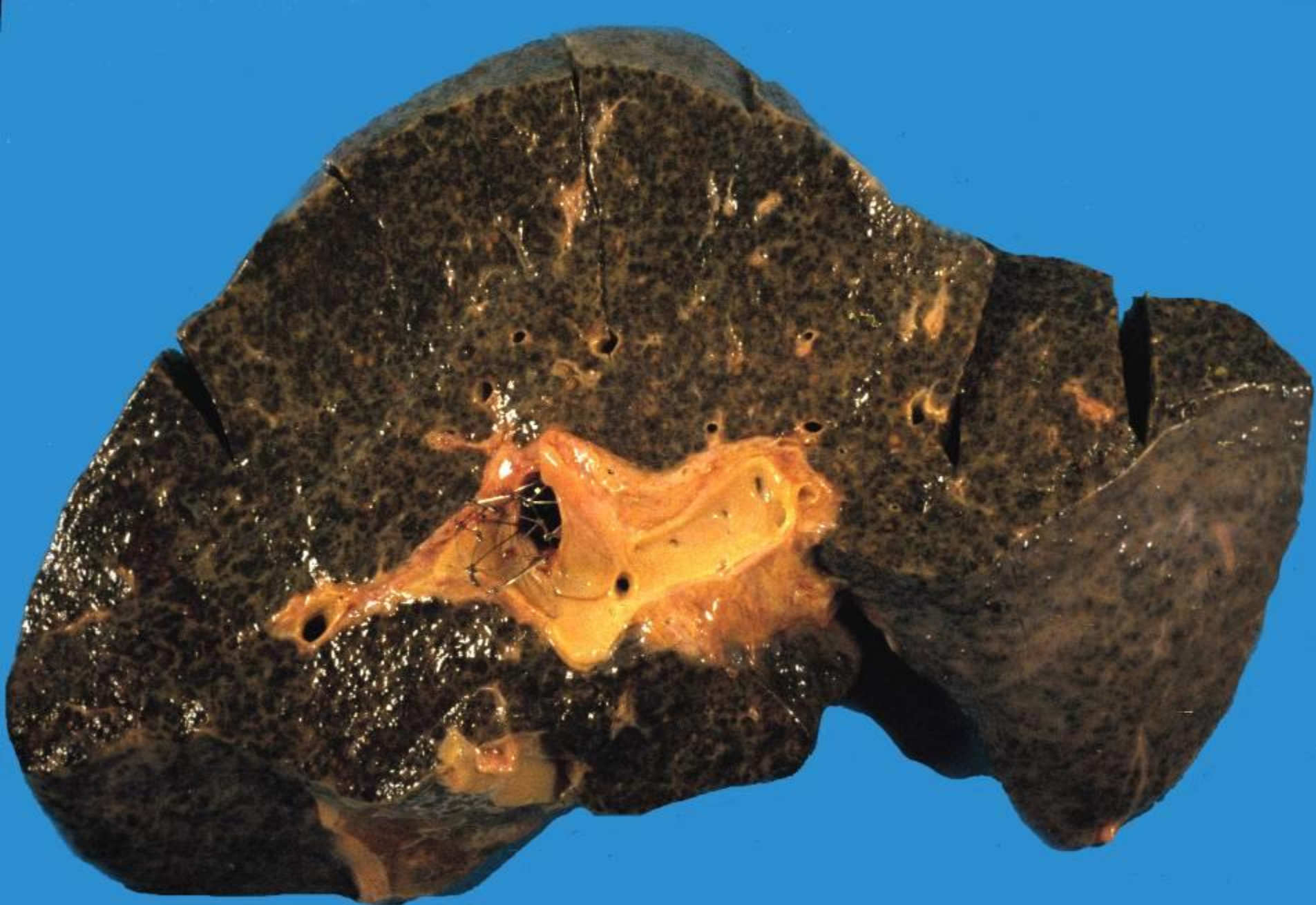

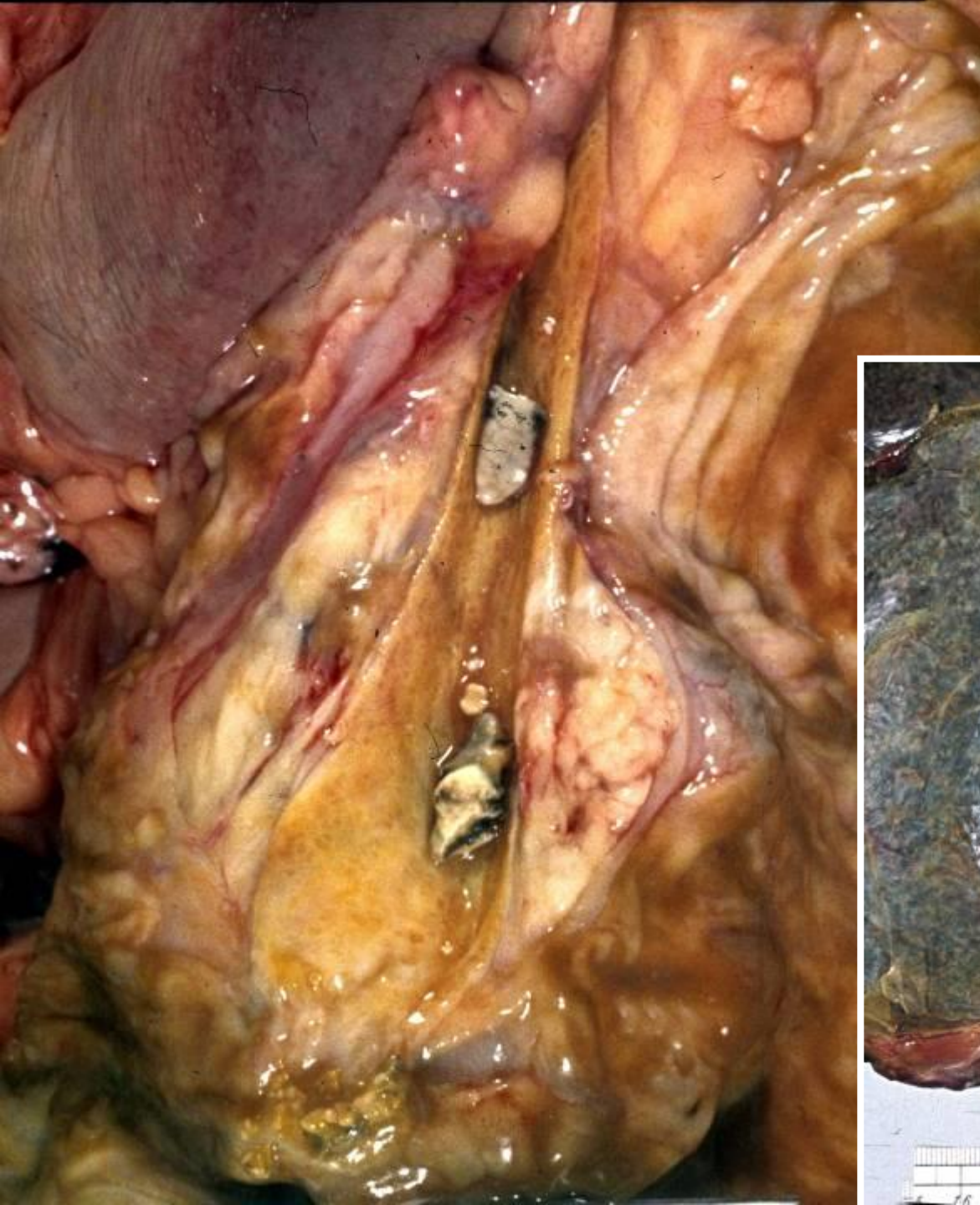

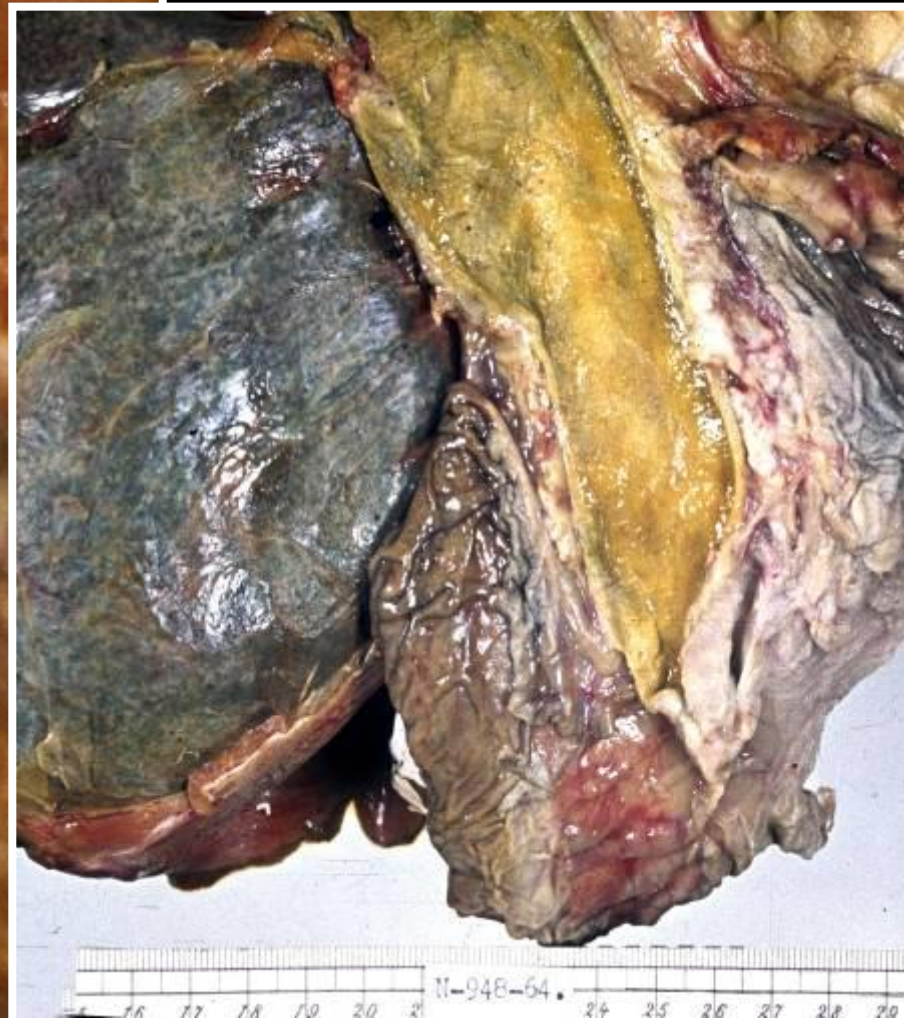

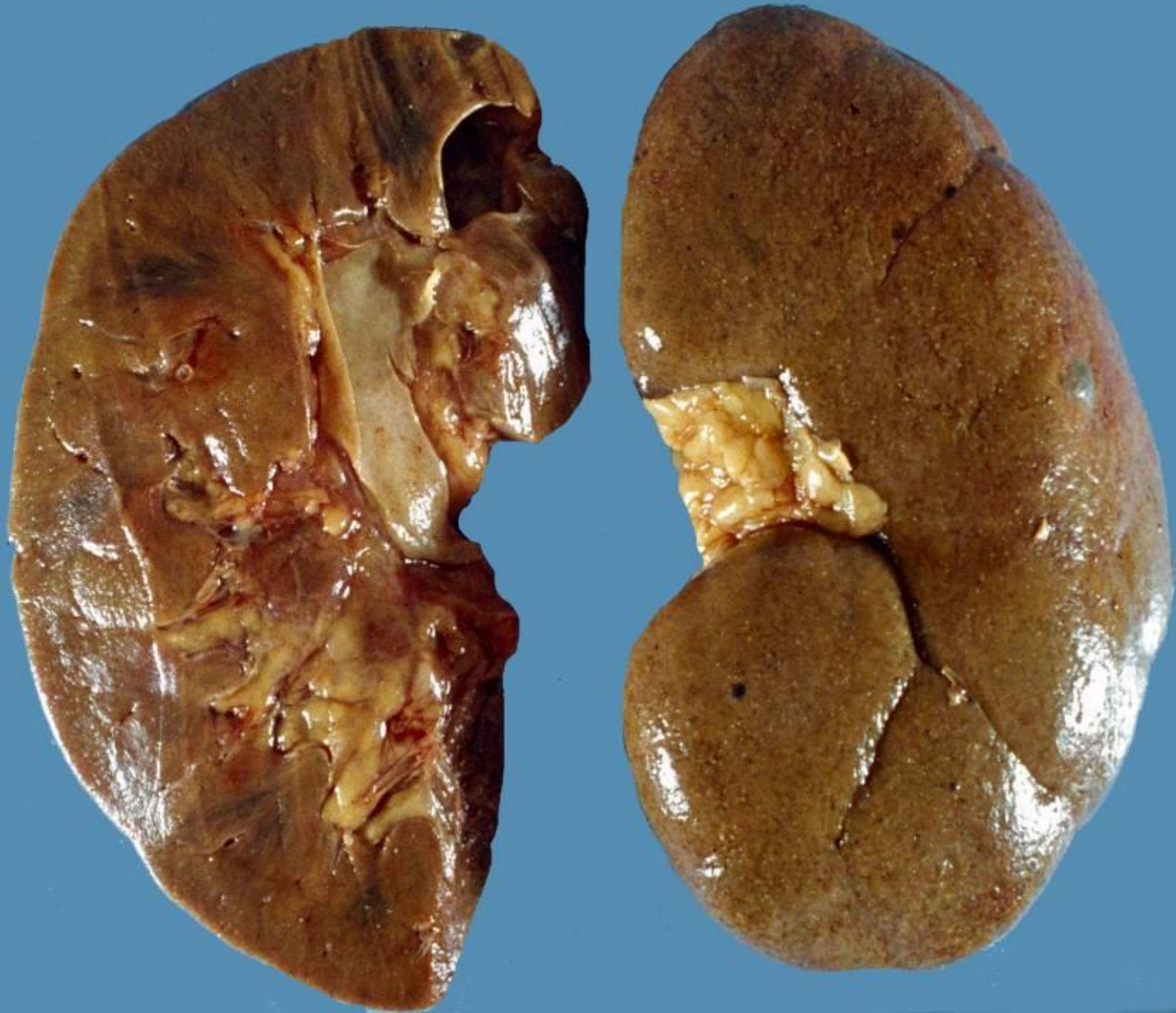

Metastases multiplices hepatis – ca pancreatis



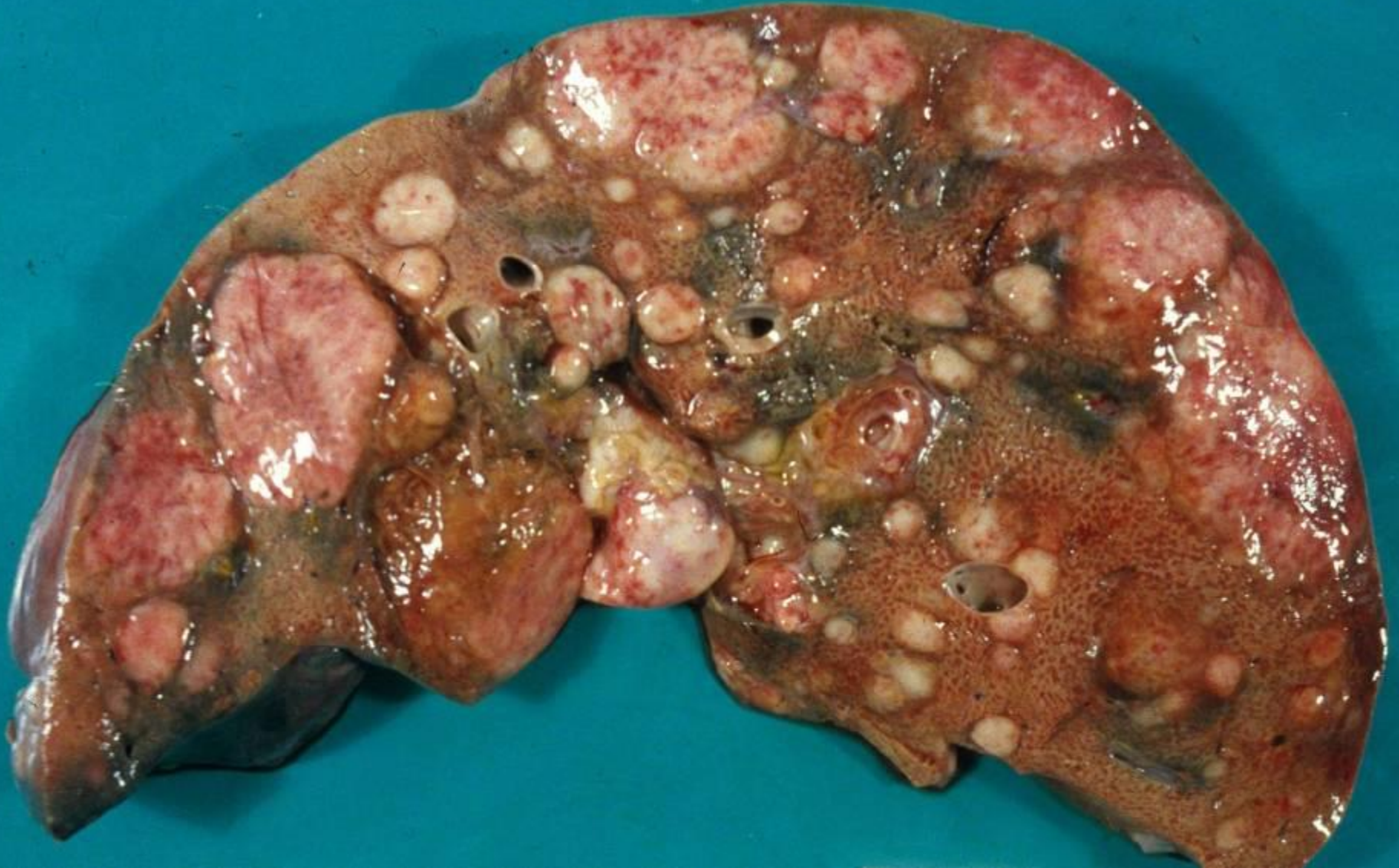

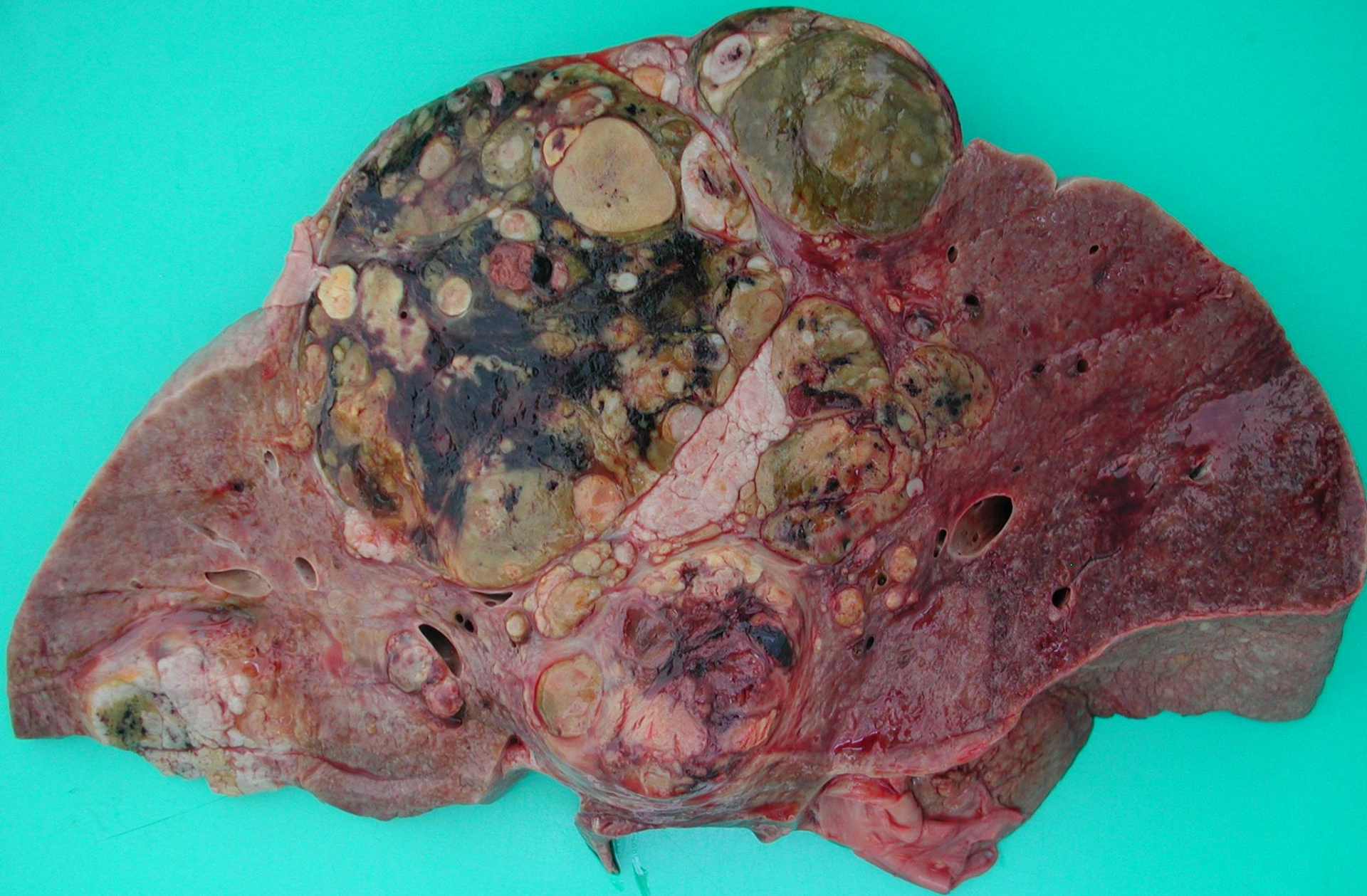

Carcinoma
hepatocellulare



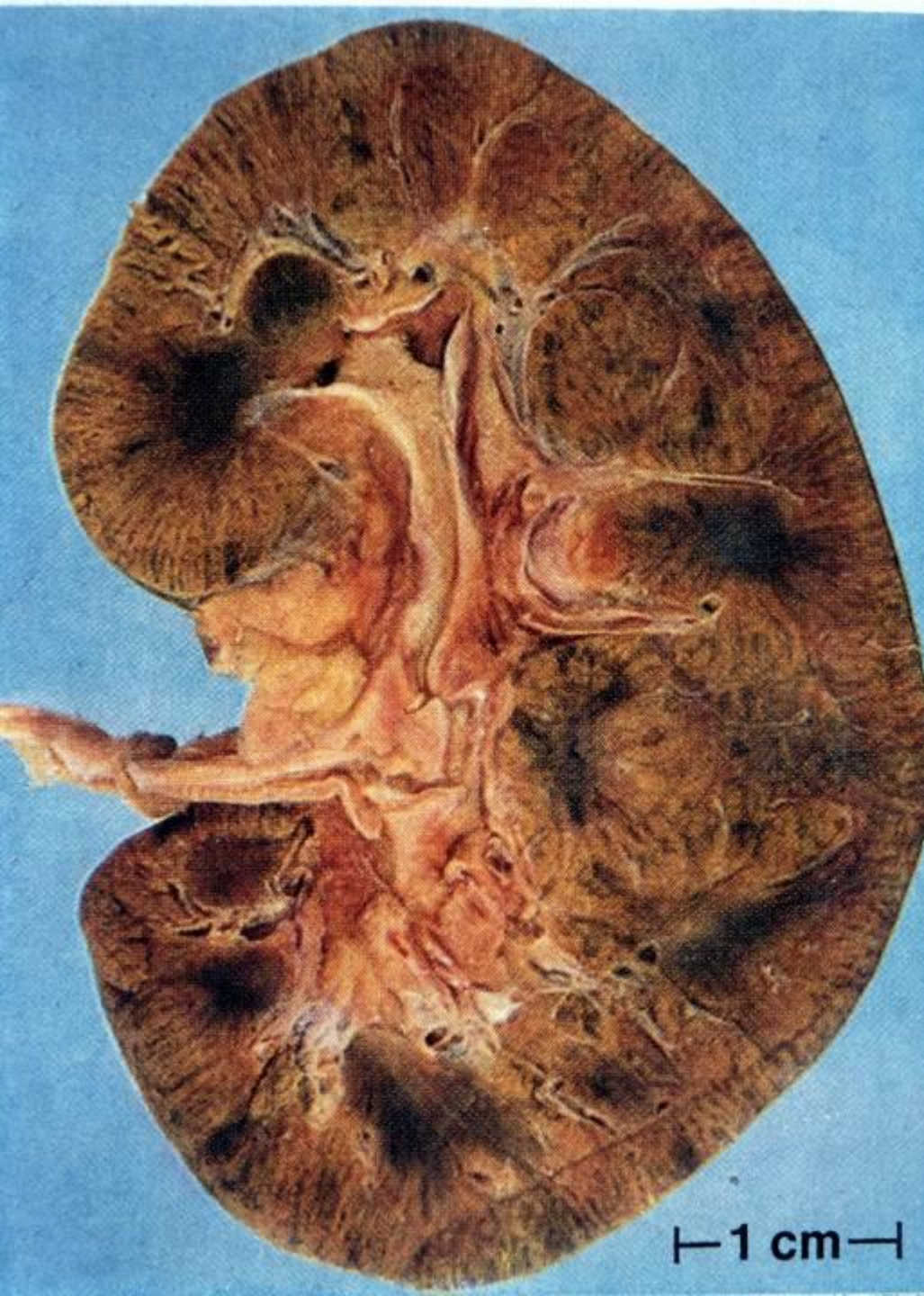

Nephrosis cholaemica

Cholelithiasis vesicae felleae



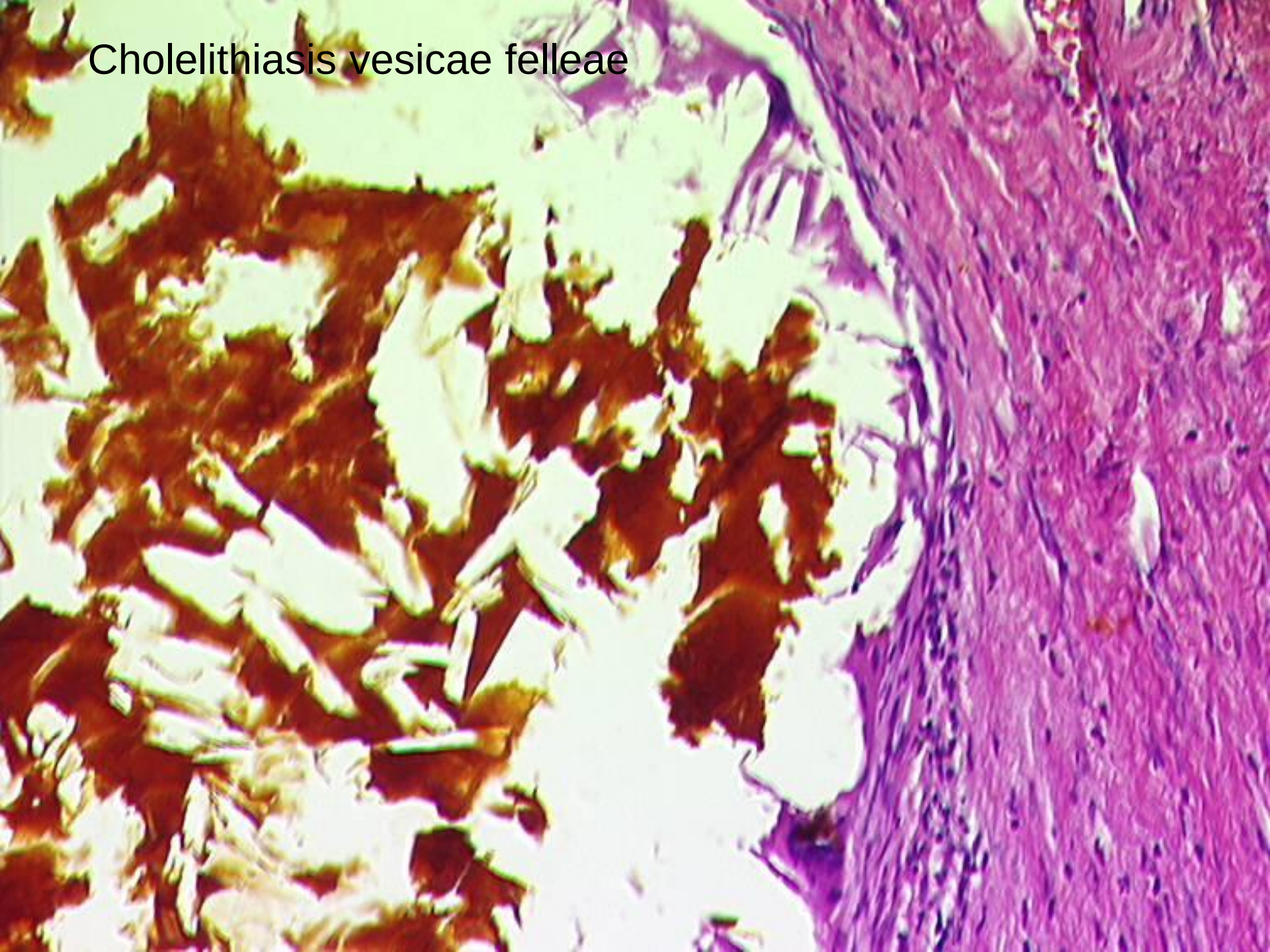

Nemoci jater

□ NÁDORY

□sekundární – metastatické

- častější než primární
- zdrojem nejčastěji GIT, plíce, ledviny, melanom kůže...

□primární – benigní hemangiom, hepatom, cholangiohamartom, maligní – hepatocelulární a cholangiocelulární karcinom, hemoblastózy

Nemoci žlučníku a žlučových cest

- vrozené - atresie

- získané

 - záněty + litiáza

Komplikace: ikterus, abscedující cholangitis, peritonitis, karcinom

 - **NÁDORY**

 - benigní adenomyom

 - **MALIGNÍ – ADENOKARCINOM**

Komplikace: ikterus, metastázy, peritonitis carcin.

Cholesterolosis vesicae felleae





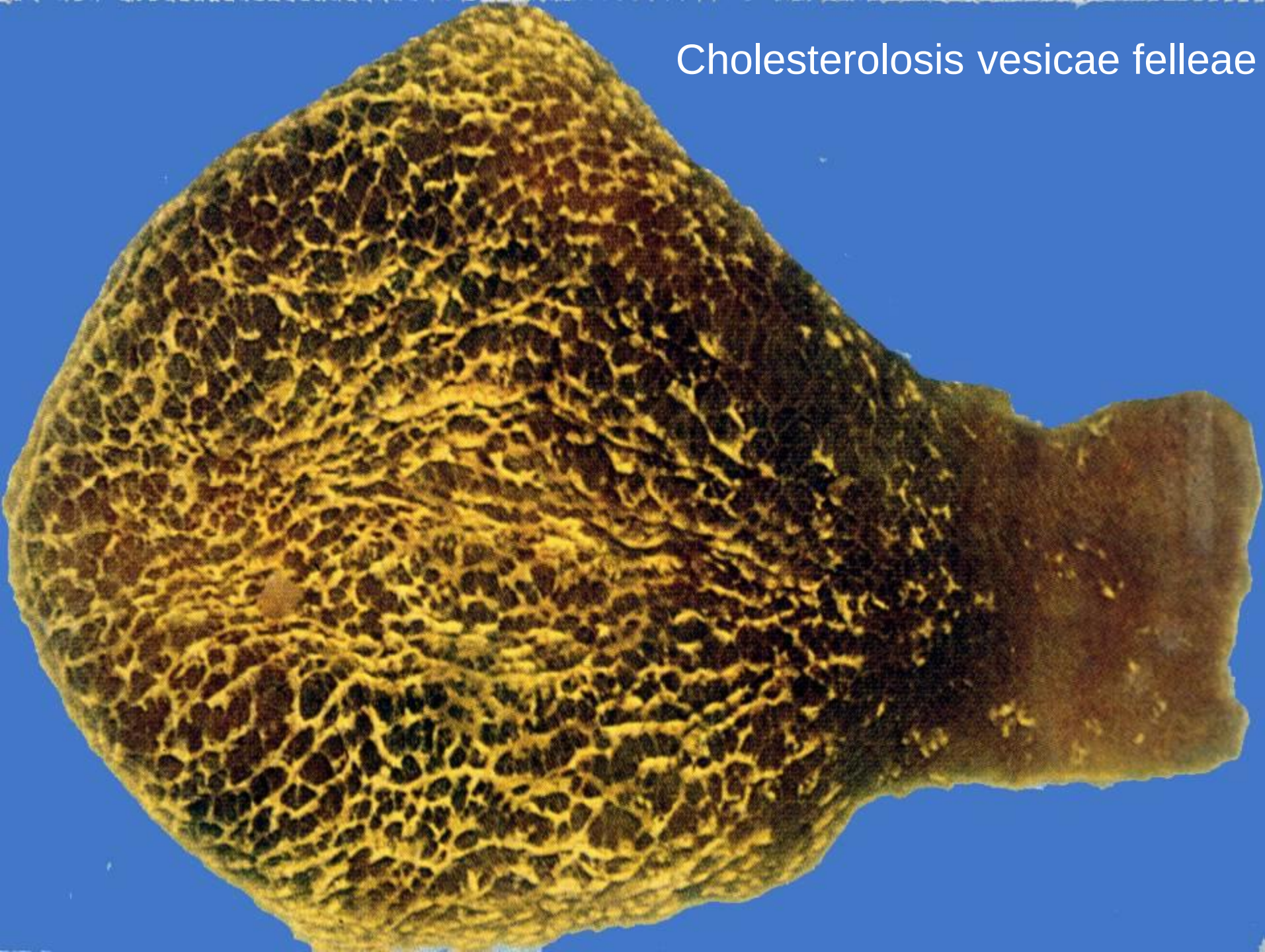

Cholelith



Cholelith



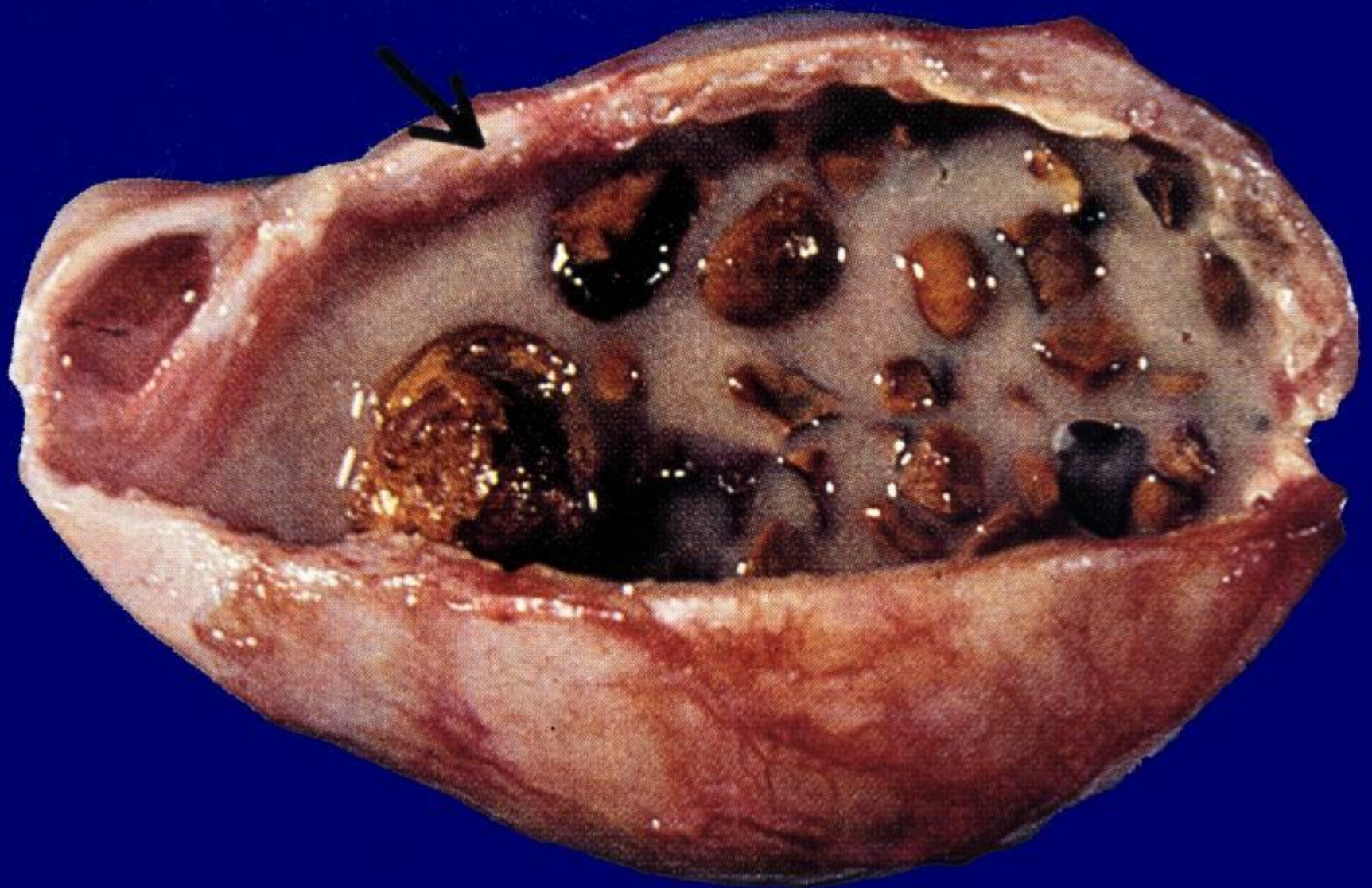

Cholelithiasis. Empyema vesicae felleae chronicum.



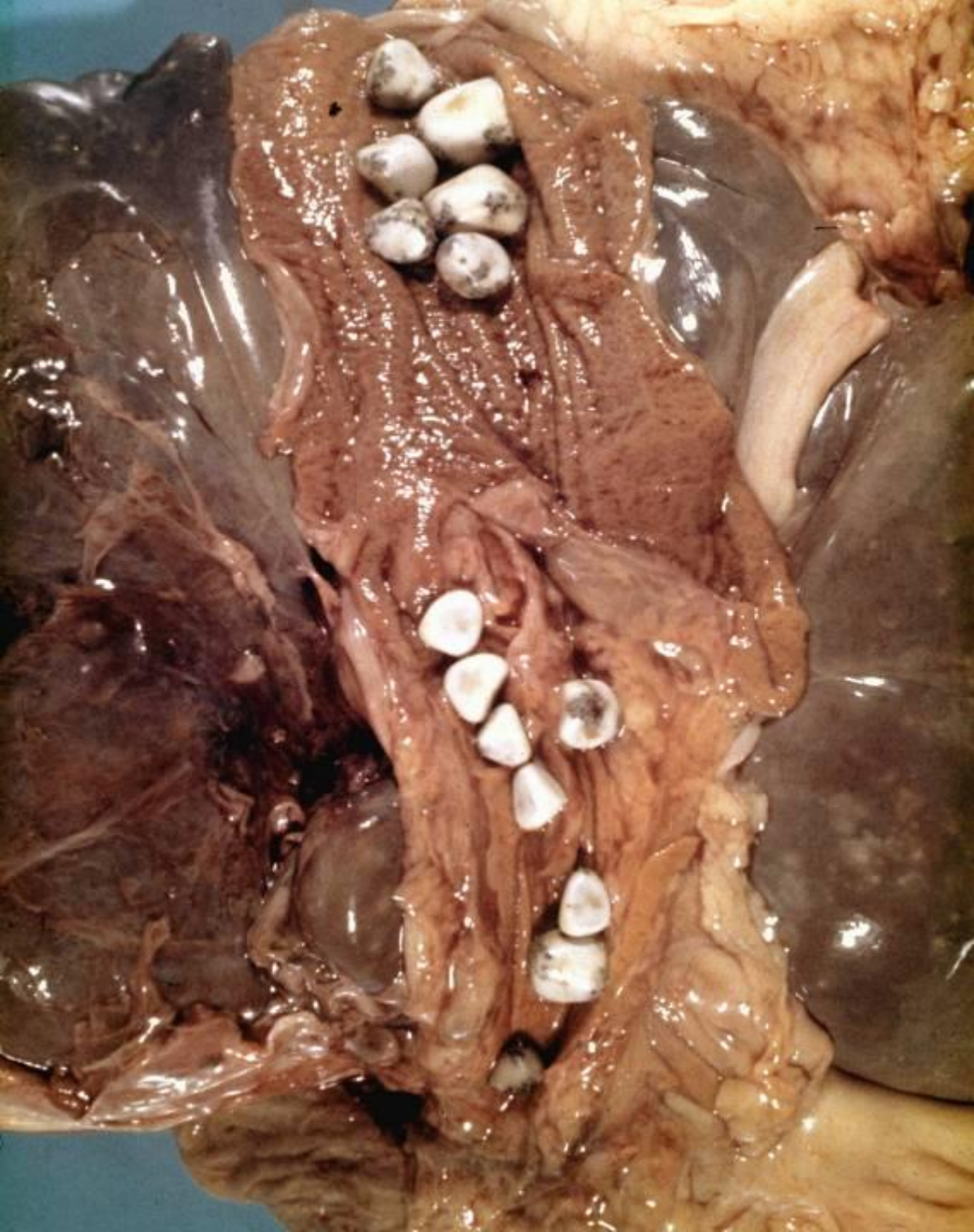

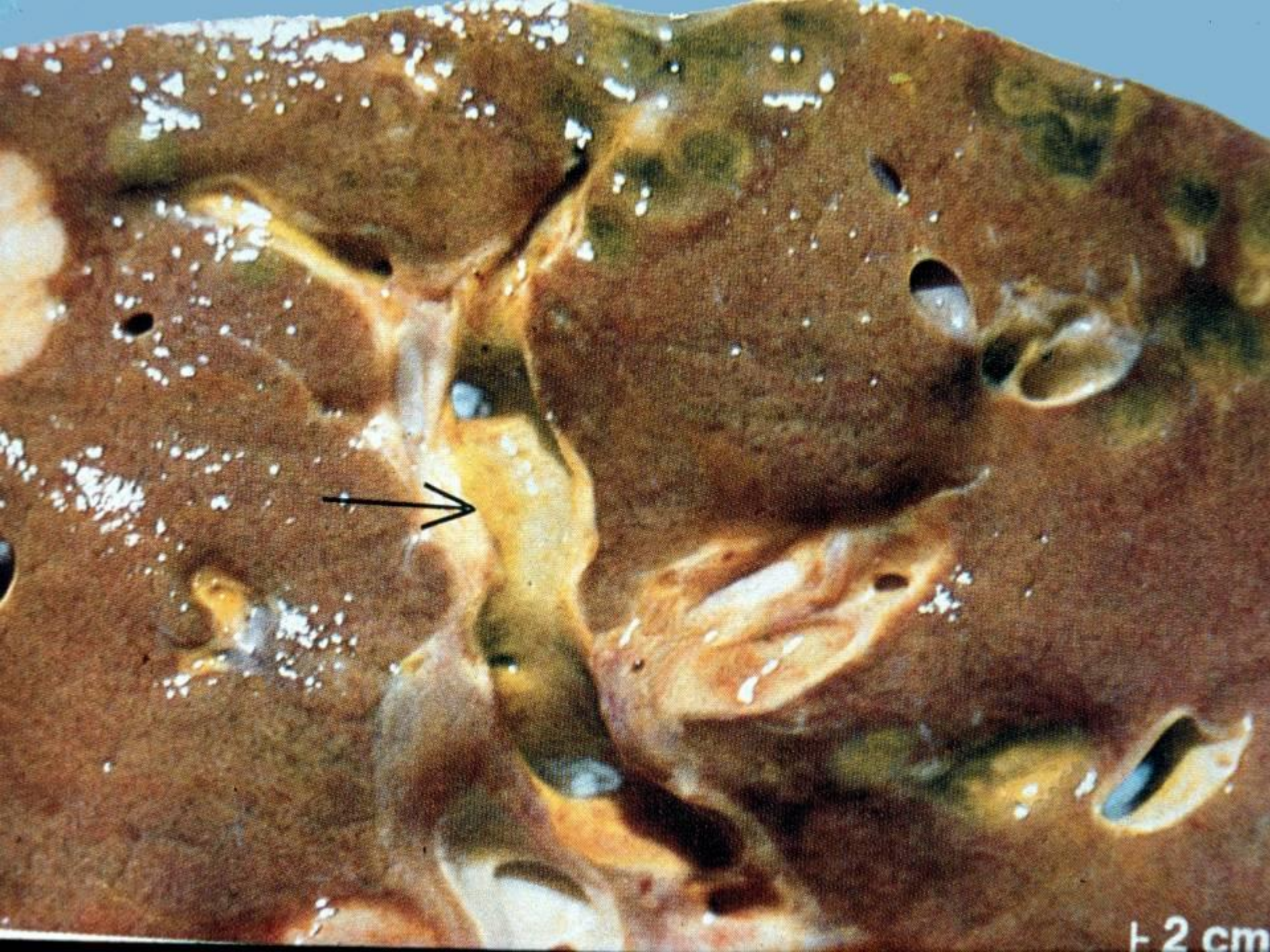

2 cm

┆ 2 cm



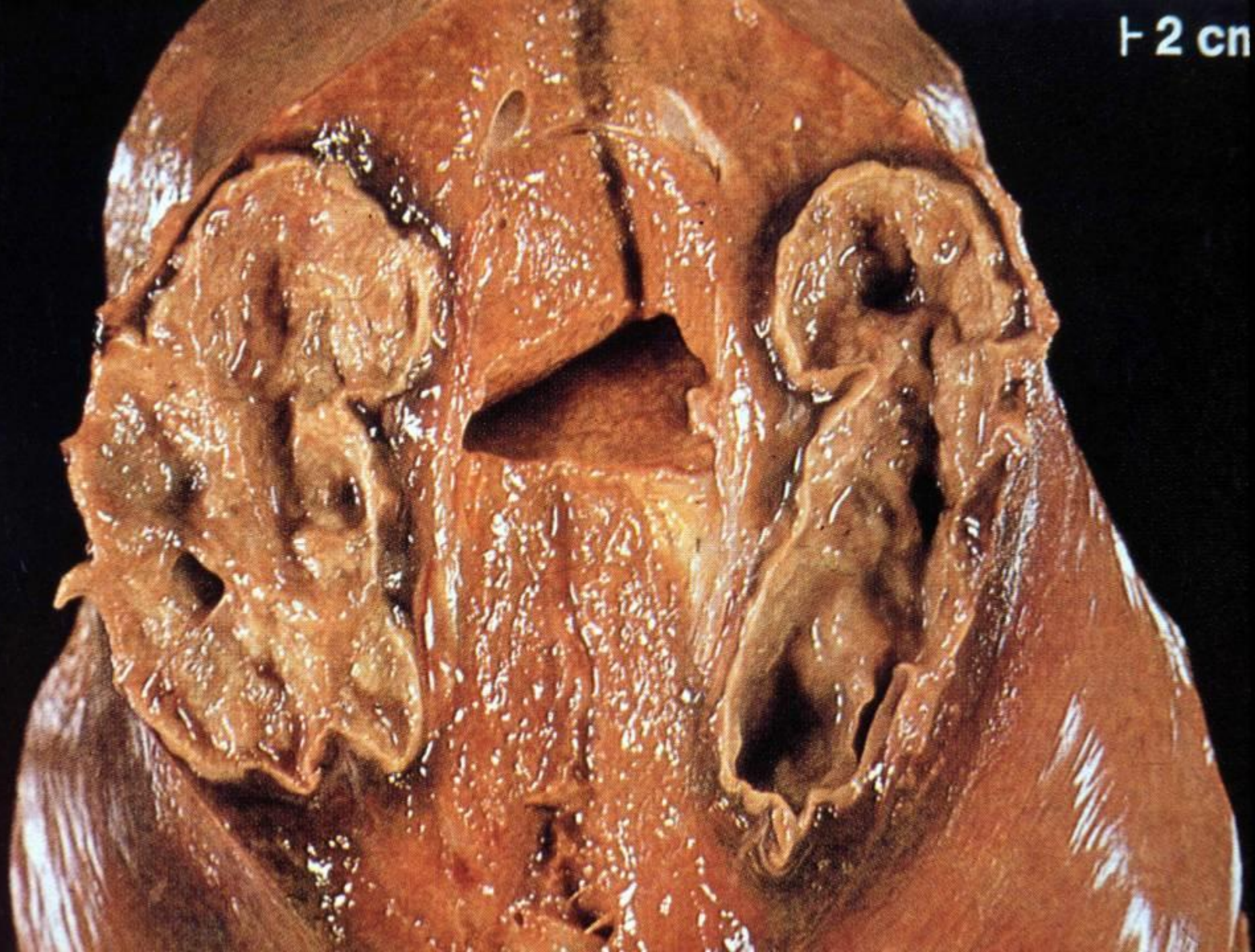

Carcinoma vesicae felleae



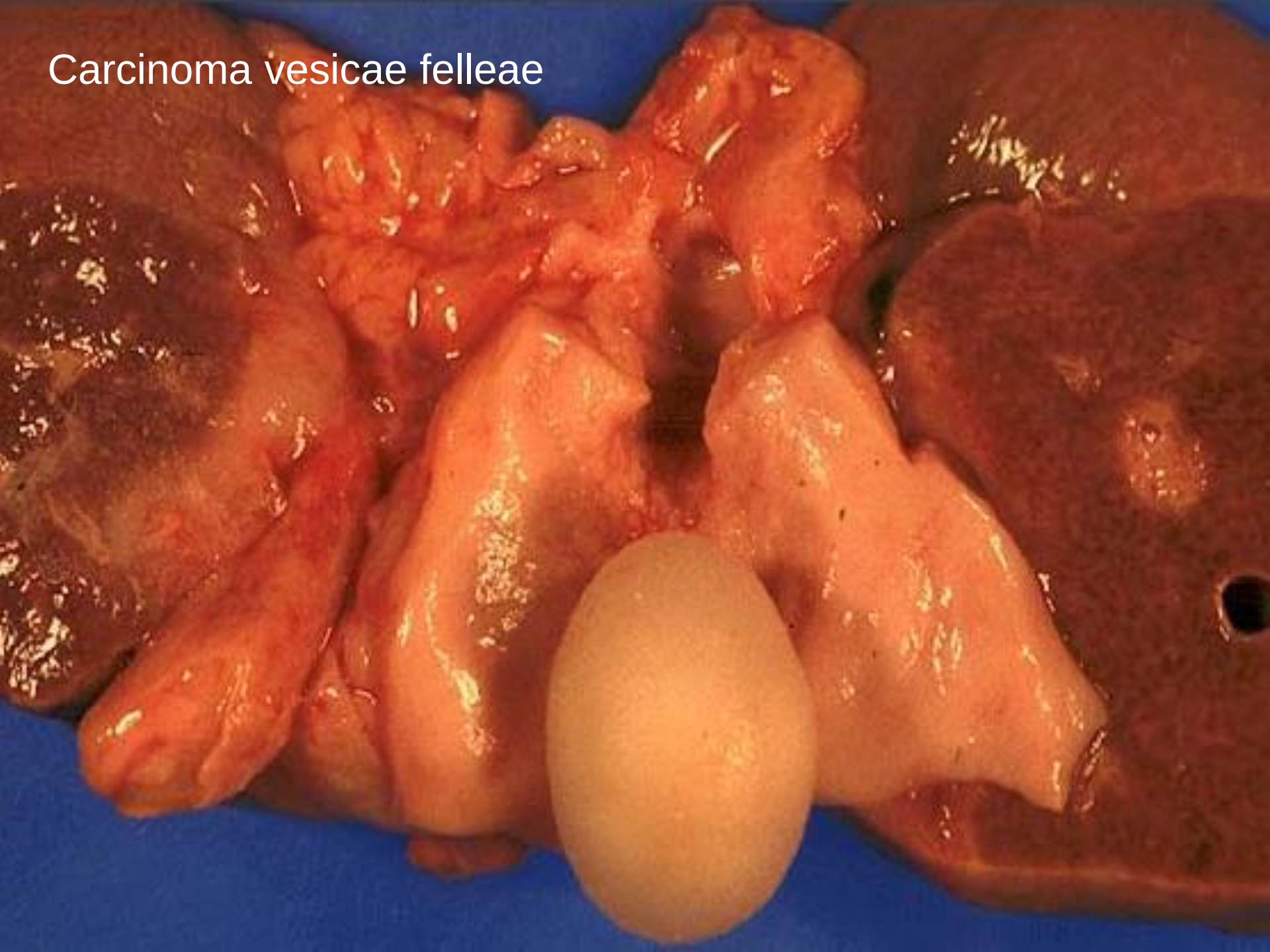

Metastases multiplices hepatis – ca pancreatis



