



■ Obr. 1 – Orientační struktury na krku při tracheostomii, 1 – prominence štítné chrupavky, 2 – prstencová chrupavka, 3 – mediální okraje m. sternocleidomastoideus, 4 – jugulární jamka, 5 – místo incize

Místo provedení tracheostomie (Schwarz, 2010)



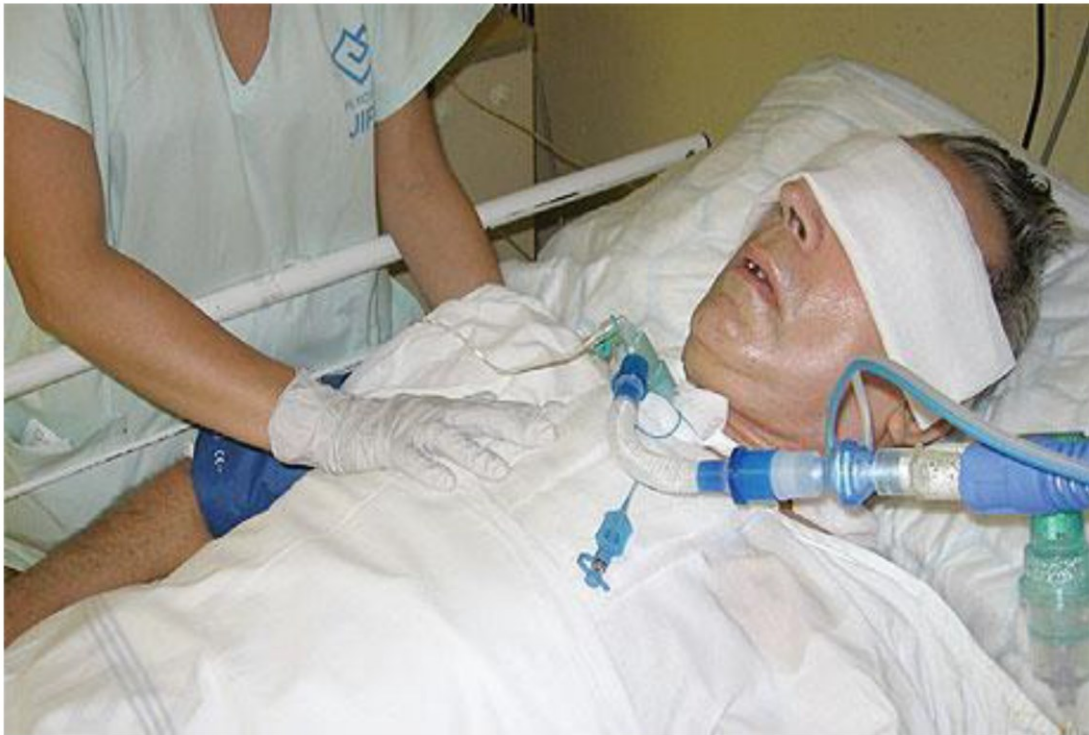

Pacient s tracheostomií (Milotová, 2009)



Obr. 3 - Odsávací cévky (Cheirón, 2007) Obr. 4 – Trach-care (Kimberly-Clark, 2014)



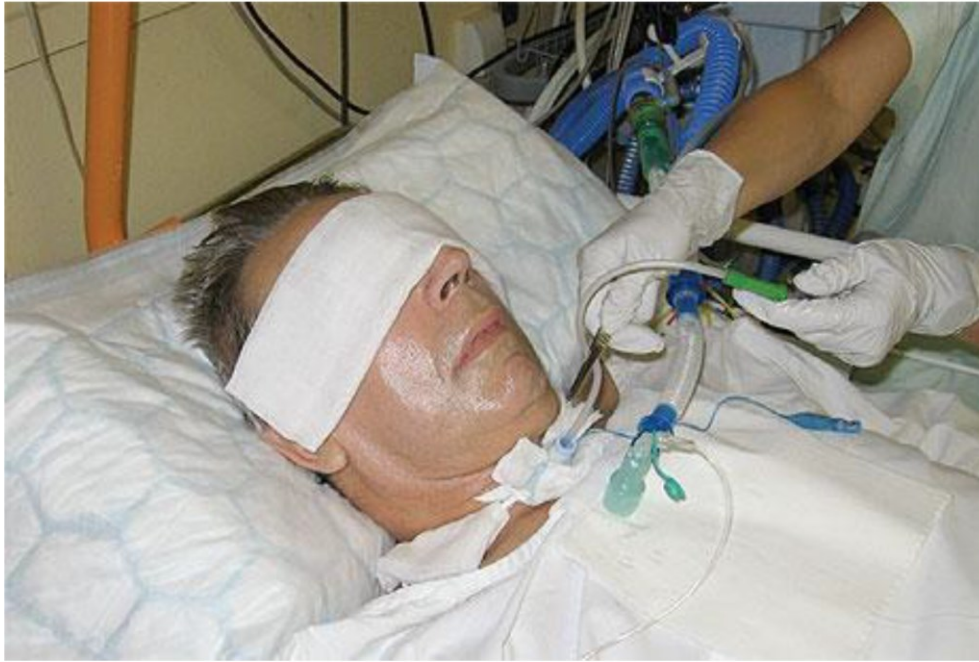

Otevřený systém odsávání (Milotová, 2009)



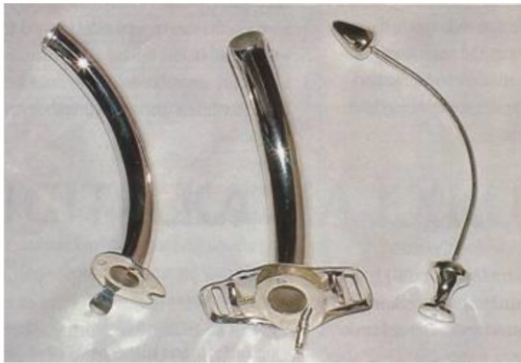

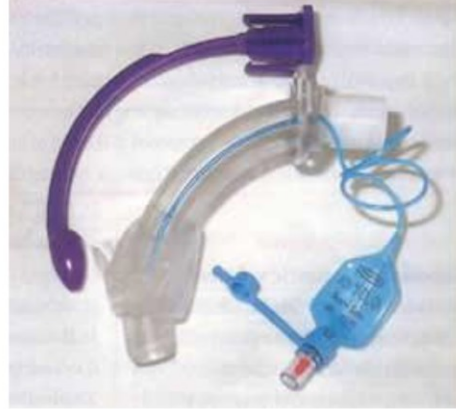

Obr. 6 – Typy tracheostomických kanyl (Hlávková, 2007)