Akutní infarkt myokardu

= ložisková nekróza myokardu na
podkladě ischemie

Příčiny

- Atero koronární tepny vede k uzávěru:
 - aterosklerózou
 - trombem nebo embolem
 - spasmem (AP)



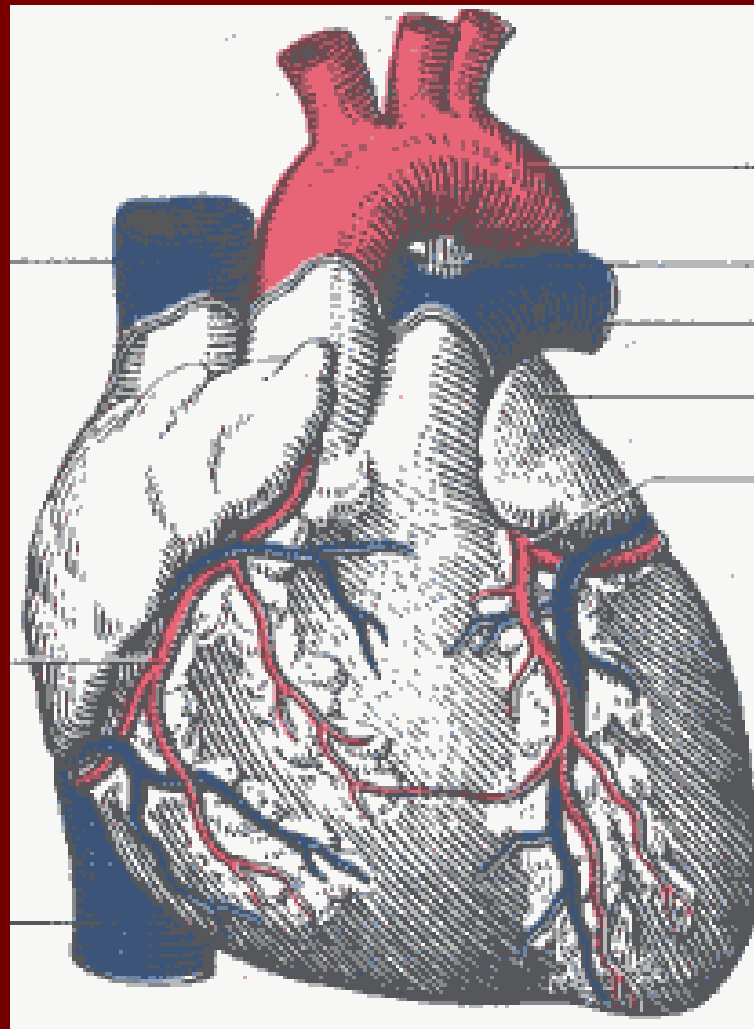

Vývoj nekrotického ložiska (infarktu)

- Rozsáhlá nekróza – akutní selhání srdce – fibrilace nebo asystolie – kardiogenní šok – smrt
- Menší nekróza – vazivová jizva - přežití

Stenóza koronární arterie



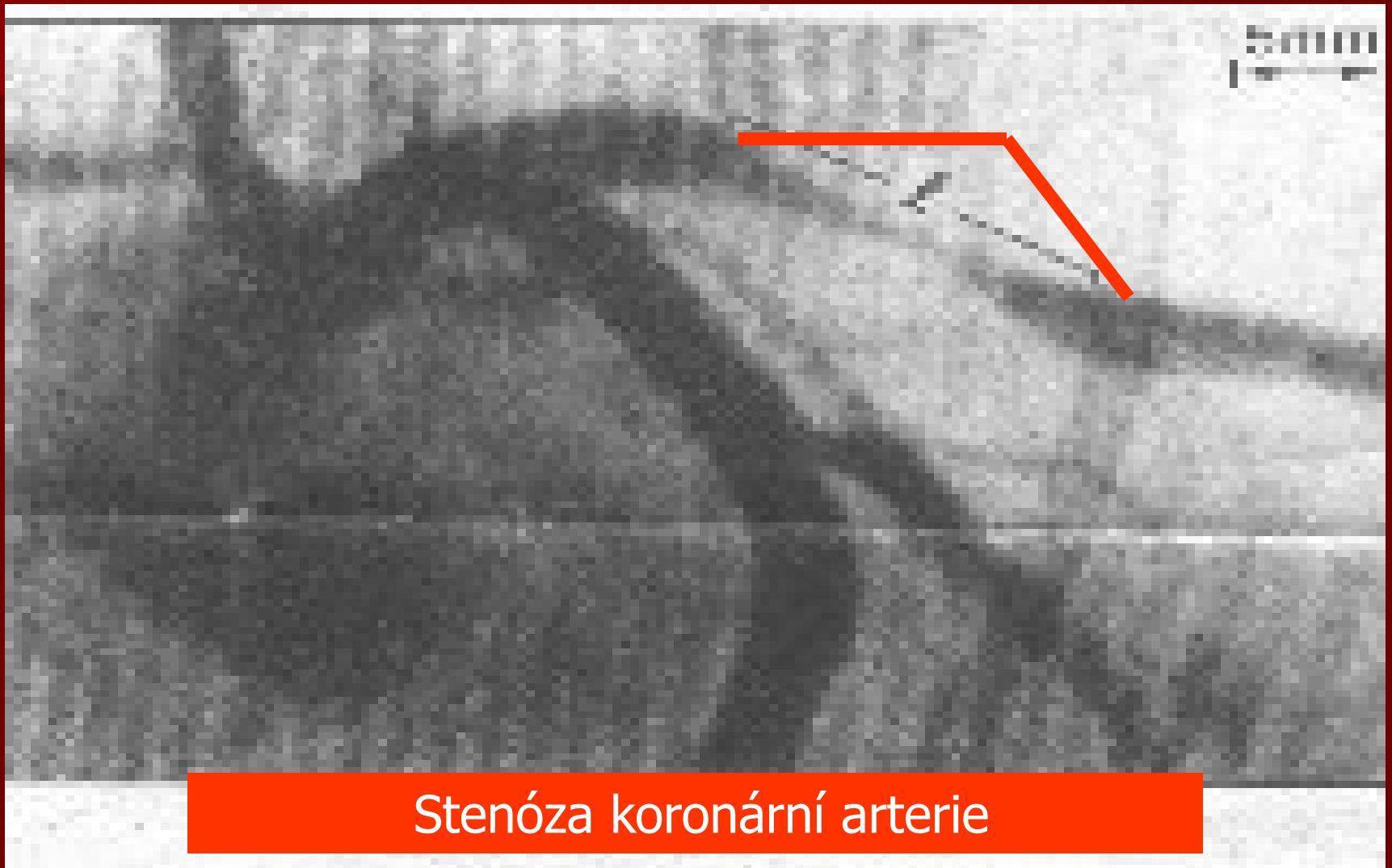

Rozsah nekrózy (infarktu)

- Transmurální - Q infarkt: celá šířka stěny
- Intramurální - Non Q infarkt: část stěny

Příznaky infarktu

- Stenokardie $\geq$ 20 minut, náhlá svíravá bolest s propagací do krku, LHK, dolní čelisti, PHK, břicha, zad
- Úzkost, strach ze smrti
- Pocení, bledost, nausea, zvracení
- Dušnost
- Tachykardie, arytmie
- NEBO BEZ OBTÍŽÍ !

Diagnostika IM: EKG



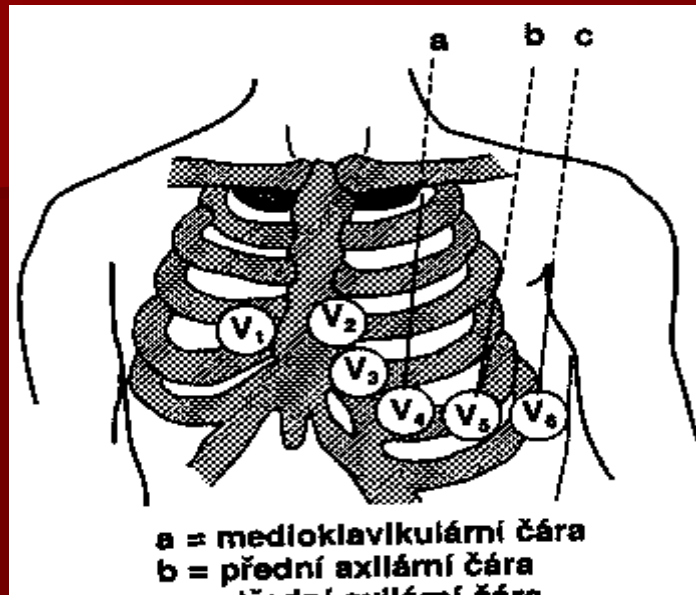

■ Standartní EKG: 12 svodů:

- 6 hrudních ($V_1 - V_6$)
- 6 končetinových:
 - 3 bipolární: I, II, III
 - 3 unipolární: aVL, aVR, aVF



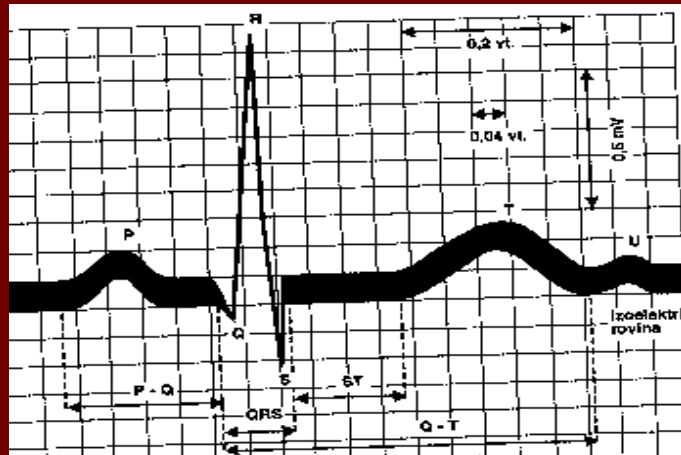

Diagnostika IM

■ EKG

- Hluboké Q
- Elevace ST
- Negativní T

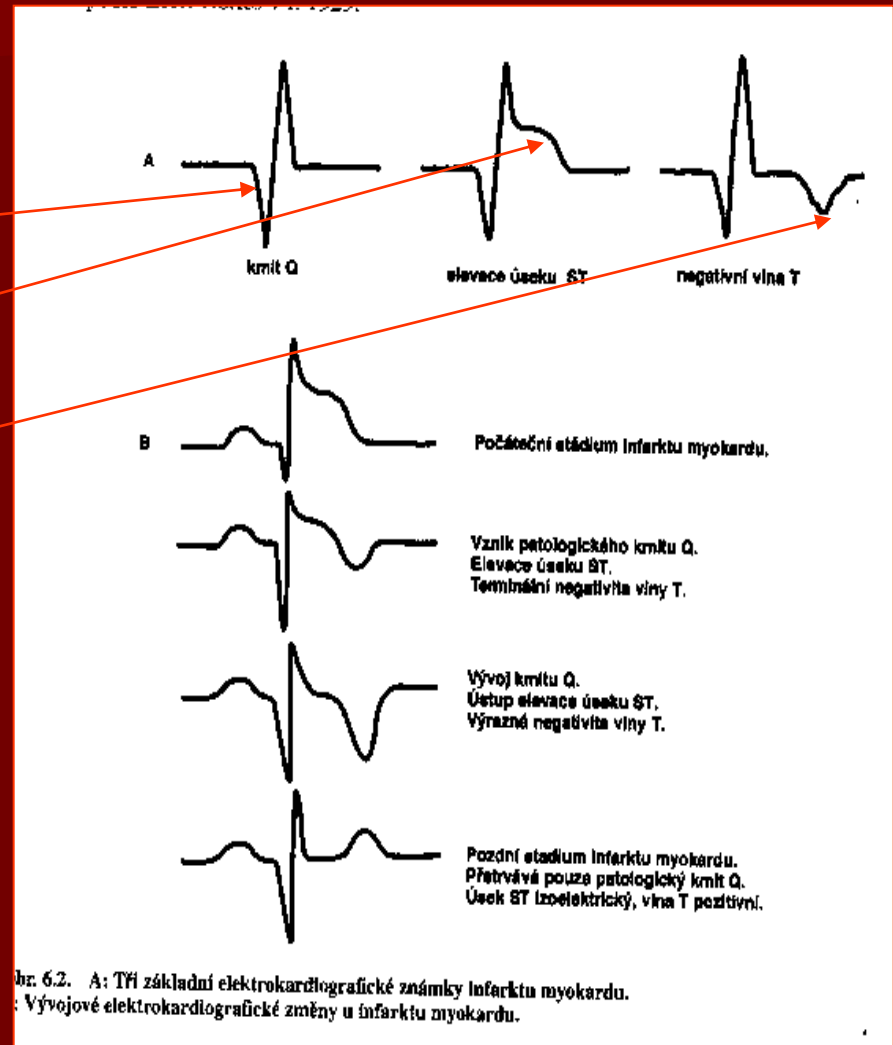

Laboratorní dg. IM

- **Srdeční enzymy** – CK MB, LDH, AST
 - **CK MB**= kreatinfosfokináza, srdeční frakce
 - **LDH**= laktátdehydrogenáza
 - **AST**= aminotransferáza
- **FW, leukocytóza**

Diagnostika IM

- Angiografie(koronarografie)
 - hrubé posouzení stenózy
- Intravaskulární ultrazvuk (IVUS)
 - velikost léze, tromby,
 - kalcifikace



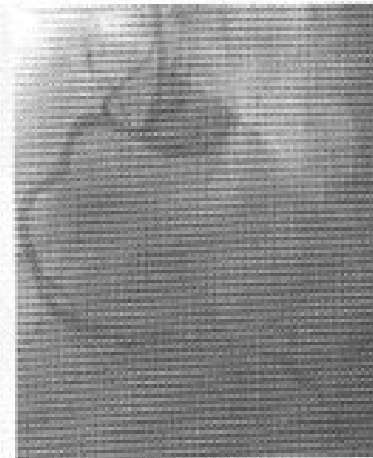

Normální angiografický obraz tepny



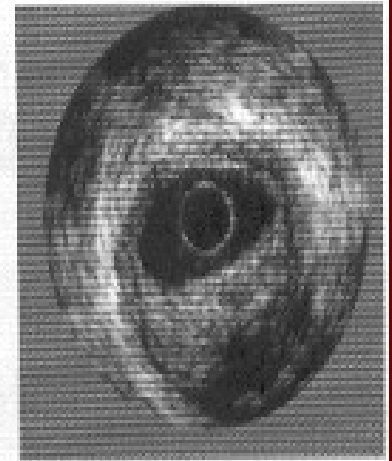

IVUS obraz s nálezem excentrické léze

Diagnostika IM- Echo

■ Echokardiografie

1. Transtorakální echo (TTE)
2. Transezofageální echo (TEE)

! Nehodnotí stav koronárního řečiště, ale:
funkci komor, přítomnost trombů,
aneurysma, ruptury septa

Echokardiografie



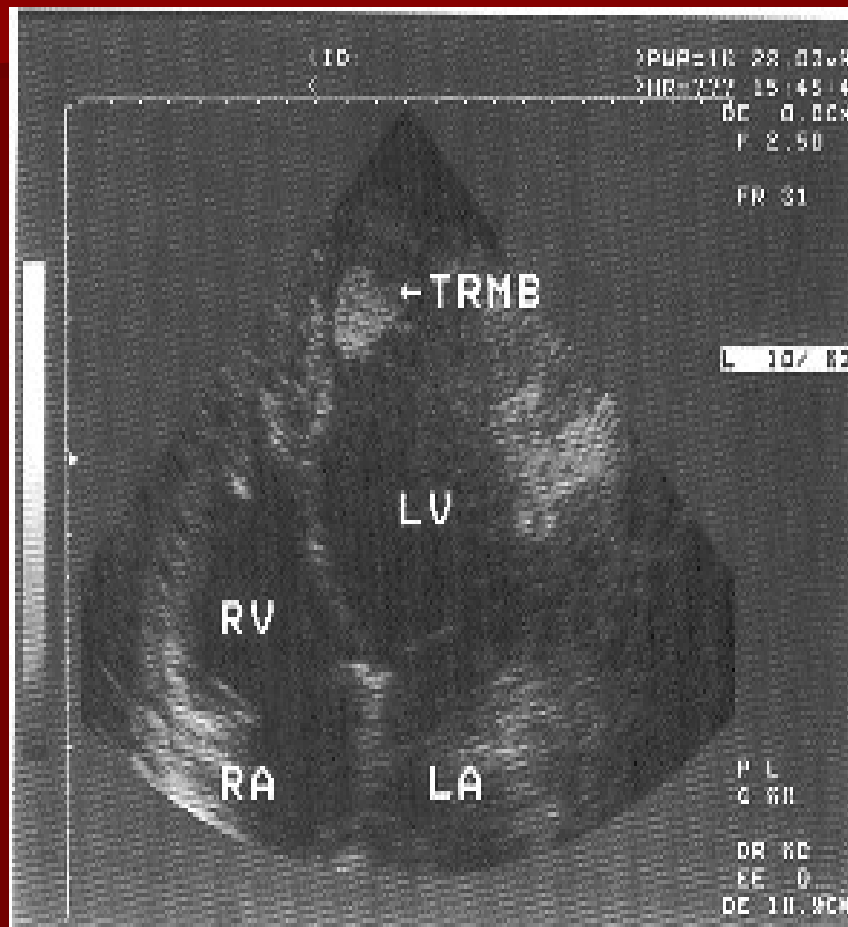

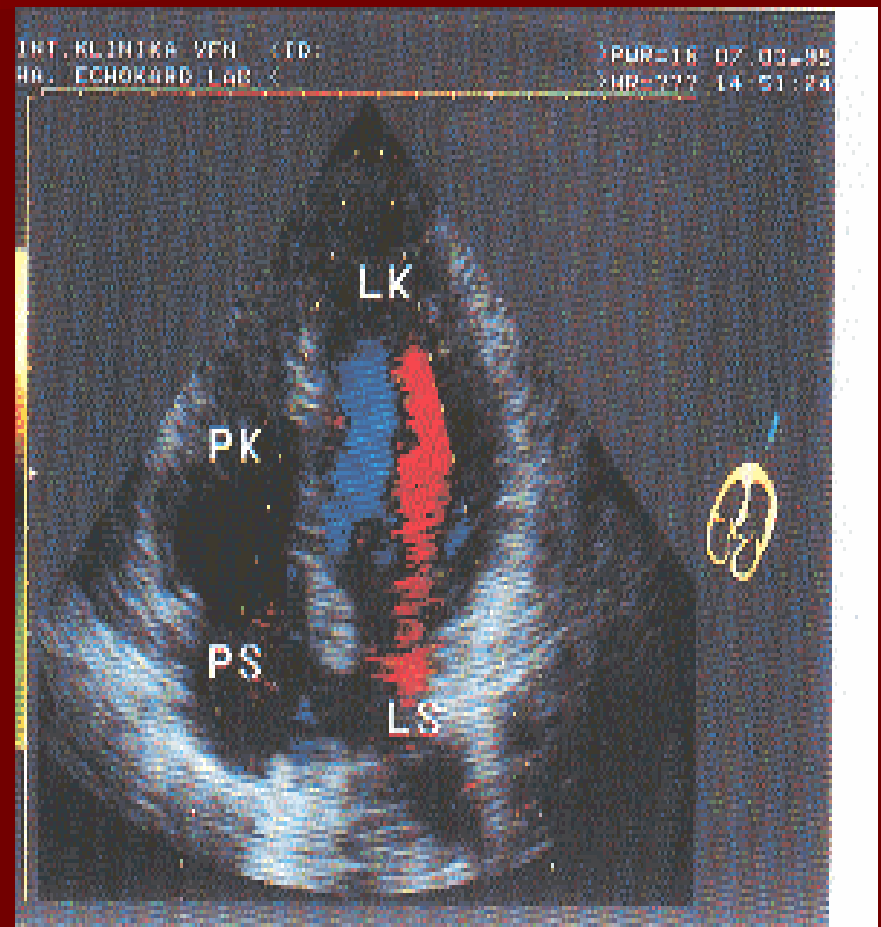

Komplikace IM

- Fibrilace
- Srdeční selhání – pokles MV
- Kardiogenní šok
- Aneurysma
- Ruptura stěny - tamponáda

Terapie

■ Okamžitá- přednemocniční

- Bolest: **opiáty**
- Bradykardie: **atropin**
- Dušnost: **kyslík**
- Trombus: **salicyláty**
- Tachykardie,
hypertenze bez
srd.selh.: **β blokátory**
- Srd. selh.: **nitráty**

■ Nemocniční

- **Trombolýza**
- **PTCA, stent**
- Resuscitace: **adrenalin**,
Na bikarbonát
- K.šok: **dopamin**
- Tachy, fi: **mezokain**
- Brady: **atropin**
- Fi síní:
digoxin, amiodaron
- **Nitráty, salicyláty, β blok.**

Rehabilitace

- Nesmí být:
 1. Tachykardie
 2. Palpitace
 3. Stenokardie
 4. Dušnost