

Stavba kosti

Typy kostí

**Kostra
člověka**

**Kostní
spojení**

MUDr. Richard Becke



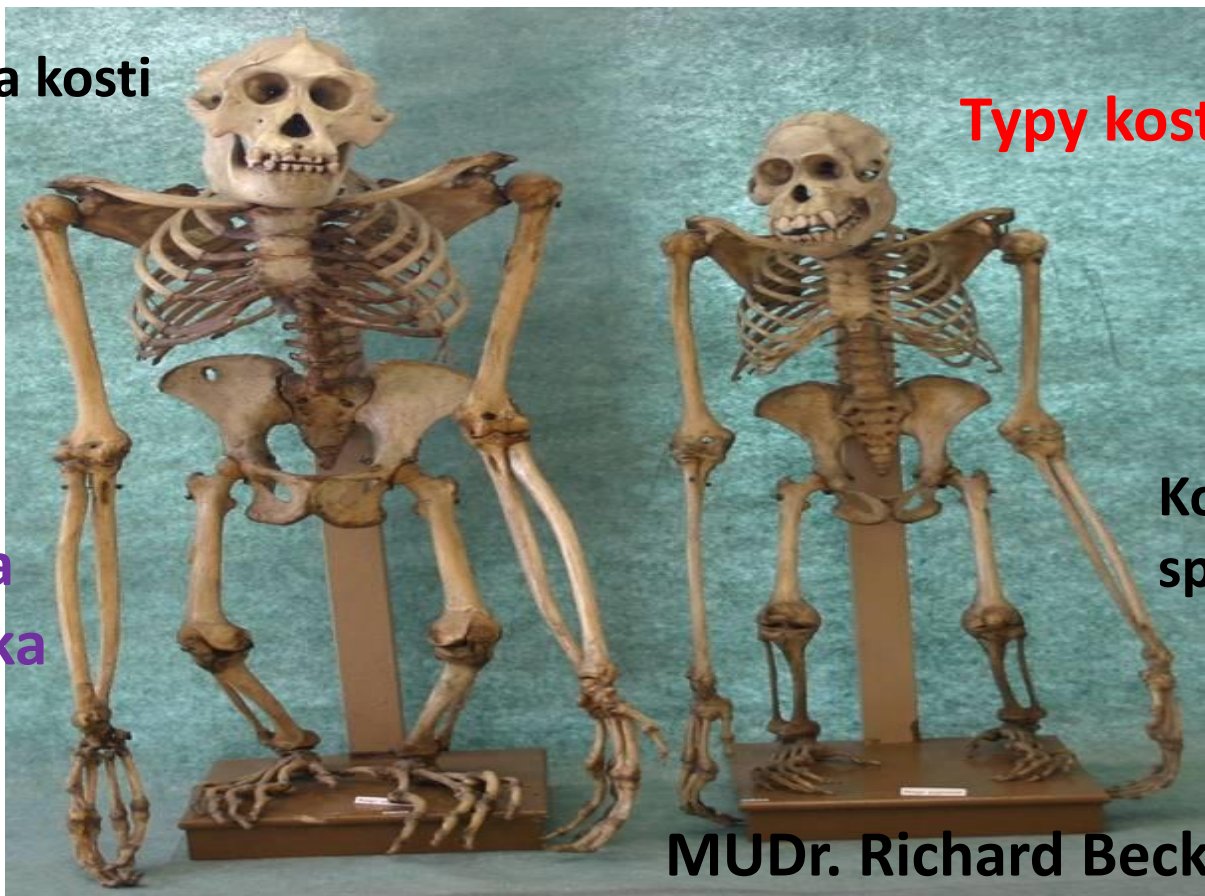

**Kost je tvrdá
pojivová tkáň**

- **fixní buňky**
osteoblasty, postupně se mění v osteocyty
- **bloudivé buňky**
osteoklasty (resorpce mezibun. hmoty)

Skládá se :

**Buňky a
mezibuněčná
hmota**

- **vláknitá složka mezibuněčné hmoty**
kolagenní vlákna
- **amorfní složka mezibuněčné hmoty**
**tvrdá a pevná konsistence, proteoglykany s
obsahem chondroitinsulfátu a keratansulfátu,
osteonektin, glykoproteiny vážící Ca (sialoprotein,
osteokalcin)**

**Kost ale není
nejtvrdší tkání
v lidském těle**

- **mineralizace mezibuněčné hmoty : krystaly
hydroxyapatitu (z 97 %) $\text{Ca}_{10}(\text{PO}_4)_6\text{OH}_2$**

Rozdělení / histologicky : typy kostí /

- vláknitá (primární) – dočasná kost při vývoji a hojení kostní tkáně, nepravidelné uspořádání kol . vláken, méně mineralizovaná.
- Tato kost **NEMÁ LAMELY**.
- lamelární (sekundární) – tvořena lamelami z pravidelně uspořádaných kolagenních vláken zalitých v mineralizované matrix, osteocyty především mezi lamelami v tmelové substanci
- **Lamela – tenká vrstvička mezibuněčné hmoty (3 – 10 μm)**
- Lamelární kost dělíme na :
 - **kompaktní** – kompletní i neúplné osteony (Haversovy systémy), plášťové lamely, interstitiální (vmezeřené) lamely, mezi lamelami - osteocyty
 - **spongiózní** (houbovitá) – anastomózující tráměčky kostní, tvořené paralelně uspořádanými lamelami / mezi lamelami – osteocyty /.

Kost lamelární ,mezi lamelami - osteocyty



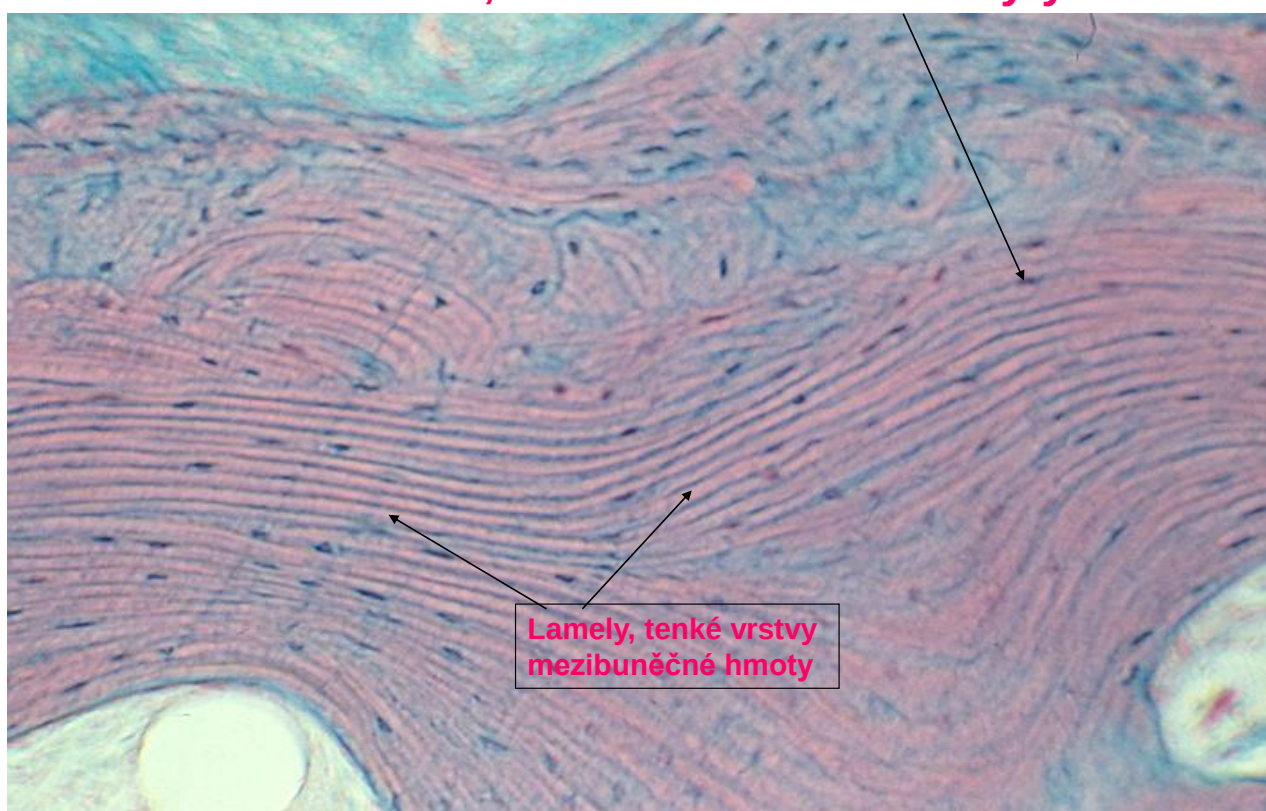

Rozložení – kost kompaktní a spongiózní

Compact Bone & Spongy (Cancellous Bone)





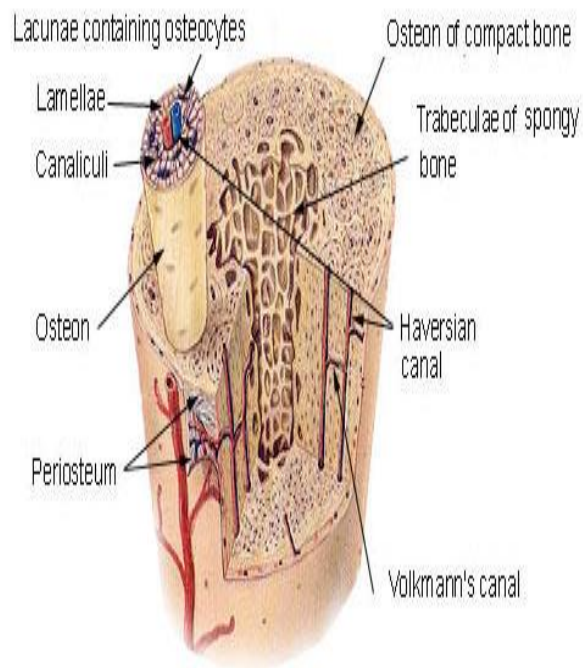

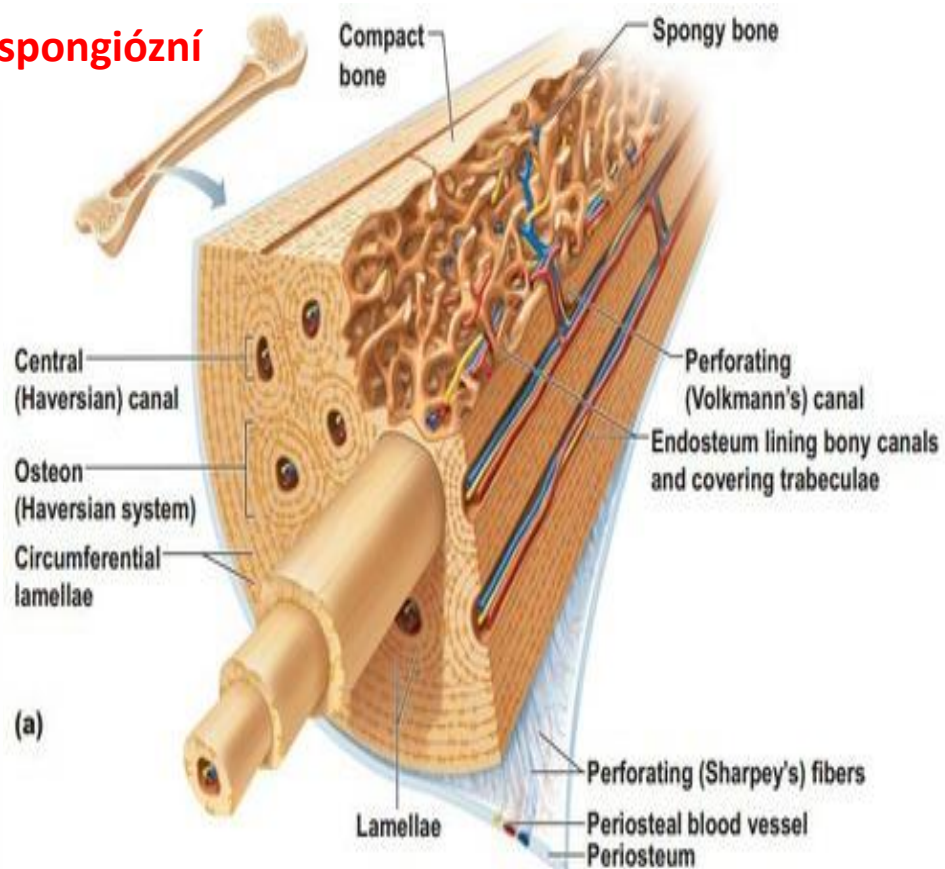

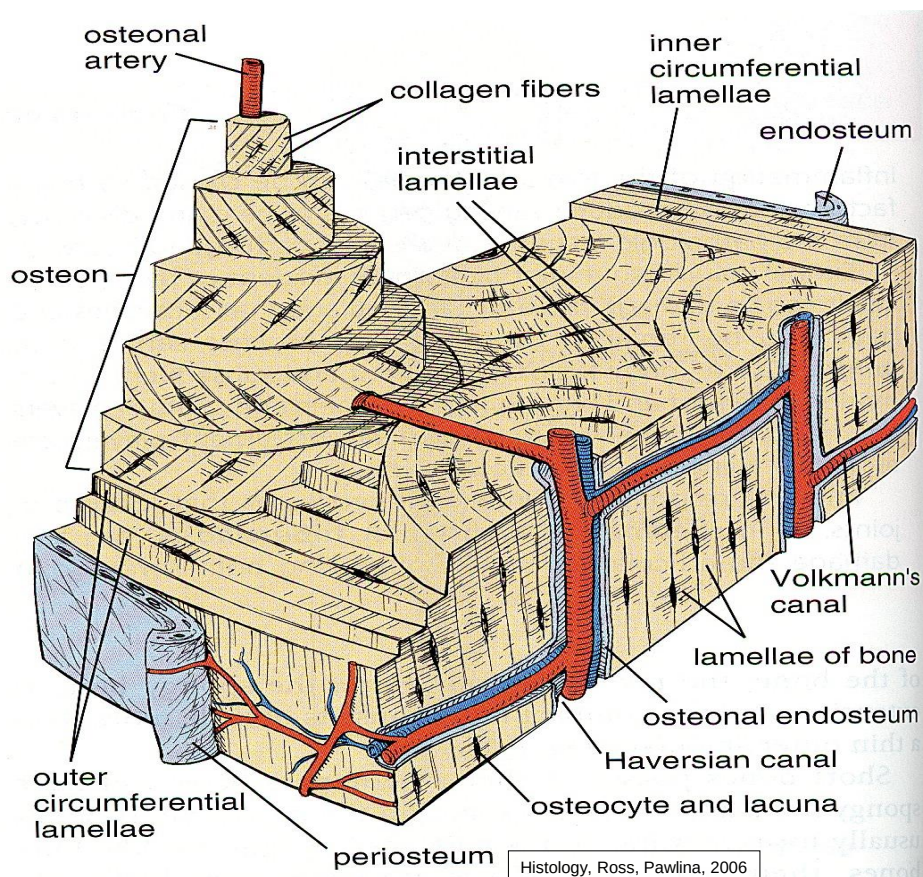

Kompaktní kost

Skládá se z osteonů : Haversovy systémy /

Kolem Haversova kanálku jsou koncentricky uspořádané lamely / 4 – 20 lamel může být /

Intersticiální lamely – památka na předchozí koncentrické lamely / Interstitial lamellae /

Outer circumferential lamellae : vnější plášťové lamely pod periosteum (periosteum)

Inner circumferential lamellae vnitřní plášťové lamely pokryté endostem

Středem osteonu probíhá :
Haversův kanálek (v něm cévy)
Volkmannovy kanálky – přivádějí cévy z periostu, jsou přibližně kolmé na Haversovy kanálky

SPONGIOSNÍ KOST tvoří anastomózující rozvětvené **kostní trámce**, uspořádané na způsob struktury **mořské houby**. Dutiny této kosti jsou vyplněné kostní dření. Uspořádání trámců (složených z protáhlých, paralelně probíhajících kostních lamel) odpovídá zatížení kosti.



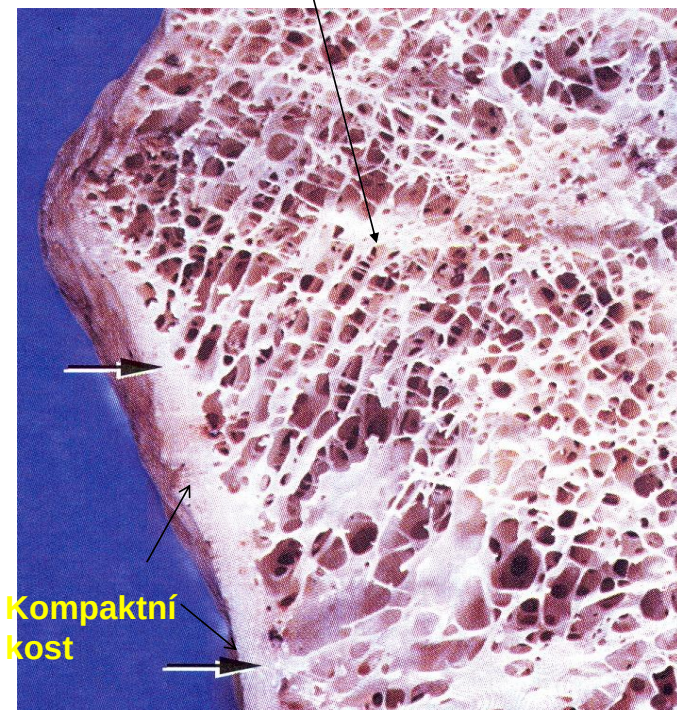

Epifýza dlouhé kosti dospělého člověka (Ross, Pawlina, Histology, 2006)



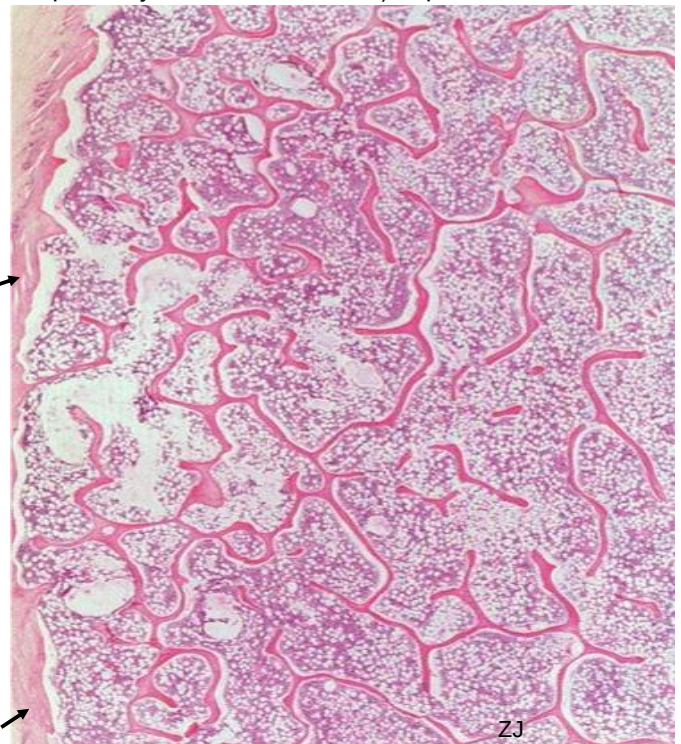

ZJ

Anatomický popis a typy kostí

- **Epifýza** (proximální
- nebo distální)
- (kloubní povrch – hyalinní
- chrupavka)

- **Metafýza** (3)

- **Diafýza** (4)
- Epi – diafýzová
- ploténka (růstová)
- hyalinní chrupavka



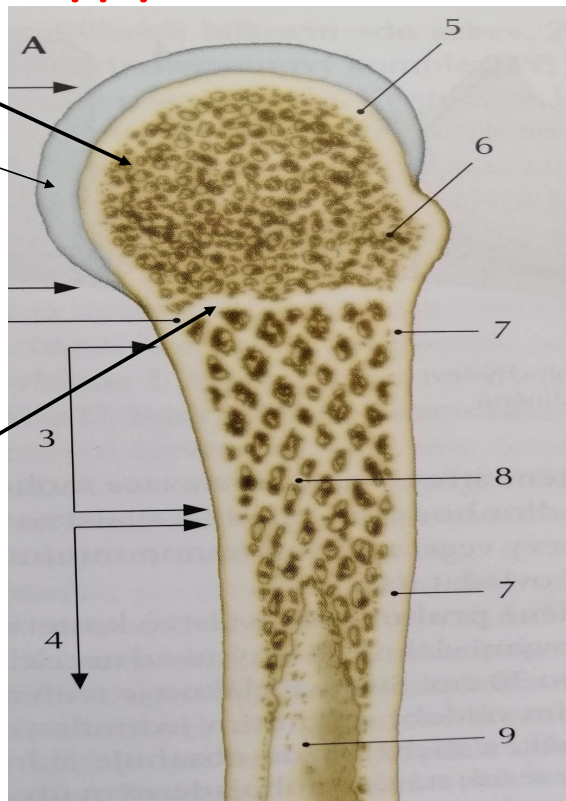

5, 7 - kompaktní kost

6, 8 - spongiózní kost

Dělení kostí podle tvaru

- A) **dlouhé kosti**
- Mají dlouhé tělo – diafýzu
- B) **krátké kosti**
- (kosti zápěstní, zánártní)

C) **ploché kosti** (např. lebeční)

D) **kosti nepravidelného tvaru**
(např. obratle)

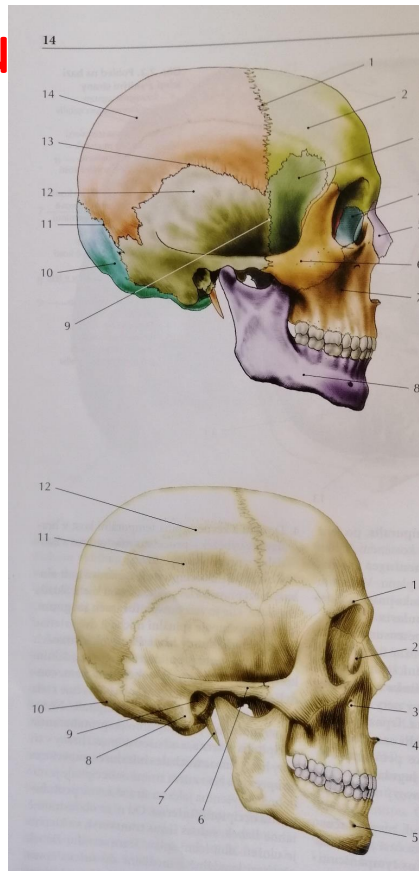

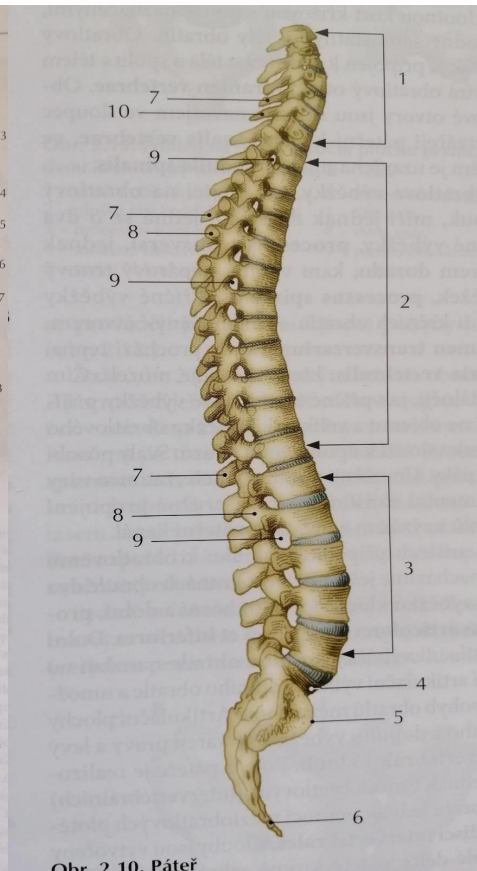

Obr. 2.10. Páteř

Spojení kostí

- 1) **Synarthrosis** - je to spojení kostí pomocí vaziva , chrupavkou nebo kostí
 - Syndesmosis – spojení pomocí vaziva (př. sutury na lebce)
 - Synchrondrosis – spojení pomocí chrupavky (symphysis osis pubis)
 - Synostosis – vzniká srůstem kostí (př. obratle křížové kosti)
 - 2) **Diarthrosis** – je to volné, dotykové pomocí kloubu
-
- Příklad vazivového spojení - jsou spojení **švem - suturou** mezi 2 kostmi lebky
 - a **fonticuli** (vazivové spojení mezi více kostmi na lebce) anterior, posterior,
 - (nebo major a minor) během vývoje lebky.

Lebka novorozence



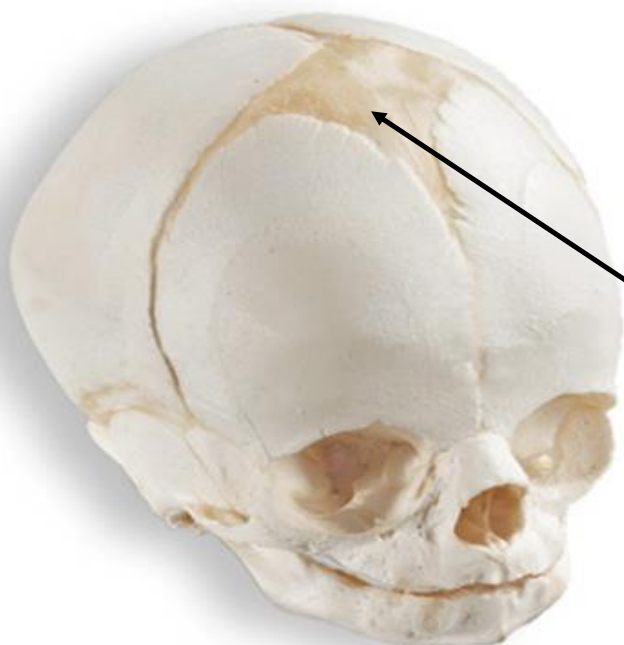

Délka 11 cm
Obvod 34 cm

Fonticulus anterior (major) **zaniká do konce 2. roku**



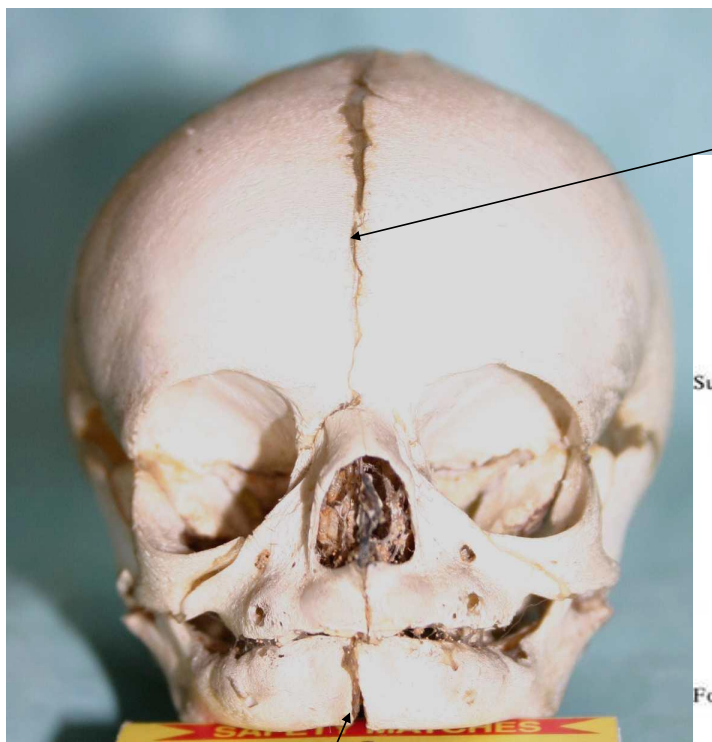

Symphysis menti

Lebka novorozenca

Sutura metopica

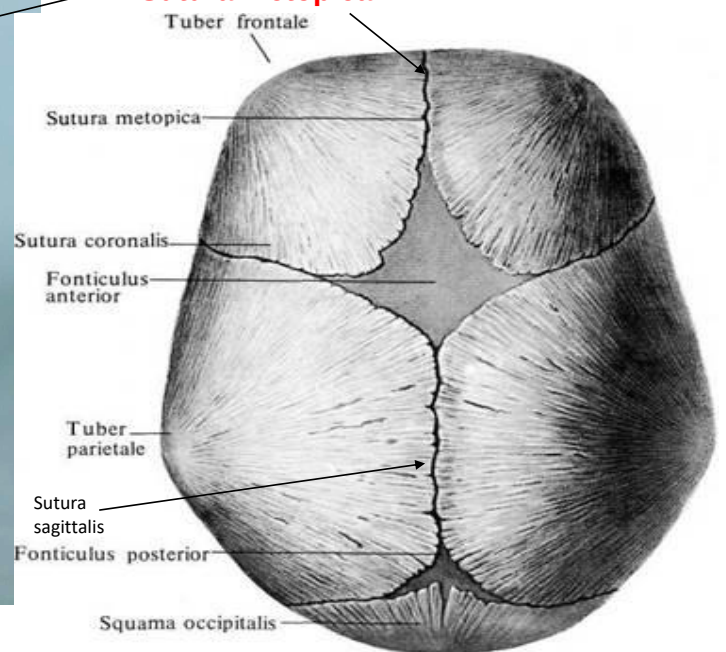

115. Череп новорожденного; вид сверху.



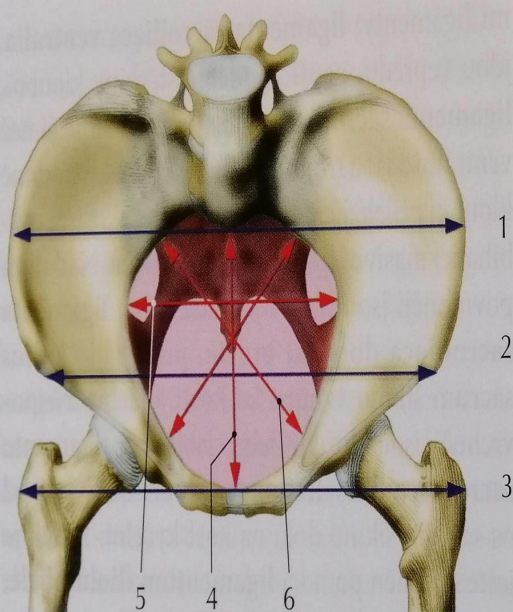

Roviny a rozměry krajiny pánve

- 4 – příčný rozměr vchodu pánevního
 5 – příčný rozměr vchodu pánevního
 6 – šikmý rozměr vchodu pánevního



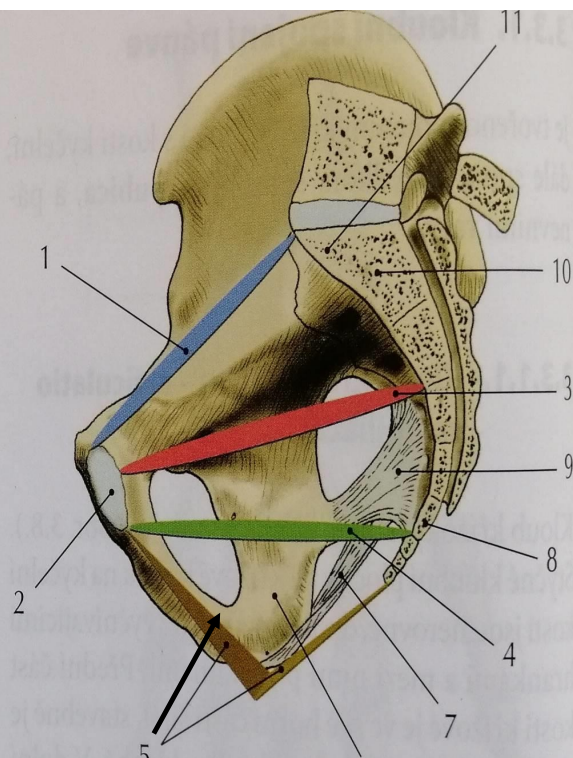

Rovina východu pánevního (5)

Kostra člověka



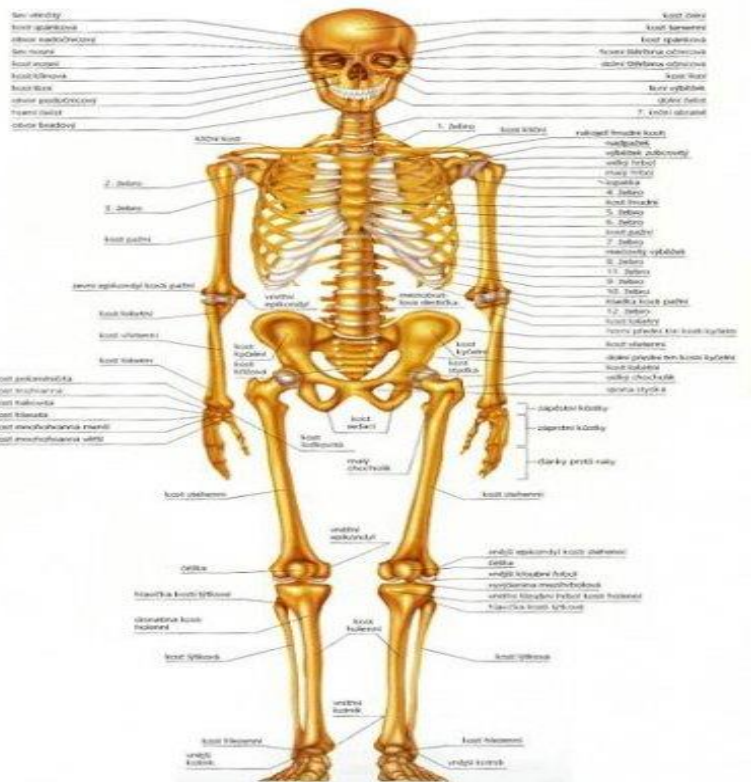

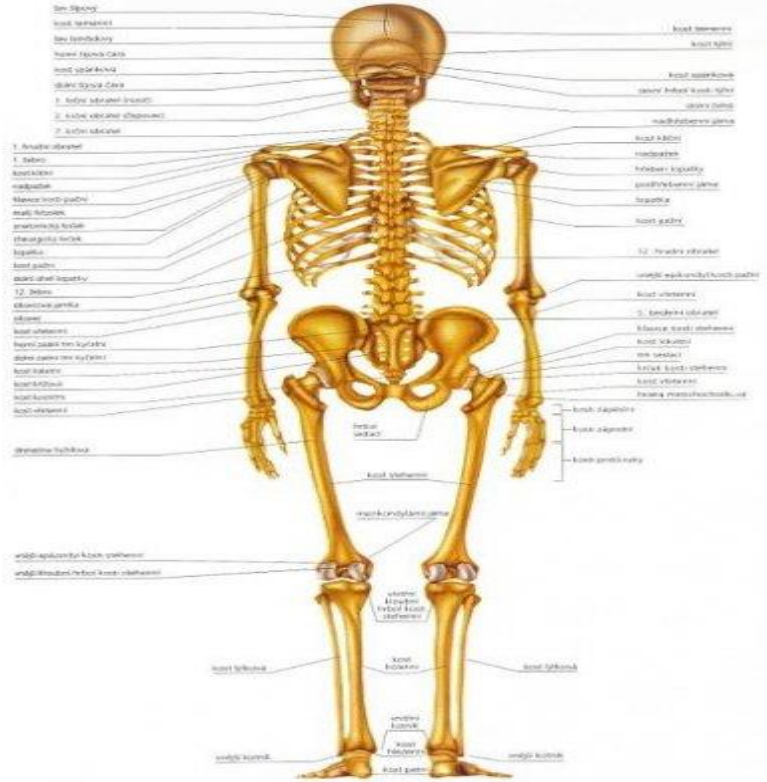

Kostra člověka

- Kostra je pevnou konstrukcí těla složená z jednotlivých kostí a jejich spojení.
- Lidská kostra obsahuje zhruba 206 kostí u dospělého člověka.
- **Funkce kostry** : ochrana vnitřních orgánů (mozek, srdce, plíce atd.)
 - možnost ukotvení příčně pruhov. kosterních svalů
 - tvorba formovaných krevních elementů (červená kostní dřev)
 - postupně nahrazována žlutou kostní dřeví (adipocyty)
 - zásobárna minerálů
- **Skládá se** : a) kostra lebky
 - b) kostra trupu (osový skelet – obratle, žebra, hrudní kost)
 - c) kostra horní a dolní končetiny

Lebka – její části

- **Neurocranium** – kosti obklopující mozek
- **A) desmocranium** : tvořené plochými lebečními kostmi -
desmogenní ossifikace
- **B) chondrocranium** : tvořené kostmi base lební – chondrogenní ossifikace
- **Viscerocranium** / splanchnocranium
- Obličejová část lebky

Ossifikace – vznik a vývoj kostí

Desmogenní ossifikace

Chondrogenní ossifikace

Kostra hlavy a krku



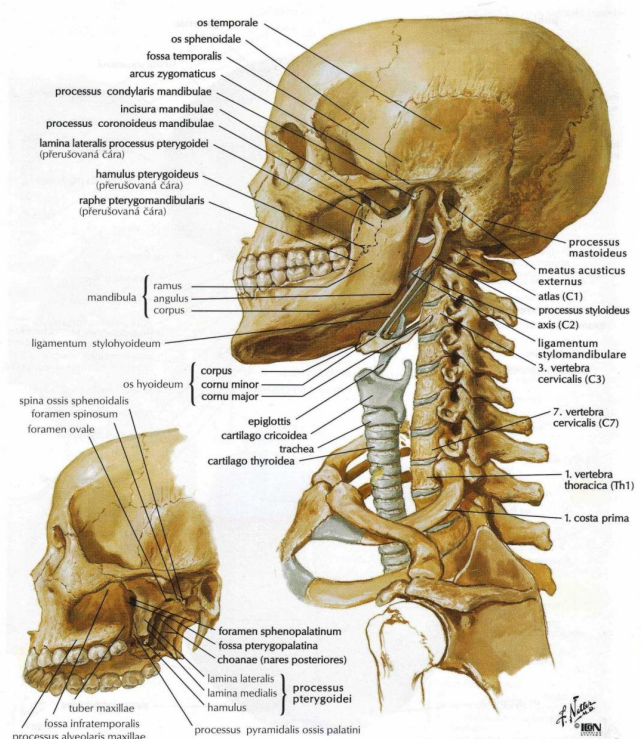

TABULE 12

HLAVA A KRK

Kosti base lební (spodina lební)

- 1. Kost čelní (os frontale)
- 2. Kost čichová (os ethmoidale)
- 3. Kost klínová (os sphenoidale)
- 4. Kosti spánkové (ossa temporalia)
- 5. Kost týlní (os occipitale)

Kosti base lební



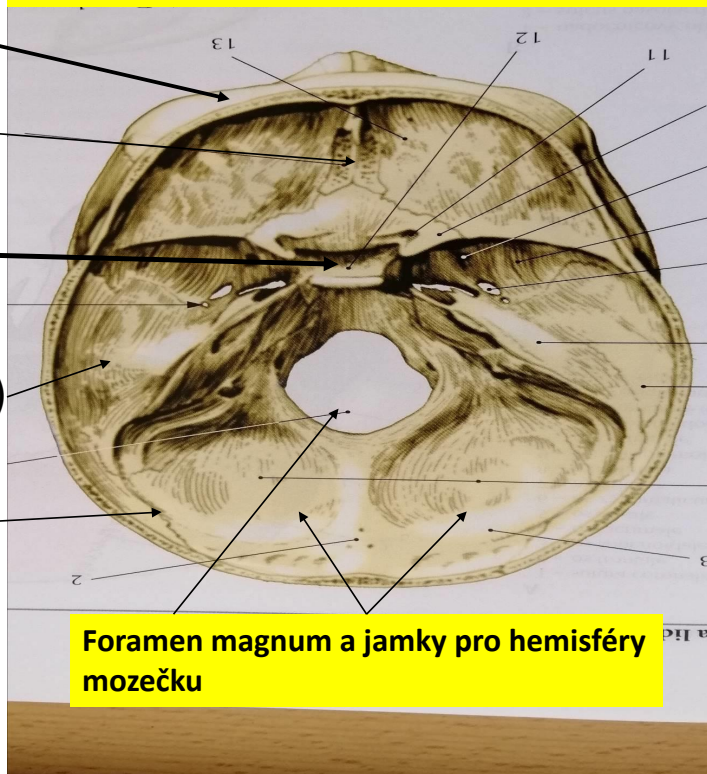

Kosti klenby lebeční

- 1. Squama (šupina) ossis frontalis (2)
- 2. Squama ossis sphenoidalis (3)
- 3. Squama ossis temporalis (12)
- 4. Squama ossis occipitalis (10)
- 5. Kosti temenní (ossa parietalia) (14)

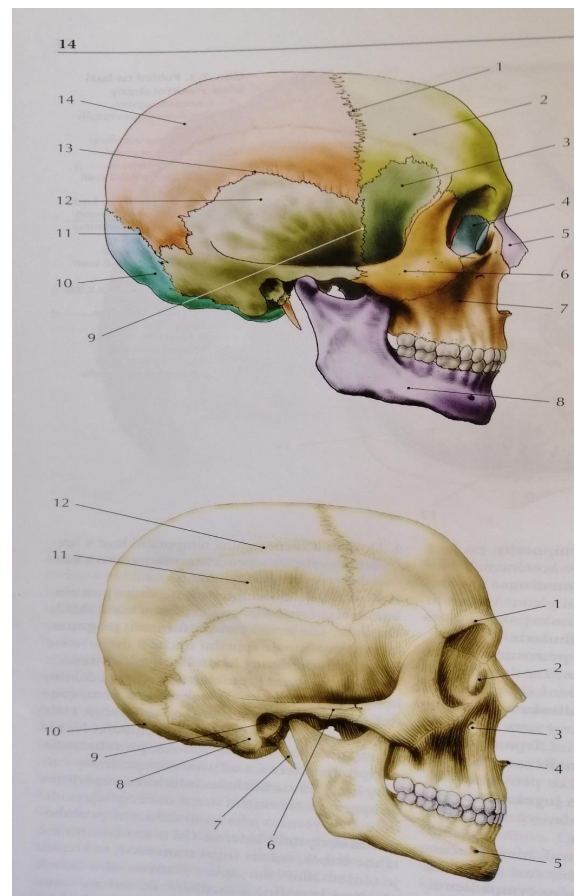

Páteř (columna vertebrarum)

- Opora pro celé tělo a ochrana pro míchu
- Obratle : **7 krčních (1)**
- 1. je atlas , 2. je axis
- Obratle : **12 hrudních (2)**
- Obratle : **5 bederních (3)**
- **(Obratel : L1 !!!!!)**
- **Při kterém vyšetření je tak důležitý ????**
- Os sacrum (kost křížová) (5)
- **(splynulo 5 křížových obratlů)**
- Coccyx (kostrč) 3 – 5 nedokonalých obratlů



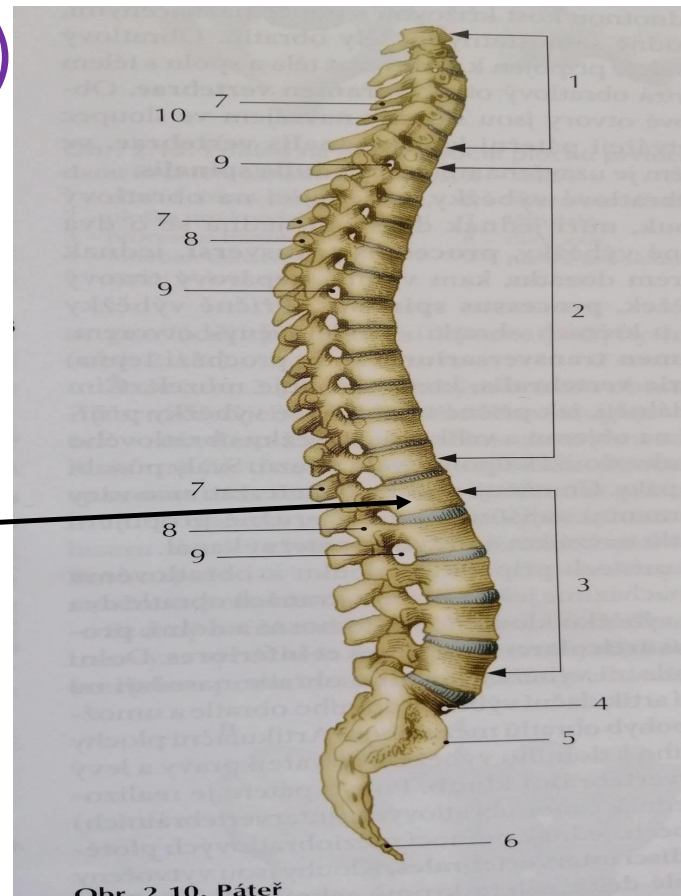

Obr. 2.10. Páteř



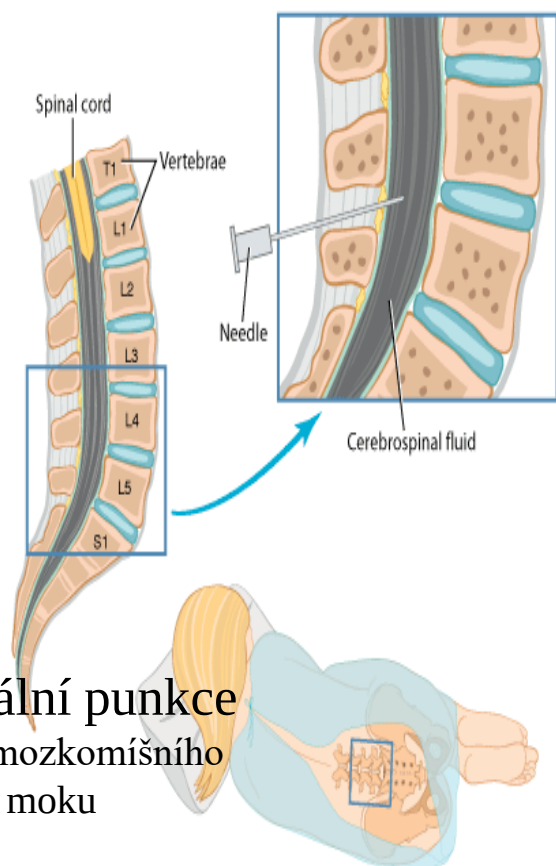

Lumbální punkce
Odběr mozkomíšního
moku



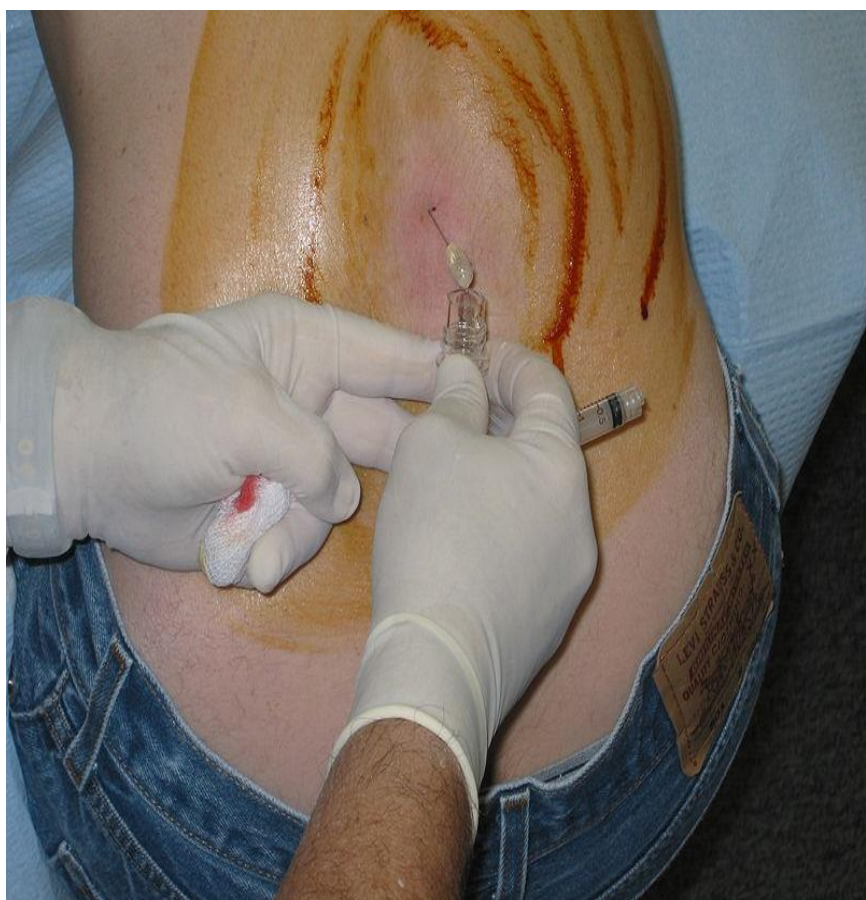

Kost hrudní (sternum)

Manubrium sterní

**Corpus sterni
(Sternální punkce)**

Processus xiphoideus

Žebra (12 párů žeber)

7 párů – pravá žebra

8. – 10. nepravá žebra

11. a 12 . volná žebra



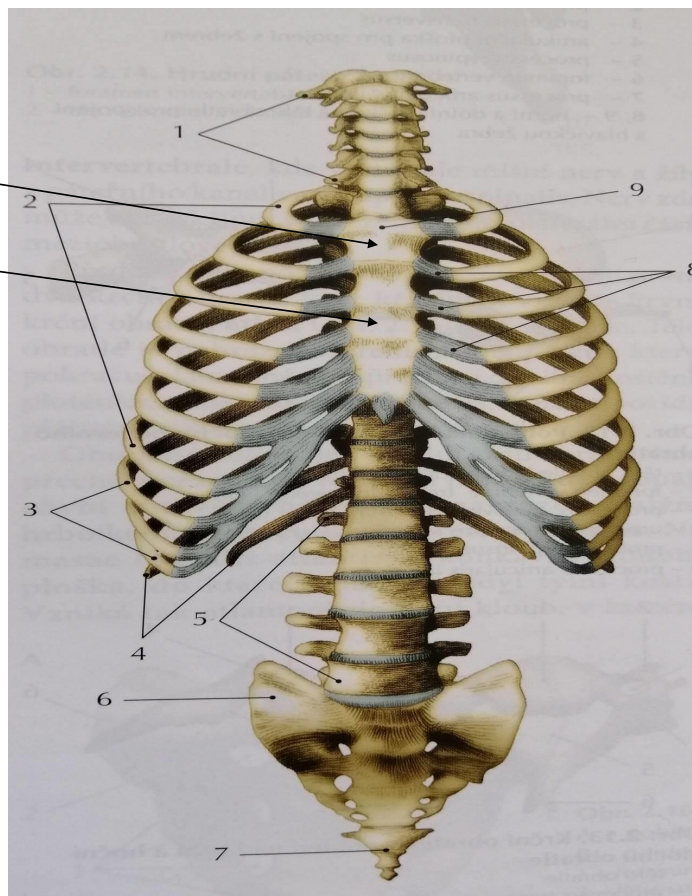

Horní končetina

- **Kost klíční (clavícula)**
- (spojnice mezi hrudní kostí a lopatkou)
- **Lopatka (scapula)** plochá kost
- tvaru trojúhelníku
- **Humerus (kost pažní)**
- Dlouhá kost
- 1 – caput humeri
- 12 – epicondylus medialis
- Za ním je žlábek pro nervus ulnaris
- (brnění ruky)



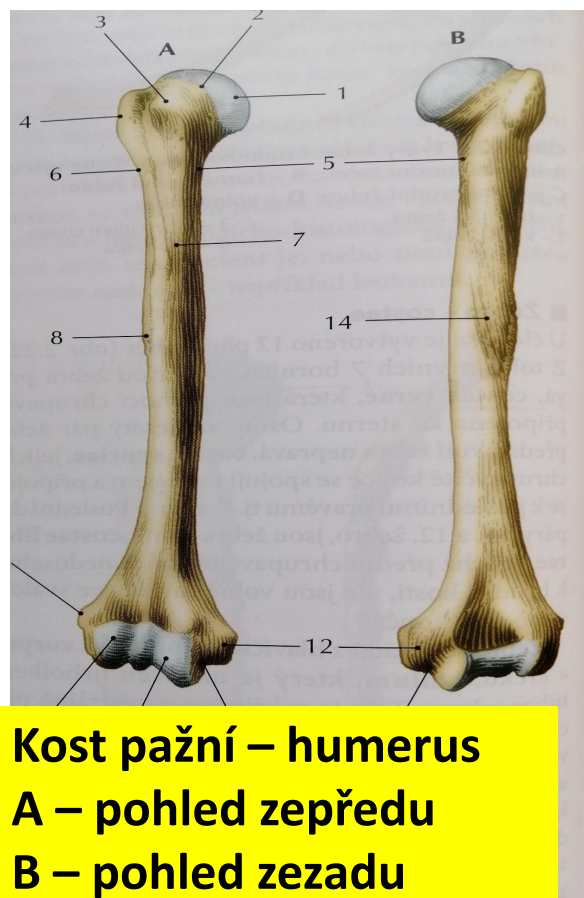

Horní končetina

- Kost vřetenní (radius)
- Kost loketní (ulna)
- Kosti ruky :
- Kosti zápěstní (8 kostí)
- Kosti záprstní (5 kostí)
- Články prstů (2 a 3 kosti)

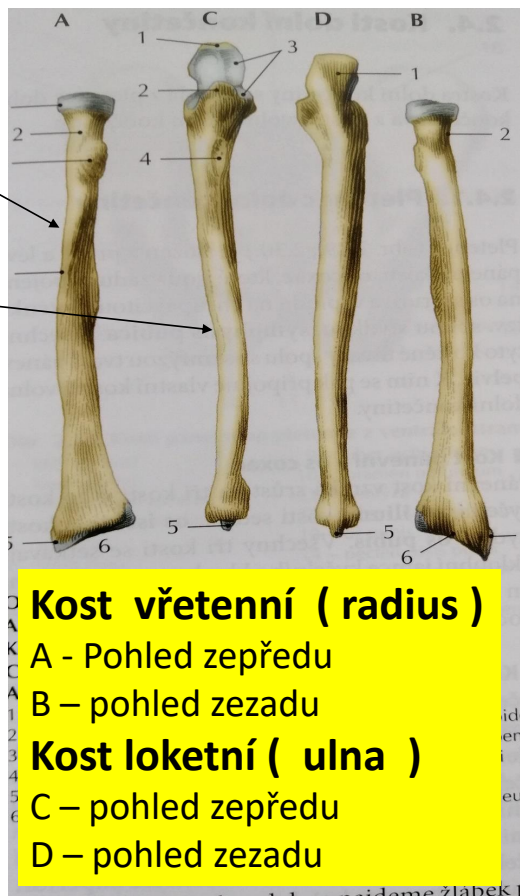

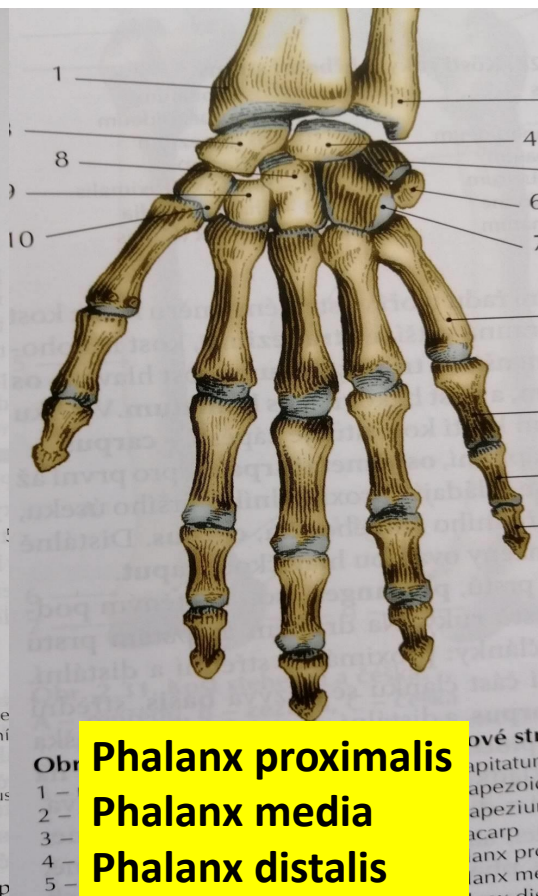

Pleťenec dolní končetiny

- Kost pánevní , pánev
- (pelvis)
- Vzniká srůstem 3 kostí :
- **Kost kyčelní (os ilium)**
- **Kost sedací (os ischii)**
- **Kost stydká (os pubis)**
- Symphysis ossis pubis

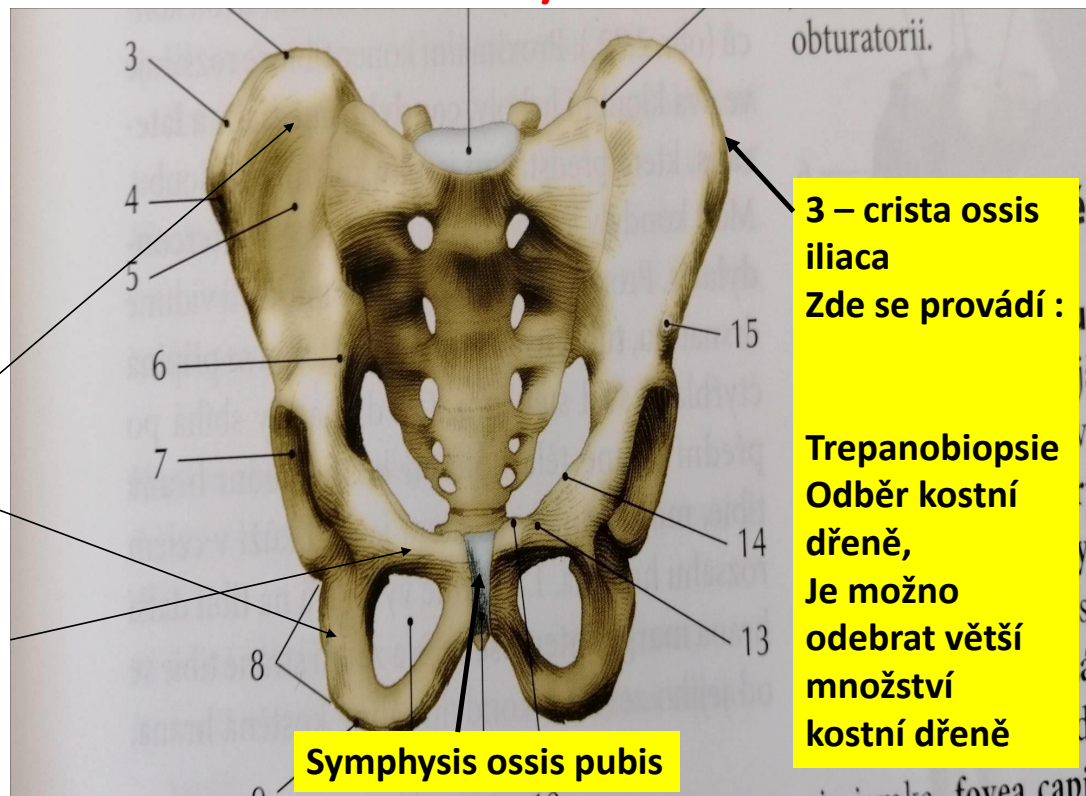

Sternální punkce



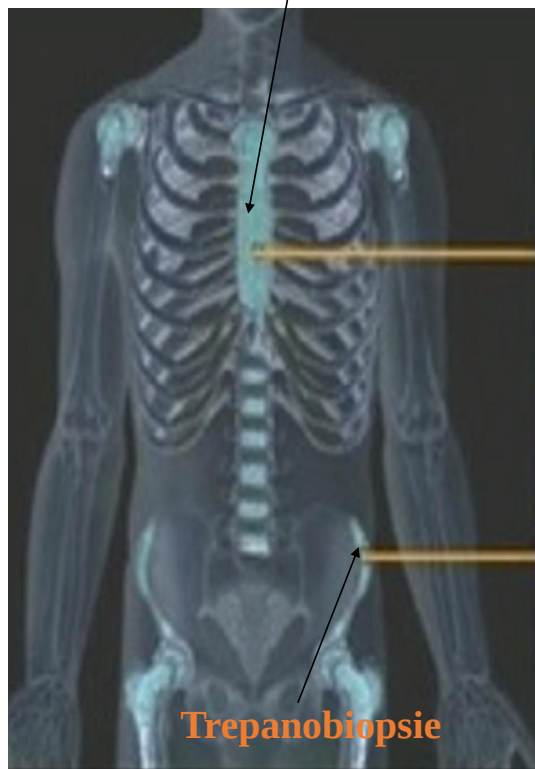

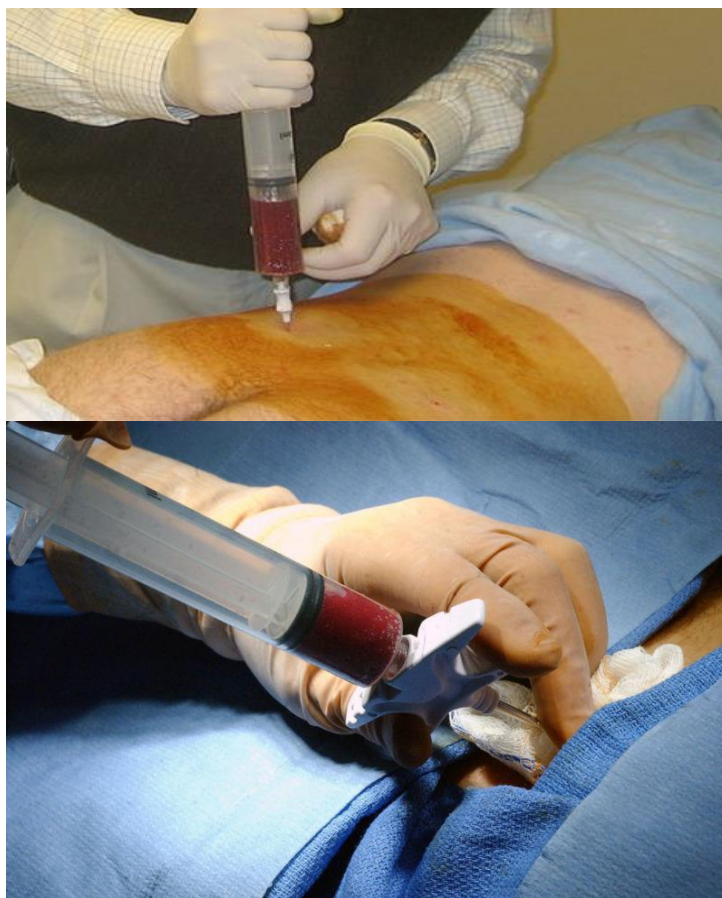

Kosti volné dolní končetiny

- Kost stehenní (femur)
- Dlouhá , mohutná kost
- Caput femoris (hlavice) (1)
- Collum femoris (krček) (2)
- Corpus femoris (tělo)
- Condyli femoris

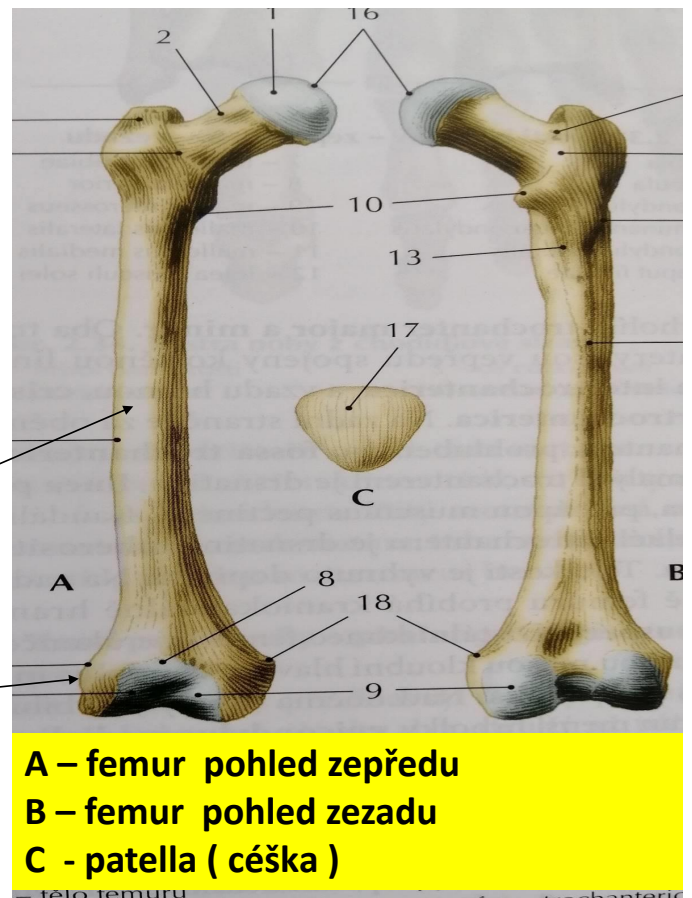

Kosti volné dolní končetiny

- Kosti bérce (ossa cruris)

- A) Kost holenní (tibia (1))

- B) Kost lýtková (fibula)



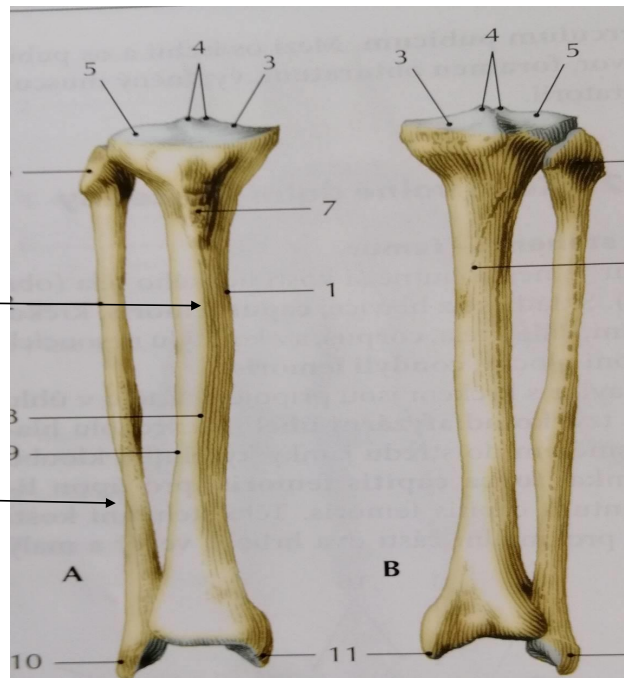

Kosti bérce , tibia a fibula

A - pohled zepředu

B - pohled zezadu

Kosti nohy (ossa pedis)

- **A) kosti zánártní (tarzálních) (ossa tarsi)**
- Tvoří 7 kostí (např. kost patní , hlezenní)
- **B) kosti nártní (metatarzálních) (ossa metatarsi)**
- 5 kostí
- **C) články prstů (phalanges digitorum)**
- Palec – 2 články , ostatní prsty : 3 články



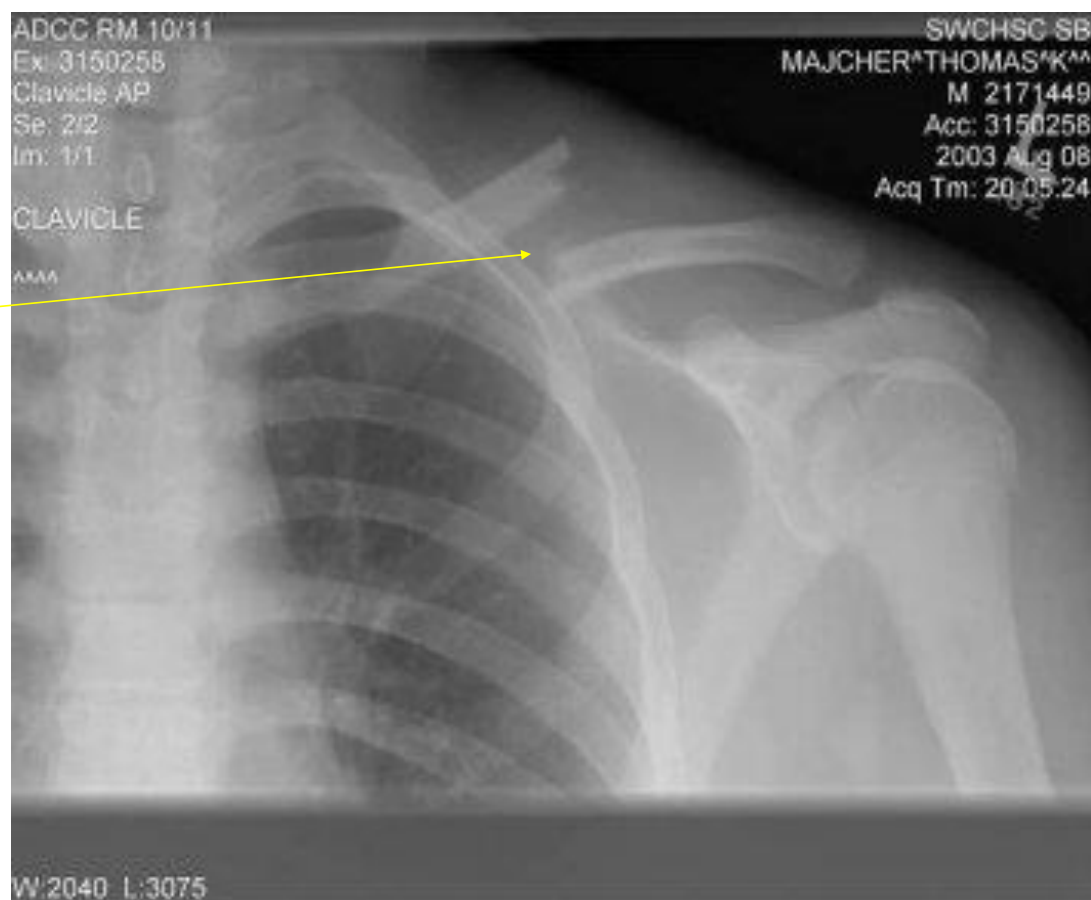

**Zlomenina které
kosti ??????**

**Zlomenina které
kosti ?????**



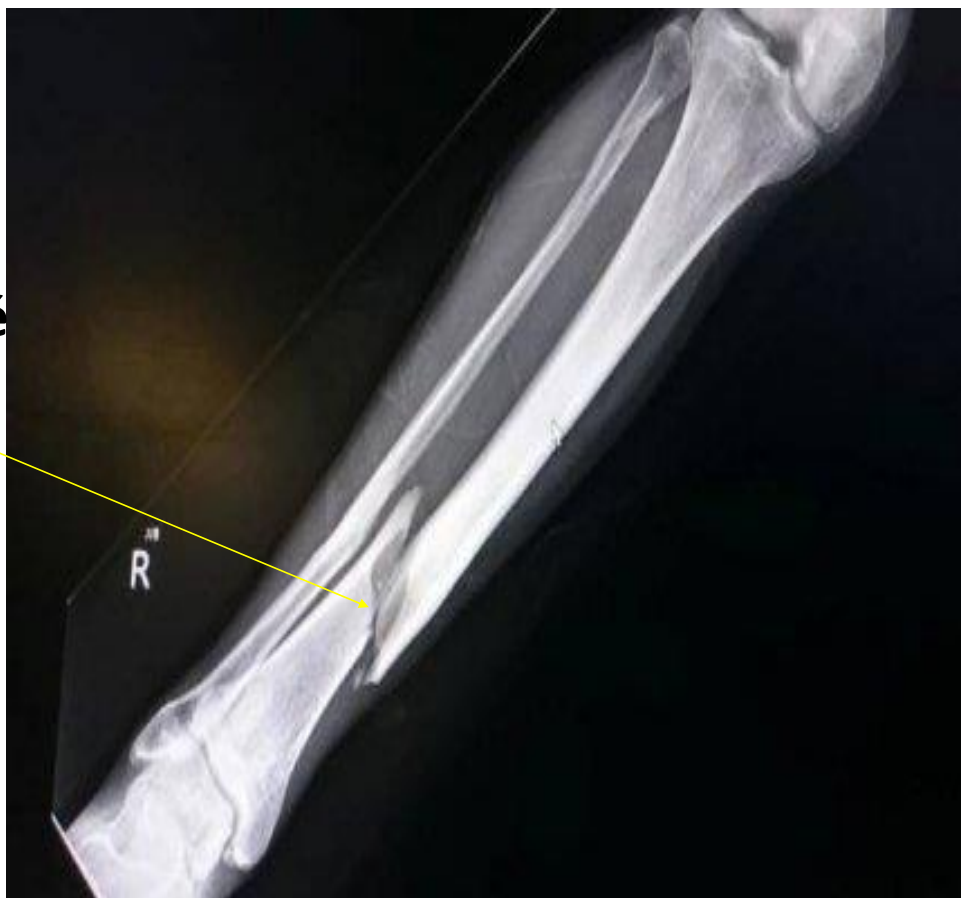

Zlomenina které
kosti ????



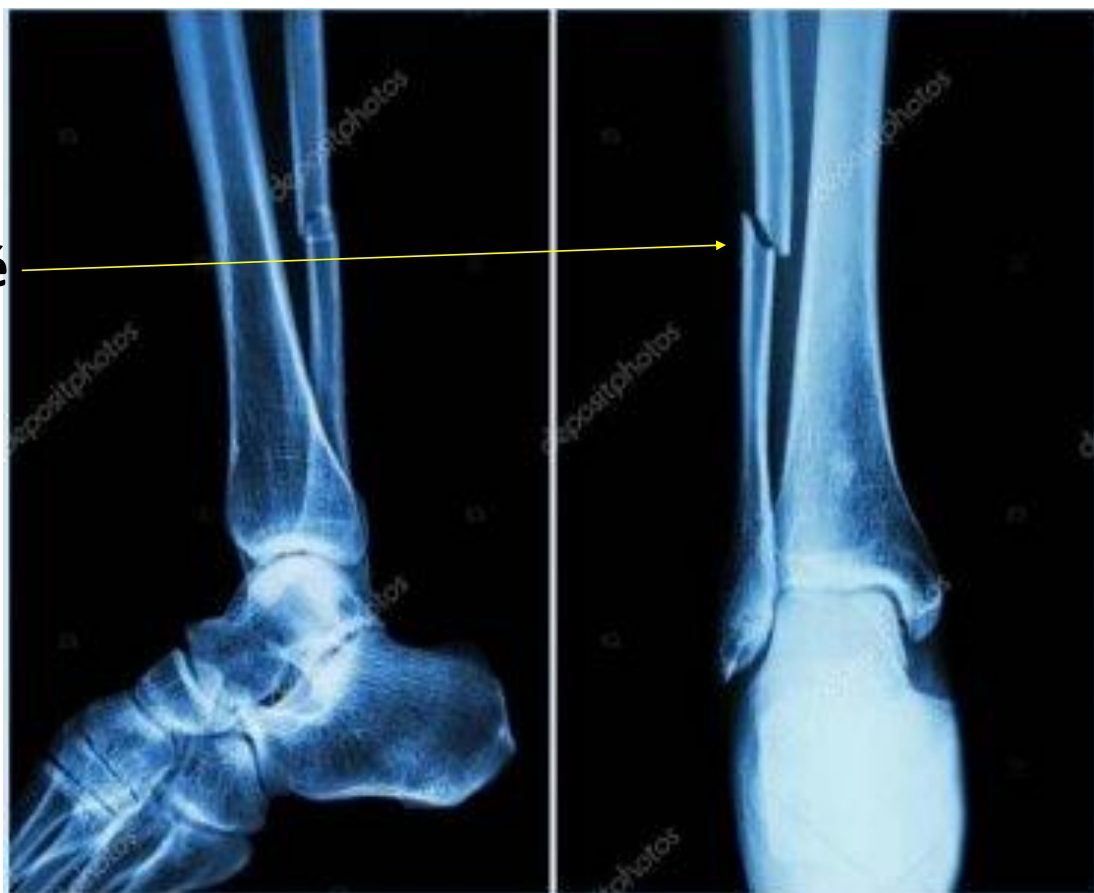

**Zlomenina
které
kosti ???**

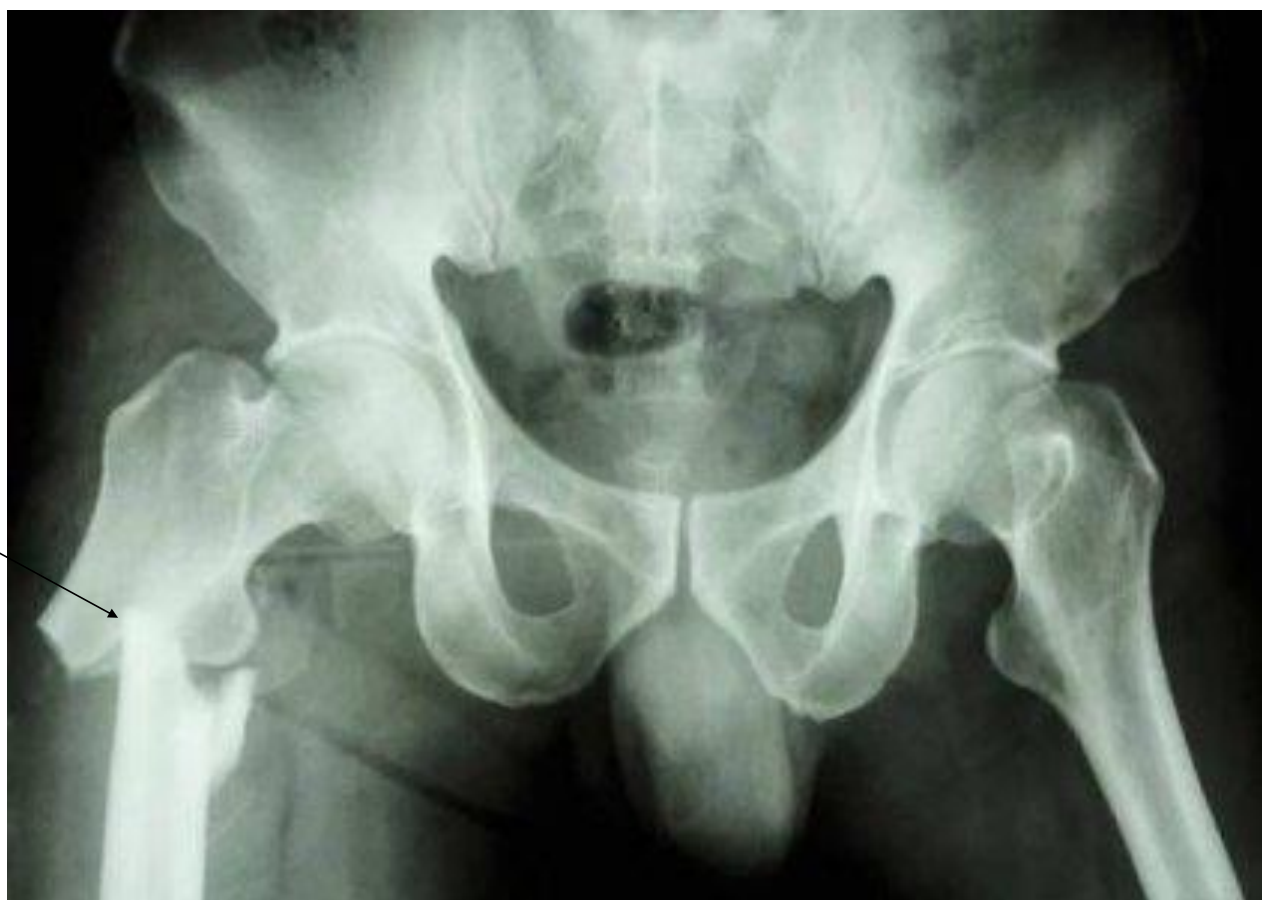

Spojení kostí pomocí kloubu (pohyblivé spojení)

- Obecné schéma kloubu :
- Fibrózní pouzdro kloubu
- Synoviální pouzdro kloubu

Dutina kloubní (synoviální tekutina)

Kloubní chrupavka hlavice a
jamky (hyalinní chrupavka)



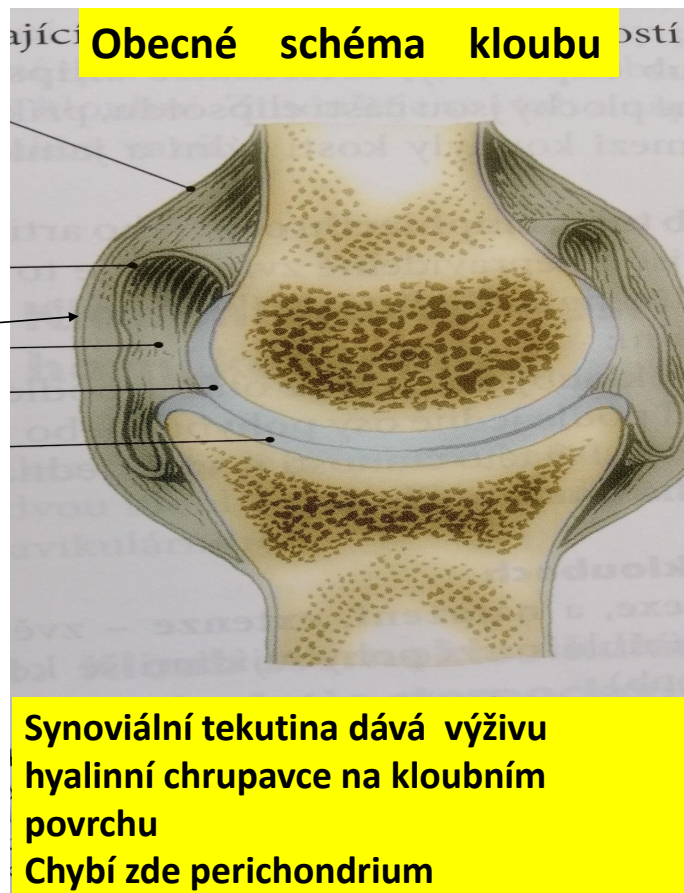

Typy kloubů

Podle tvaru kloubních ploch a možného pohybu

Kulovitý

Elipsovitý

Sedlový

Kladkový

Válcový

Plochý

